

ĐỊNH BỆNH – SOI GẮP - PHÒNG NGỪA

**DỊ VẬT THỰC QUẢN
&
DỊ VẬT THANH KHÍ PHẾ QUẢN**

PGS.TS.Nhan Trùng Sơn

I. DỊ VẬT THỰC QUẢN

II. DỊ VẬT THANH KHÍ PHẾ QUẢN

III. KẾT LUẬN

I. DỊ VẬT THỰC QUẢN

A. ĐỊNH BỆNH.

1. Loại D.V. thực quản thường gặp.

Loại xương

Đa dạng



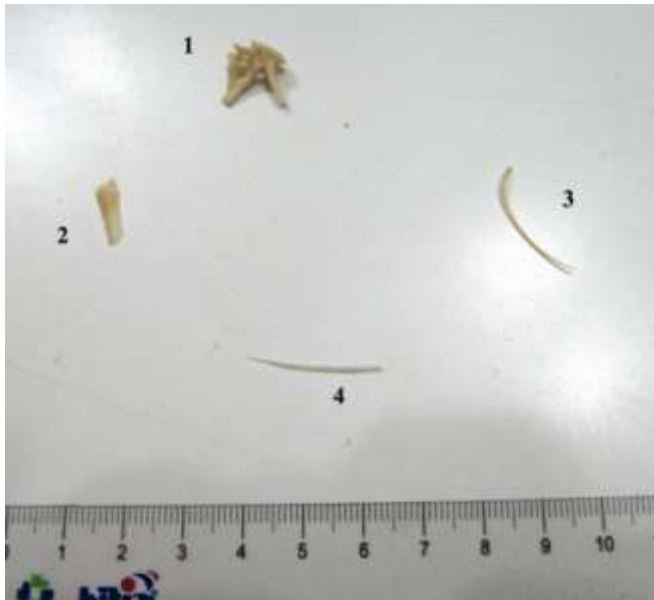

2. Tình huống D.V. xâm nhập.

- Ăn + nói.
- Không dè có xương.
- Ngủ + răng giả.

3. Triệu chứng.

- Vướng họng.
- Đau họng.
- Ngưng ăn.



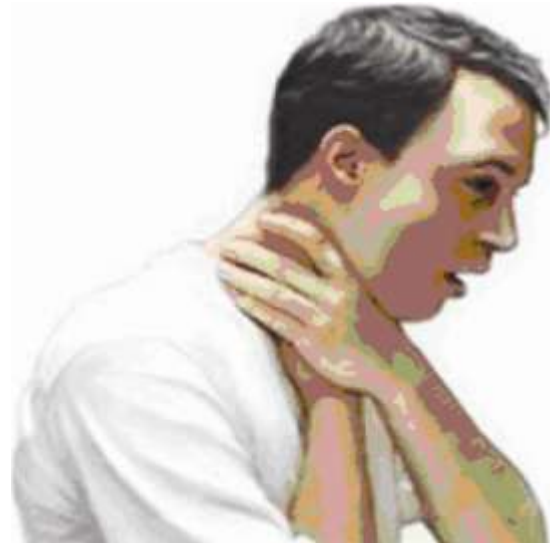

4. Tiền sử bệnh.

- Mập mờ.
- Rất rõ.

5. Cách đau.

- Nuốt vướng (xương nhỏ):
nguy hiểm.
- Đau dữ dội (xương quá to):
ít nguy hiểm

6. Khám.

➤ Dụng cụ khám Đèn đầu



Đè lưỡi



➤ Cách bế em bé



- * Há miệng đè lưỡi
- * Sờ nắn cổ

7. Hình ảnh.

🌸 Nội soi

Ống nội soi mềm



Xương cá trên miệng thực quản





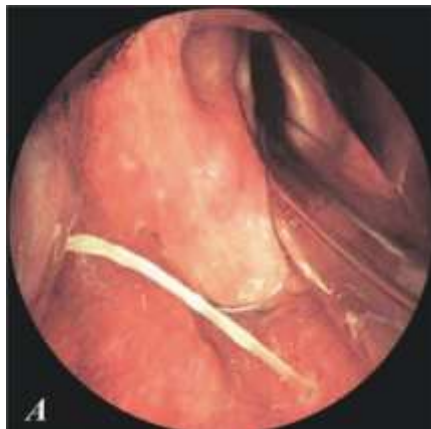

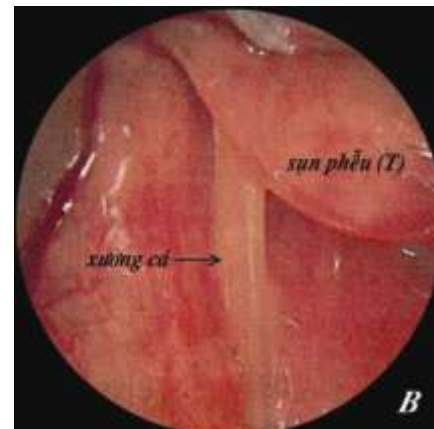

X quang.

Kim ghim



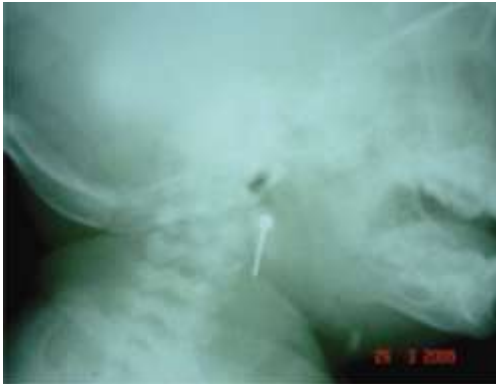

Lò xo (kẹp)



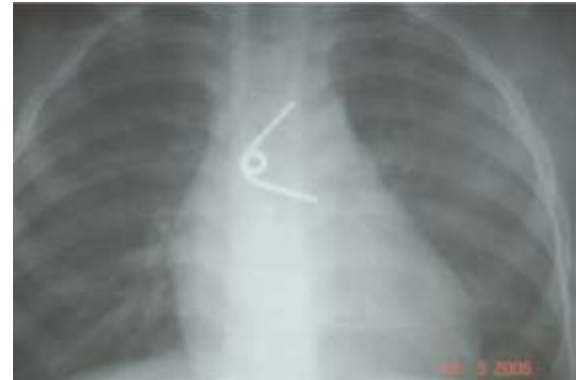

Xương trên miệng thực quản



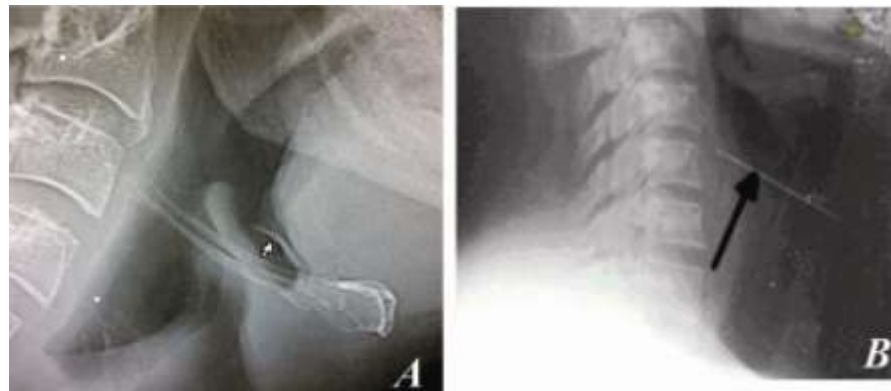

Đồng xu vào thực quản ngực trên



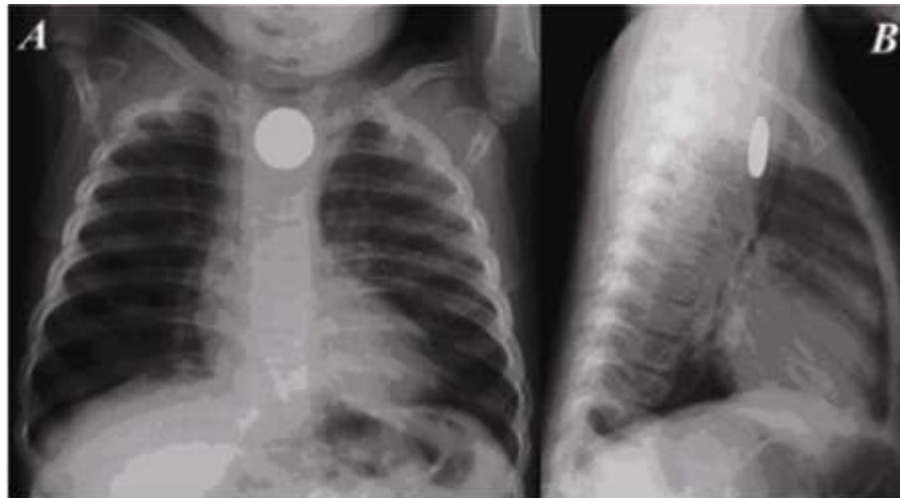

B. SOI GẮP D.V. THỰC QUẢN.

Dụng cụ soi gấp D.V. :

Ống nội soi, camera, kẹp gấp

