



NHẬN BIẾT VỊ TRÍ SANG THƯƠNG DA (CÁC TỔN THƯƠNG CƠ BẢN)

TS.BS Võ Thành Liêm

MỤC TIÊU VÀ CẤU TRÚC BÀI GIẢNG

○ Mục tiêu

- Mô tả cấu trúc da và các phần phụ
- Xác định vị trí bệnh lý của da

○ Cấu trúc bài giảng

- Ca lâm sàng ví dụ
- Nhắc lại cấu trúc sang da
- Đánh giá vị trí sang thương da



CẤU TRÚC DA VÀ PHẦN PHỤ



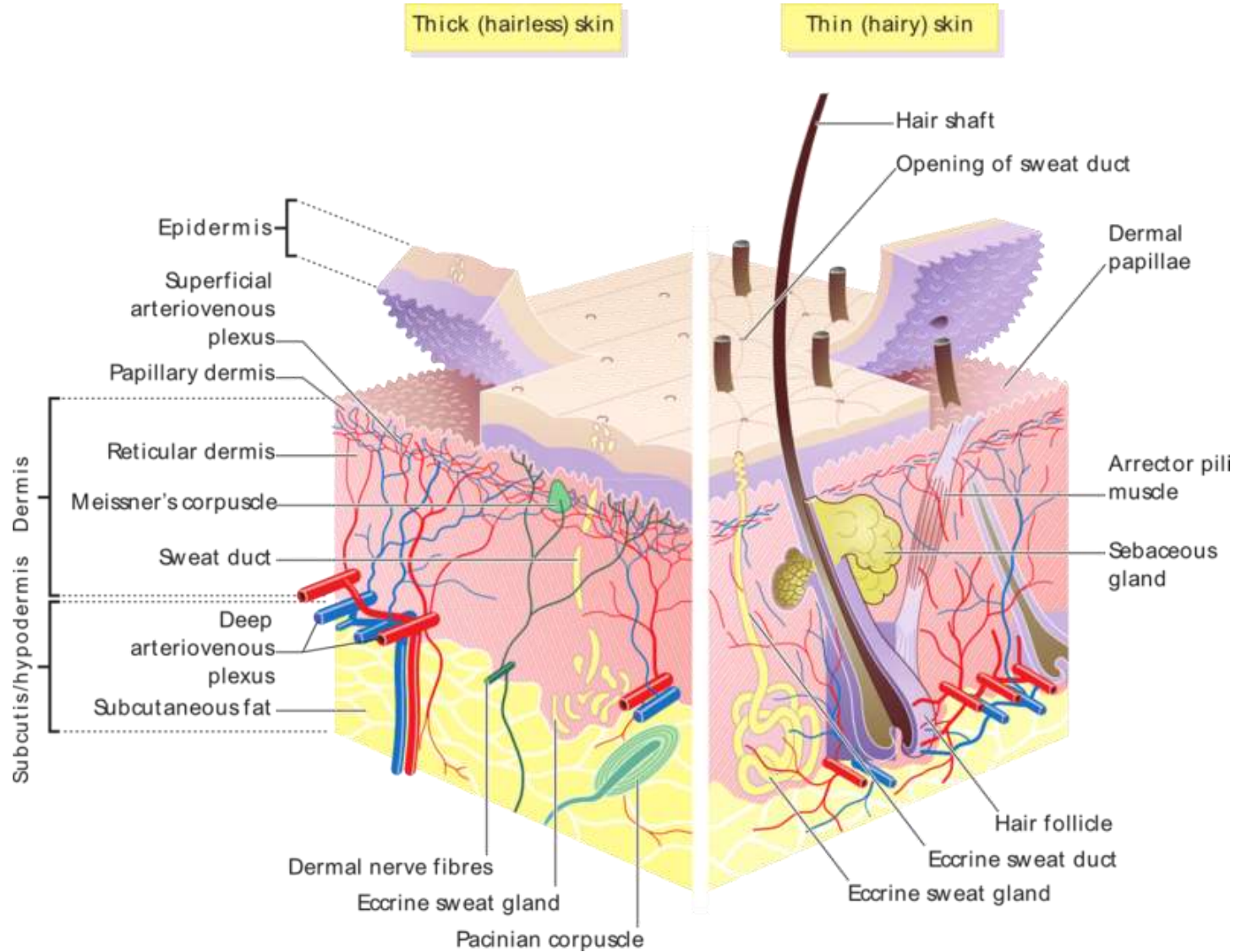

CẤU TRÚC DA VÀ PHẦN PHỤ



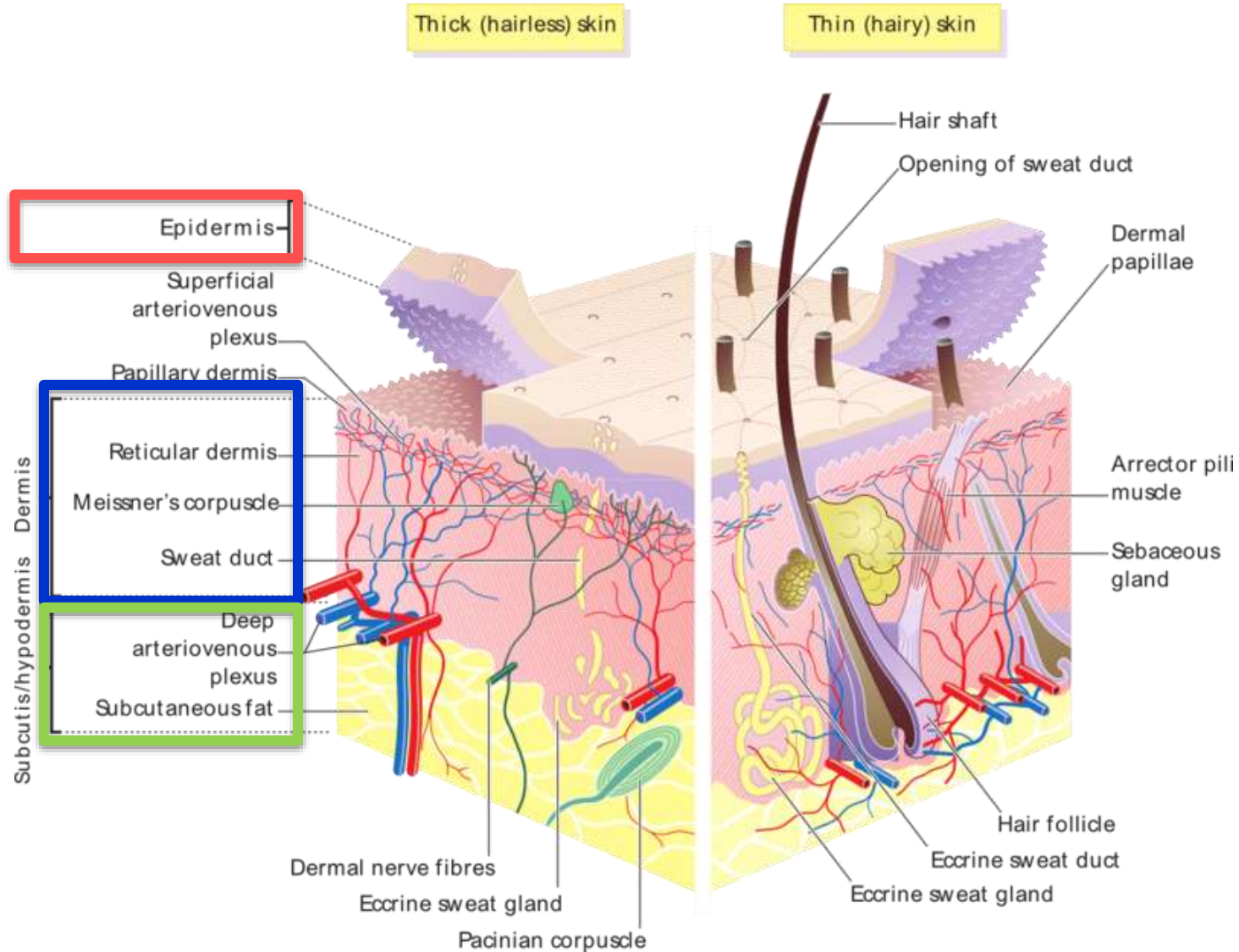

CẤU TRÚC DA VÀ PHẦN PHỤ

Vị trí tuyến bã?

- Thượng bì
- Giữa thượng bì-bì
- Bì
- giữa bì và hạ bì
- Hạ bì



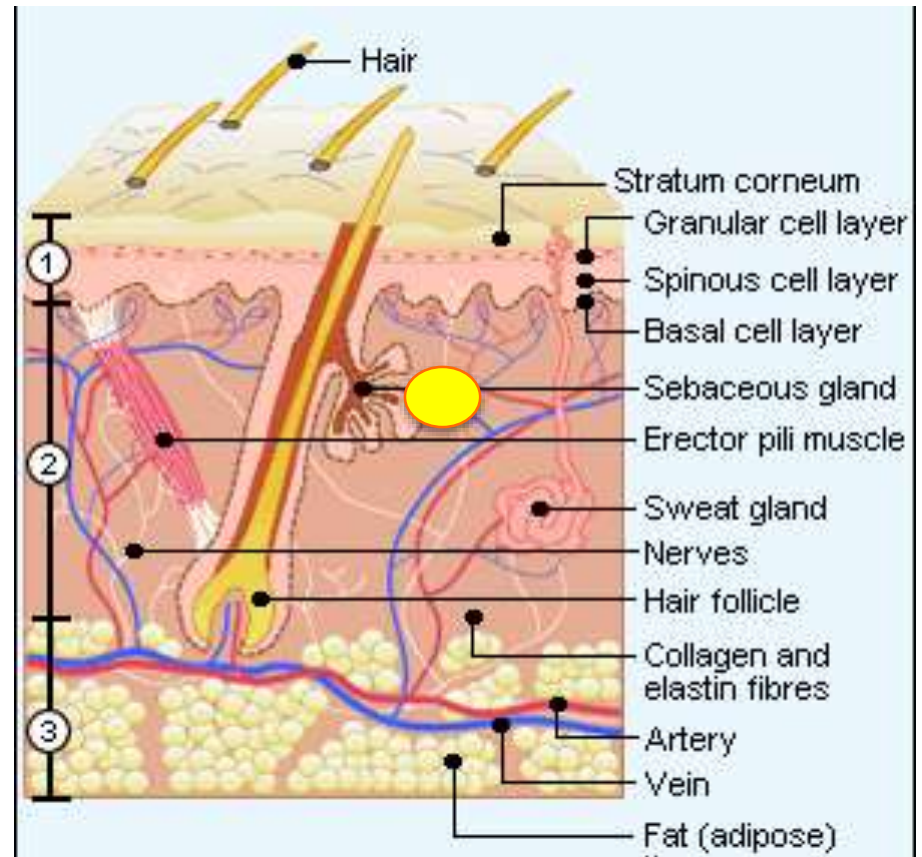

CẤU TRÚC DA VÀ PHẦN PHỤ

Vị trí mạch máu?

- Thượng bì
- Giữa thượng bì-bì
- Bì
- giữa bì và hạ bì
- Hạ bì



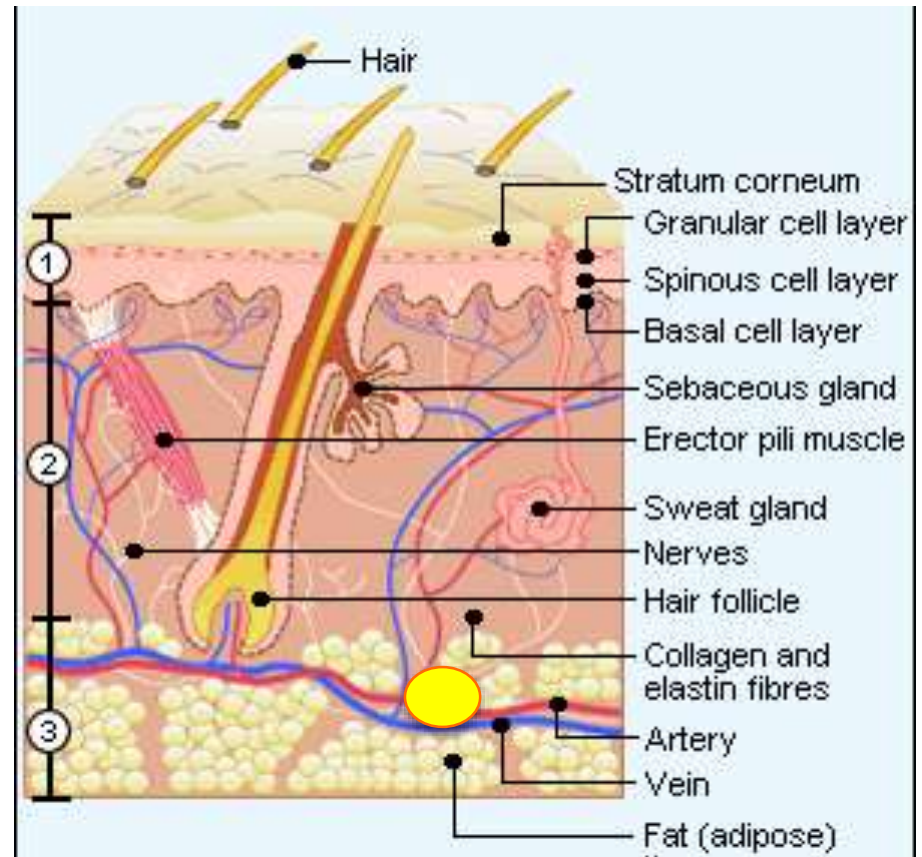

CẤU TRÚC DA VÀ PHẦN PHỤ

Vị trí mao mạch?

- Thượng bì
- Giữa thượng bì-bì
- Bì
- giữa bì và hạ bì
- Hạ bì



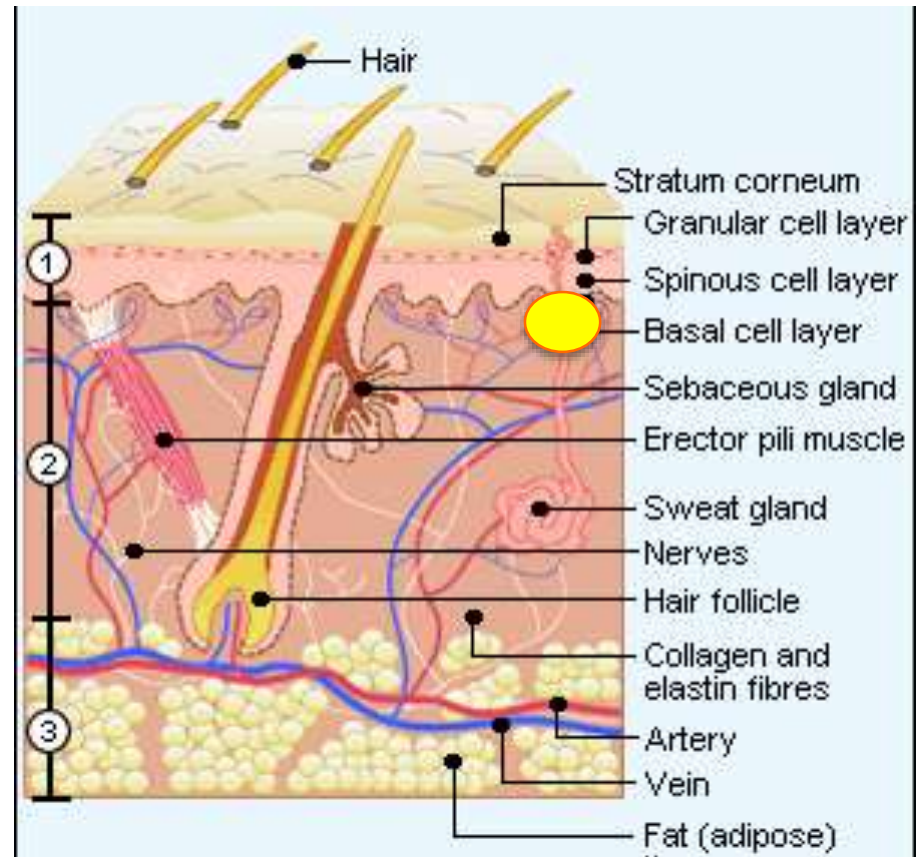

CẤU TRÚC DA VÀ PHẦN PHỤ

Vị trí hồng ban dát?

- Thượng bì
- Giữa thượng bì-bì
- Bì
- giữa bì và hạ bì
- Hạ bì



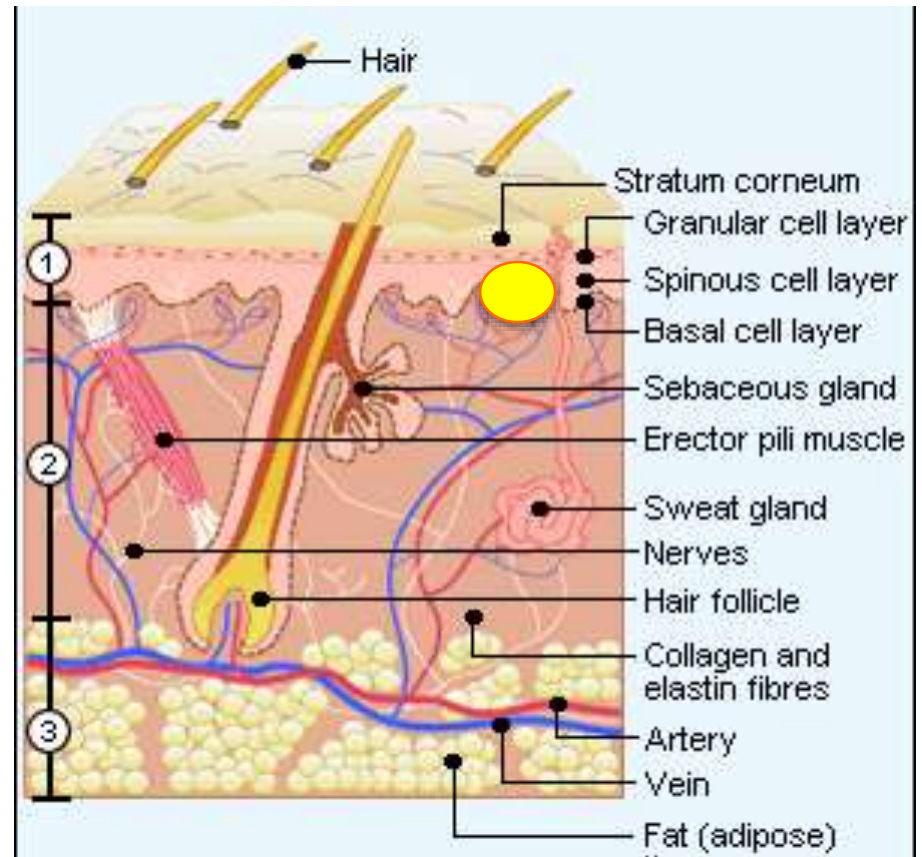

CẤU TRÚC DA VÀ PHẦN PHỤ

Vị trí mụn cóc?

- Thượng bì
- Giữa thượng bì-bì
- Bì
- giữa bì và hạ bì
- Hạ bì



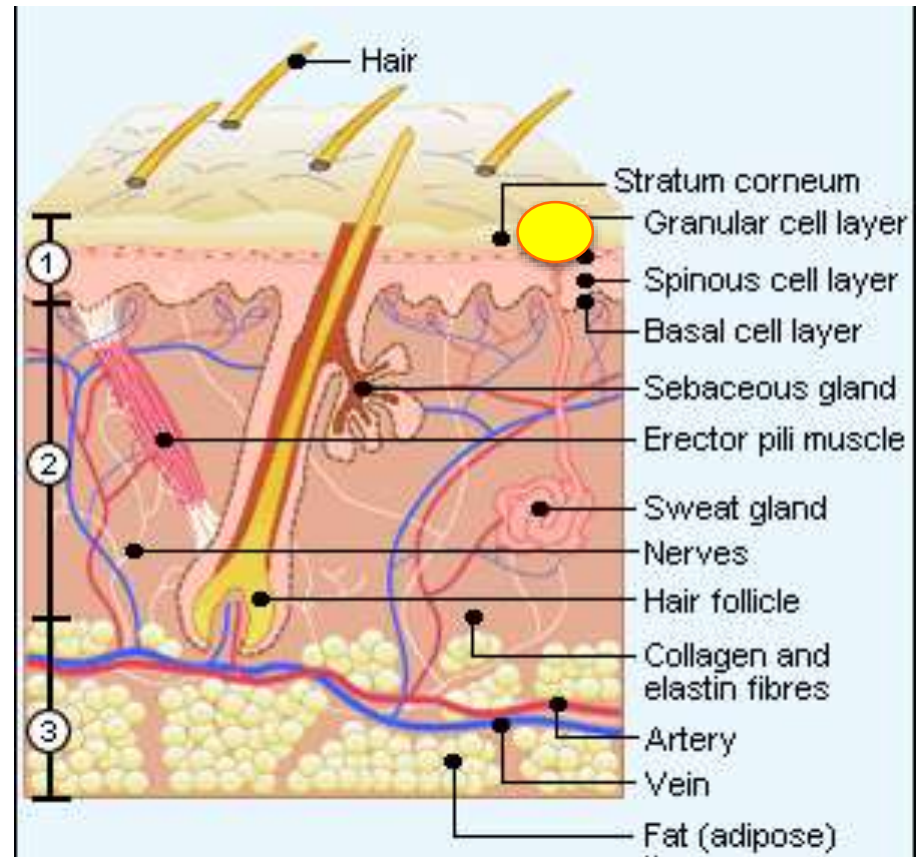

XÁC ĐỊNH VỊ TRÍ SANG THƯỜNG DA



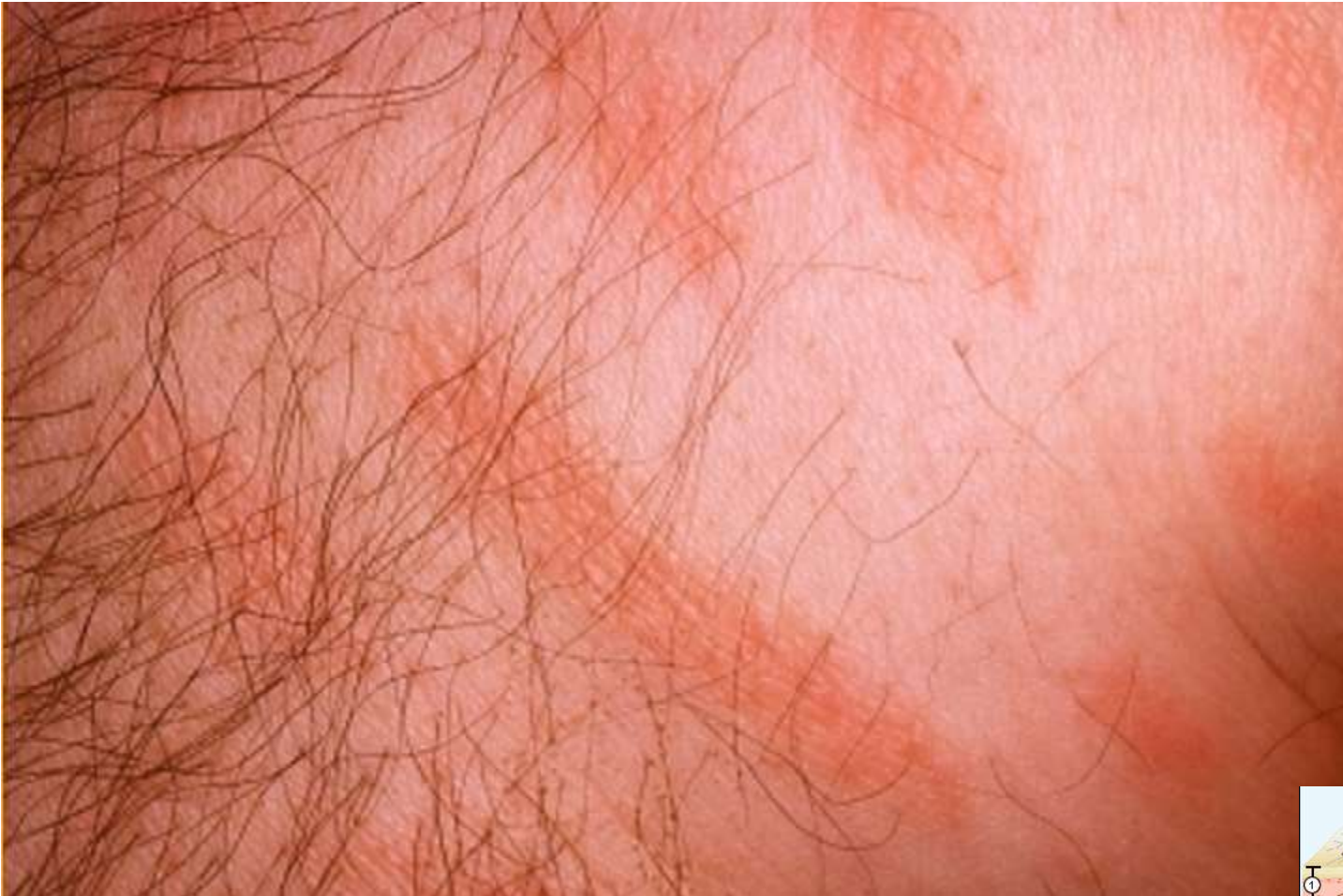

○ Hồng ban dát



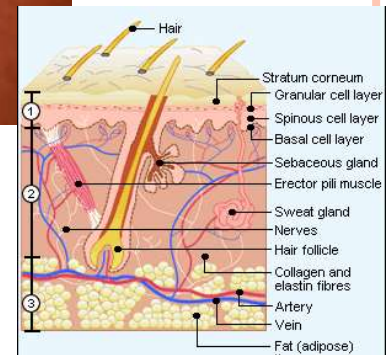

XÁC ĐỊNH VỊ TRÍ SANG THƯỜNG DA



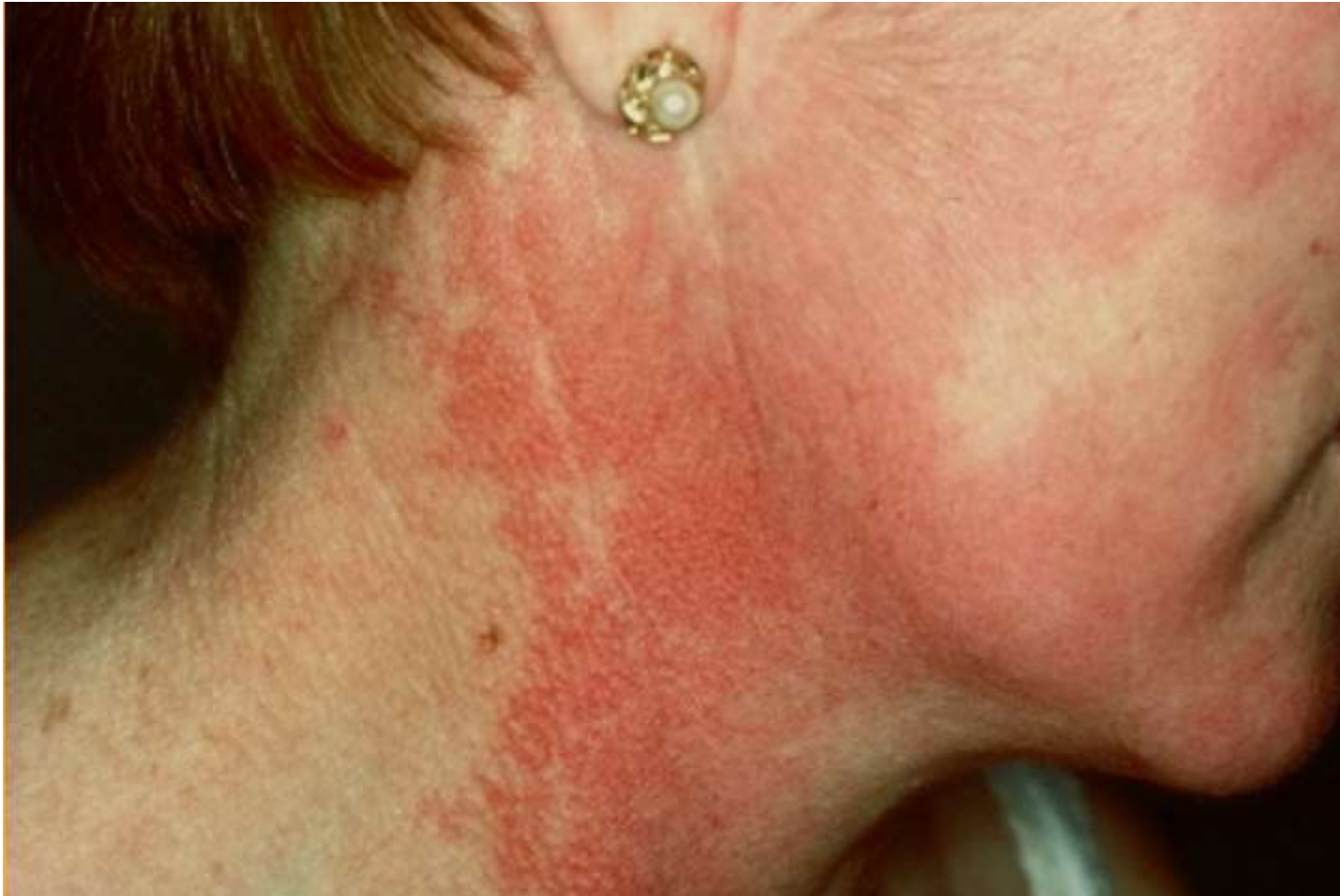

○ Hồng ban dát



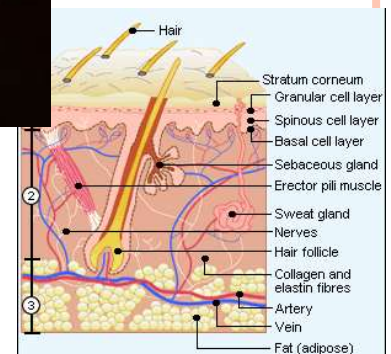

XÁC ĐỊNH VỊ TRÍ SANG THƯỜNG DA



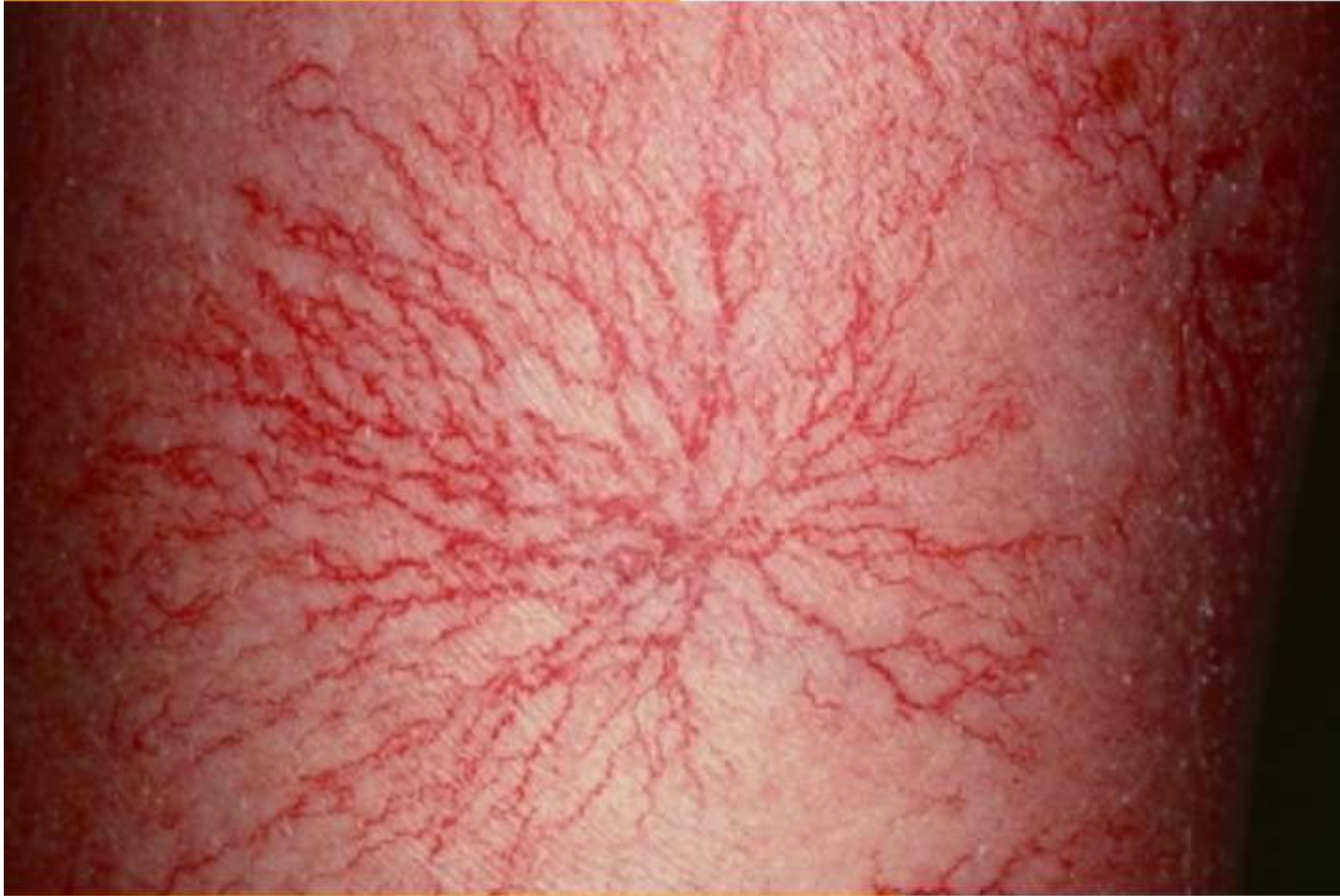

- Dẫn vi động mạch dưới da



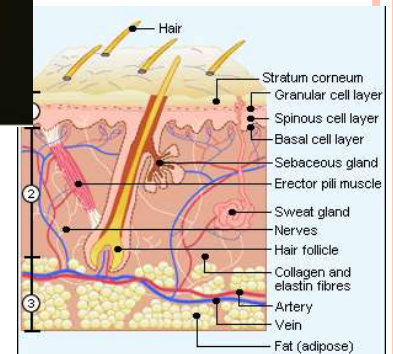

XÁC ĐỊNH VỊ TRÍ SANG THƯỜNG DA



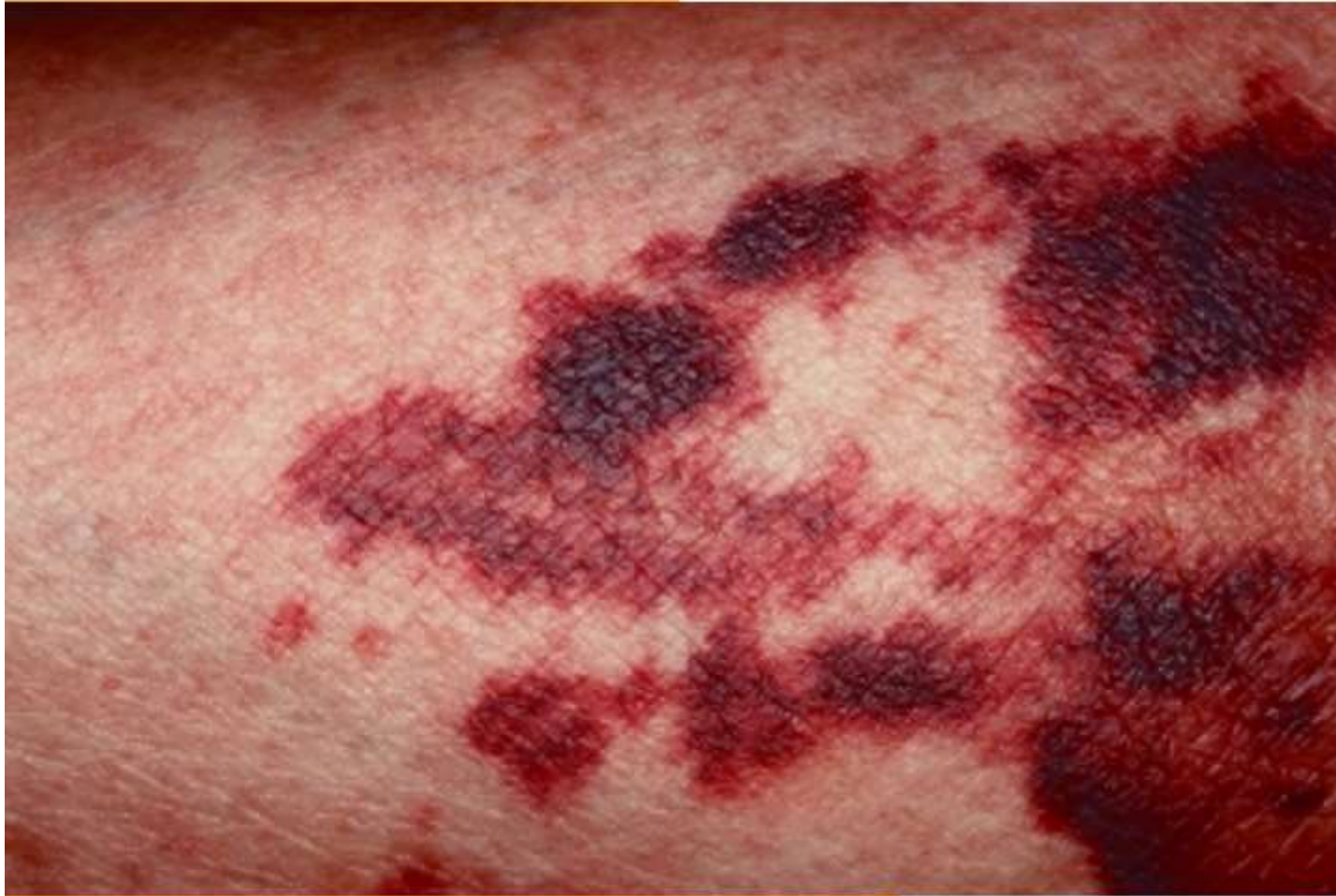

- Xuất huyết dưới da



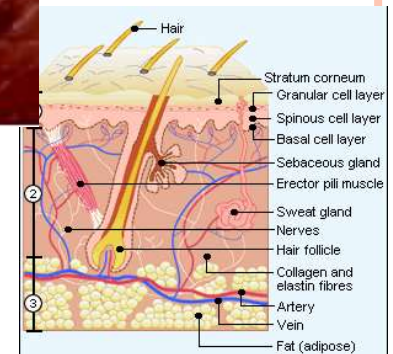

XÁC ĐỊNH VỊ TRÍ SANG THƯỜNG DA



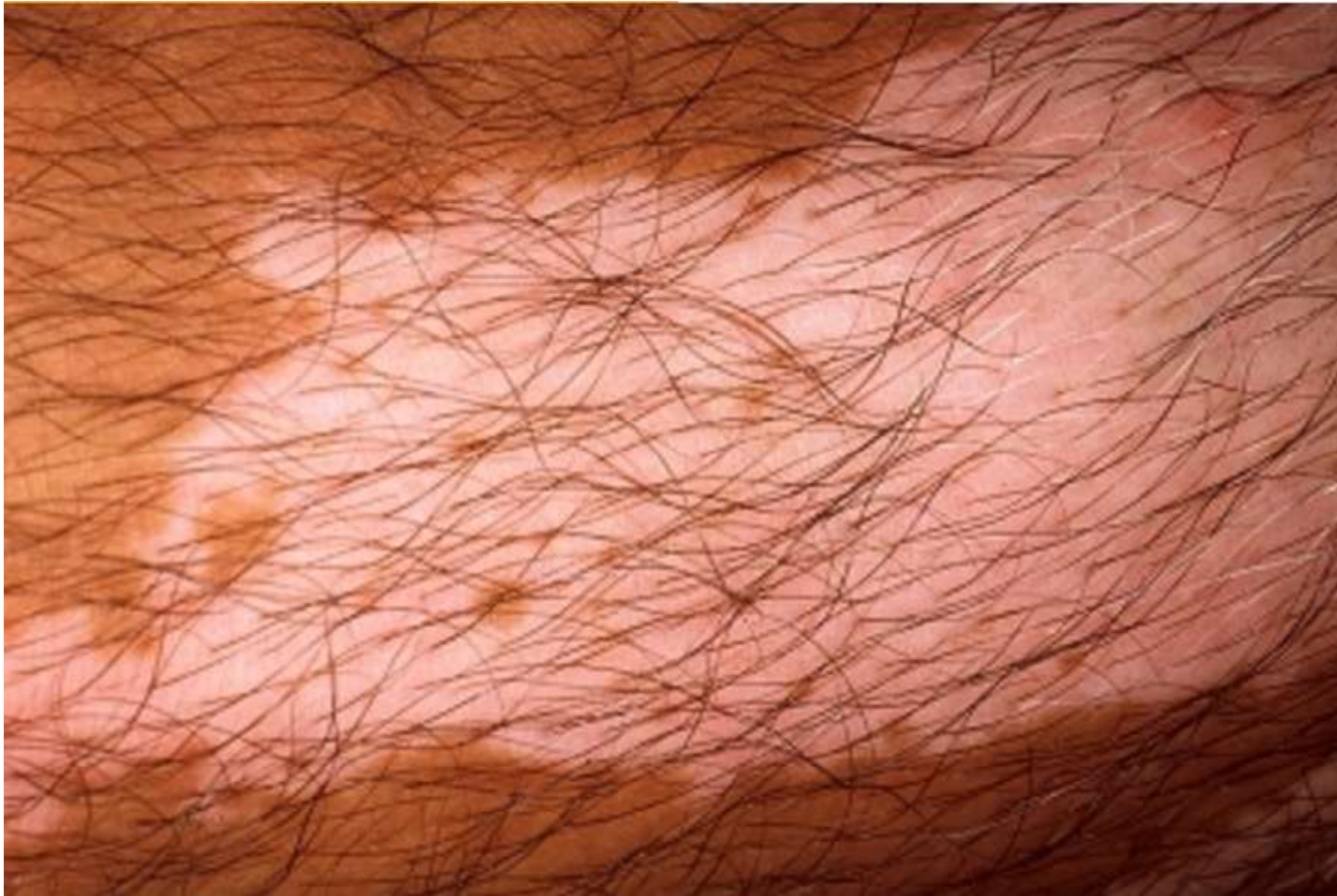

○ Mất sắt tổ da



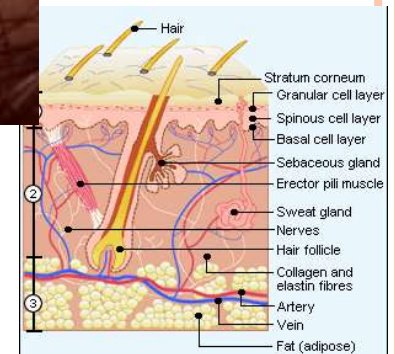

XÁC ĐỊNH VỊ TRÍ SANG THƯỜNG DA



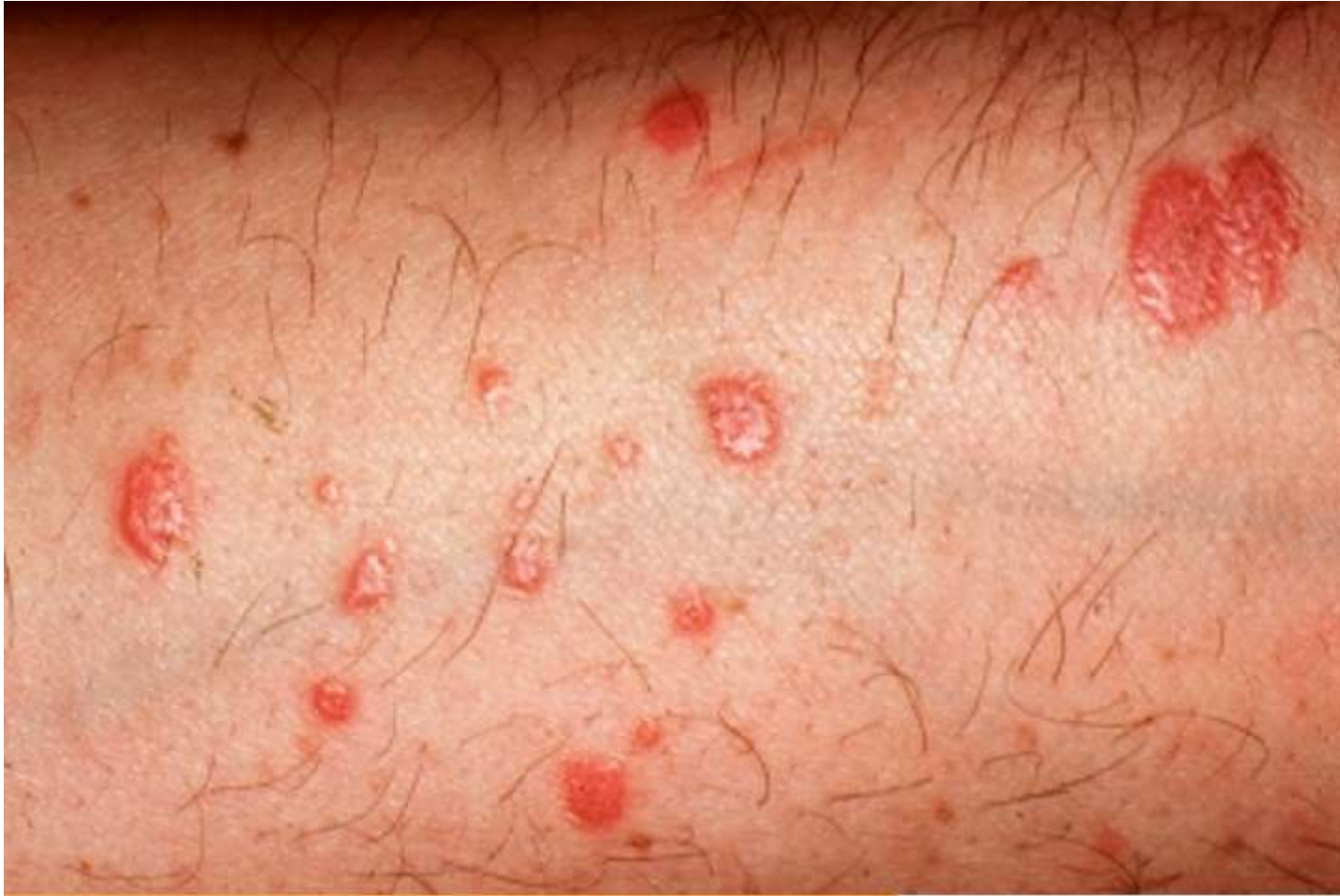

○ Lichen phẳng



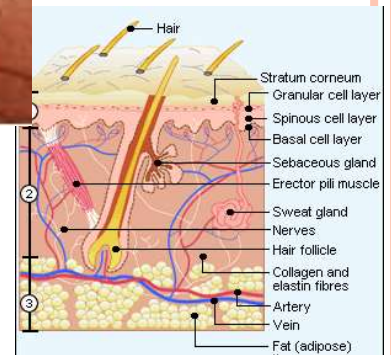

XÁC ĐỊNH VỊ TRÍ SANG THƯỜNG DA



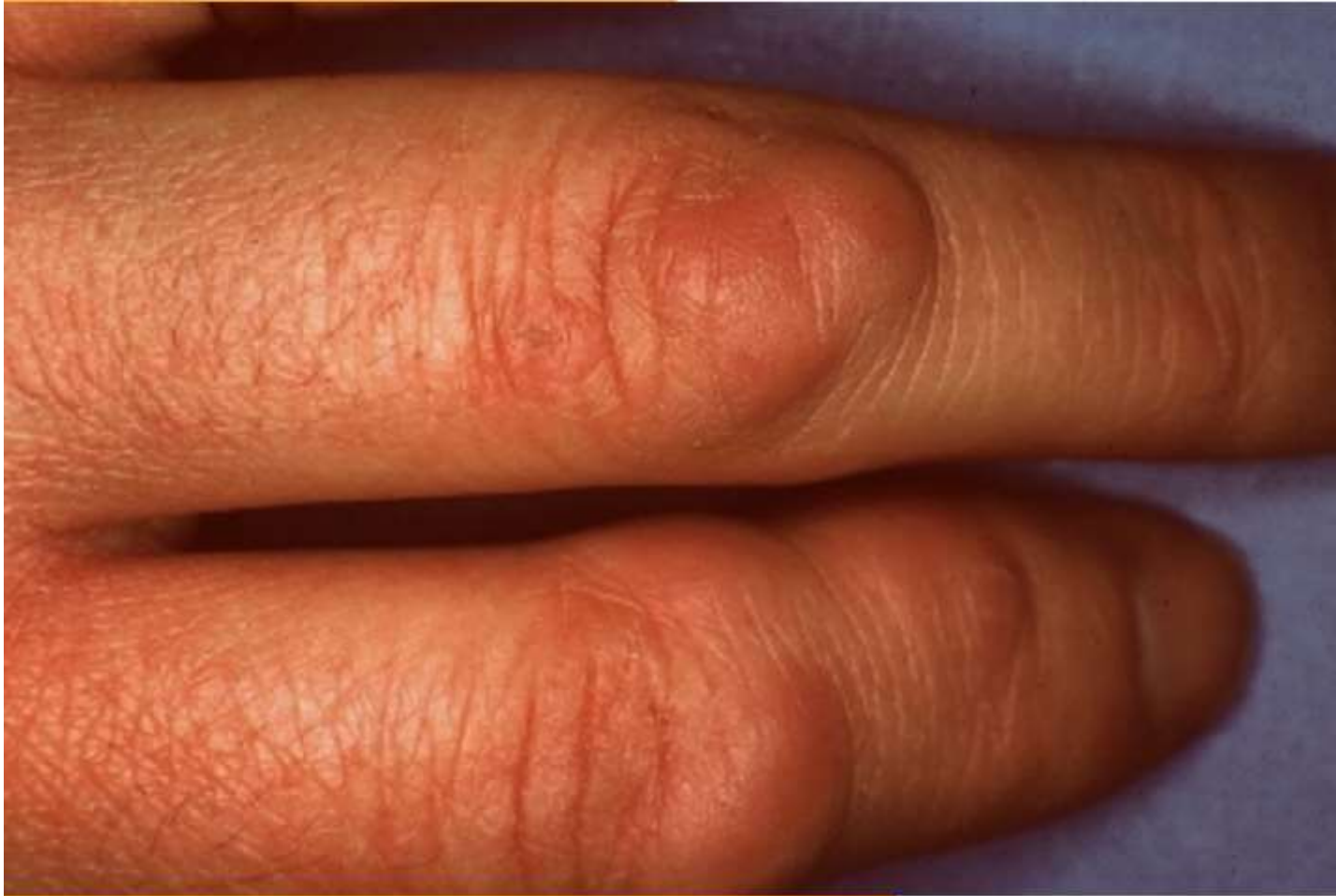

○ Cục dưới da



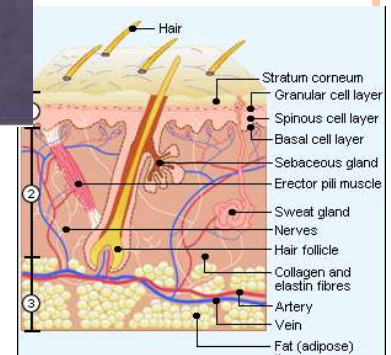

XÁC ĐỊNH VỊ TRÍ SANG THƯỜNG DA



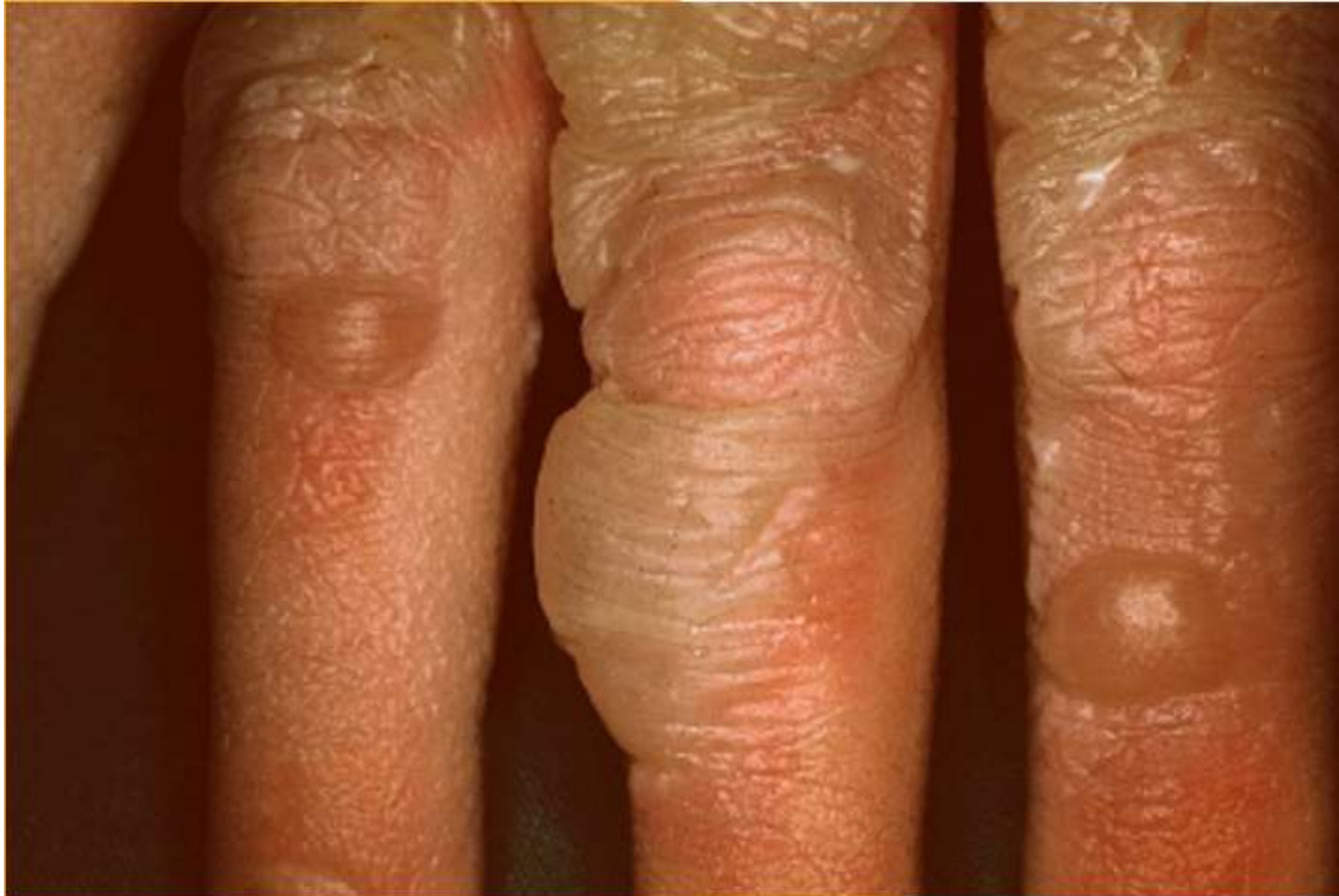

○ Bóng nước thượng bì



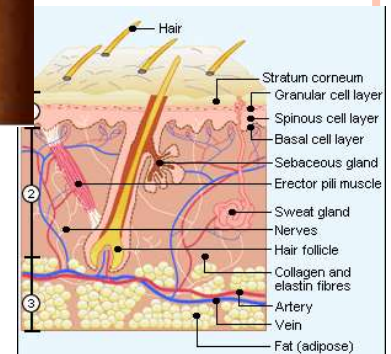

XÁC ĐỊNH VỊ TRÍ SANG THƯỜNG DA



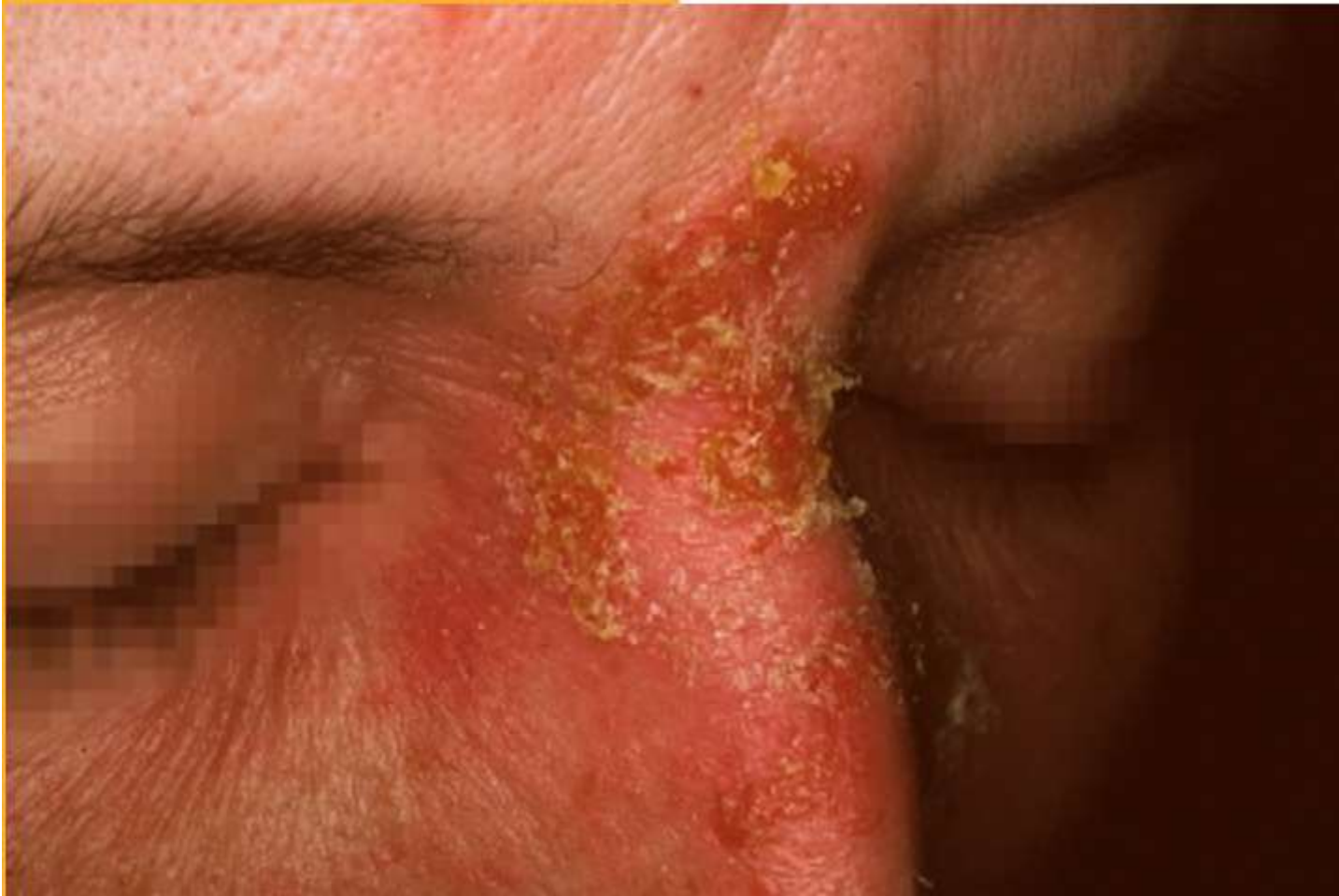

○ Viêm da tiết bã



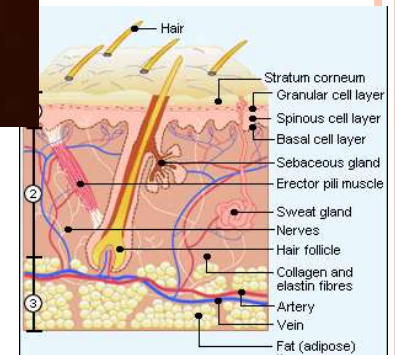

XÁC ĐỊNH VỊ TRÍ SANG THƯỜNG DA



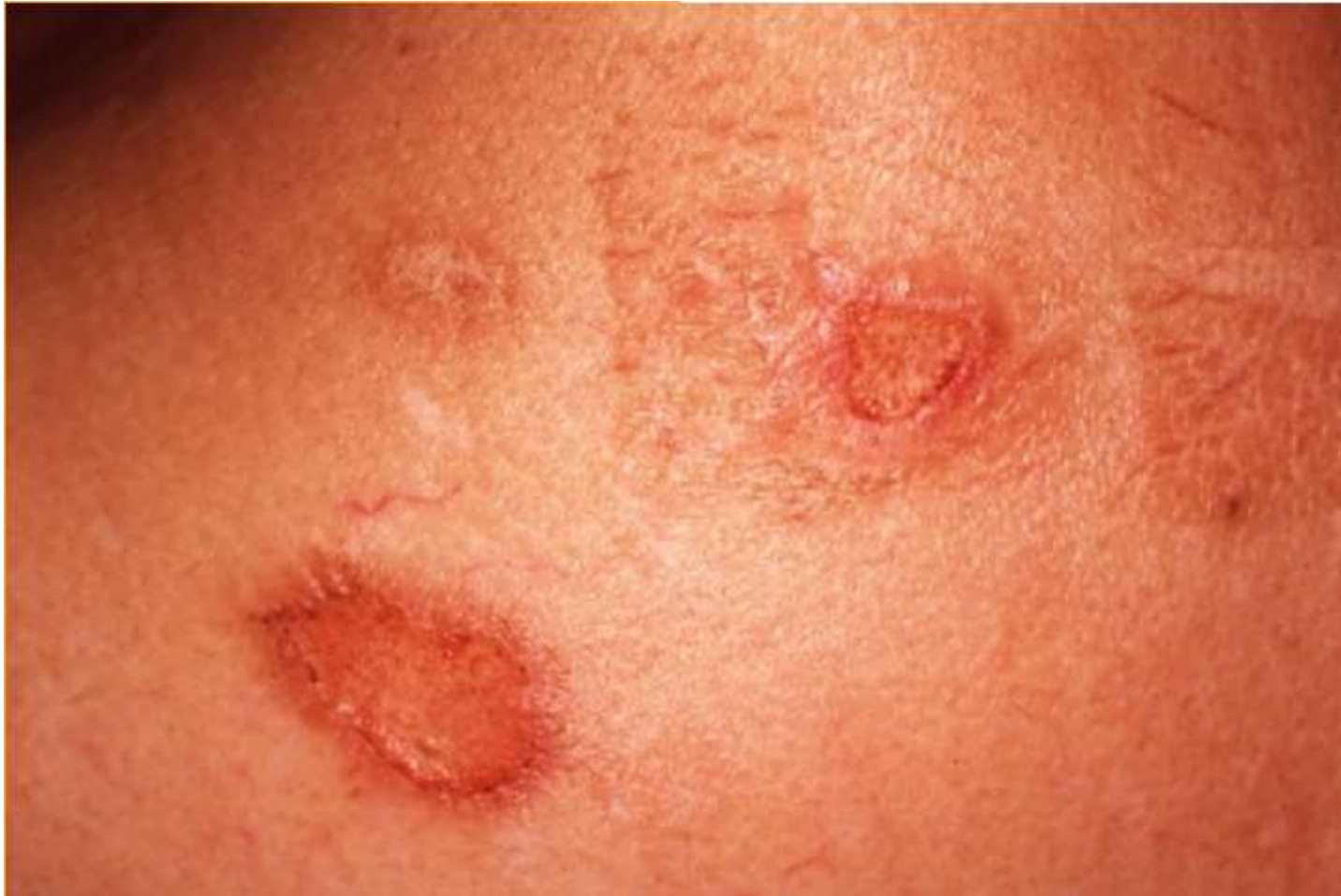

○ Loét nông da



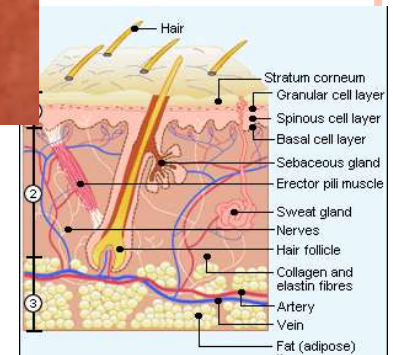

XÁC ĐỊNH VỊ TRÍ SANG THƯỜNG DA



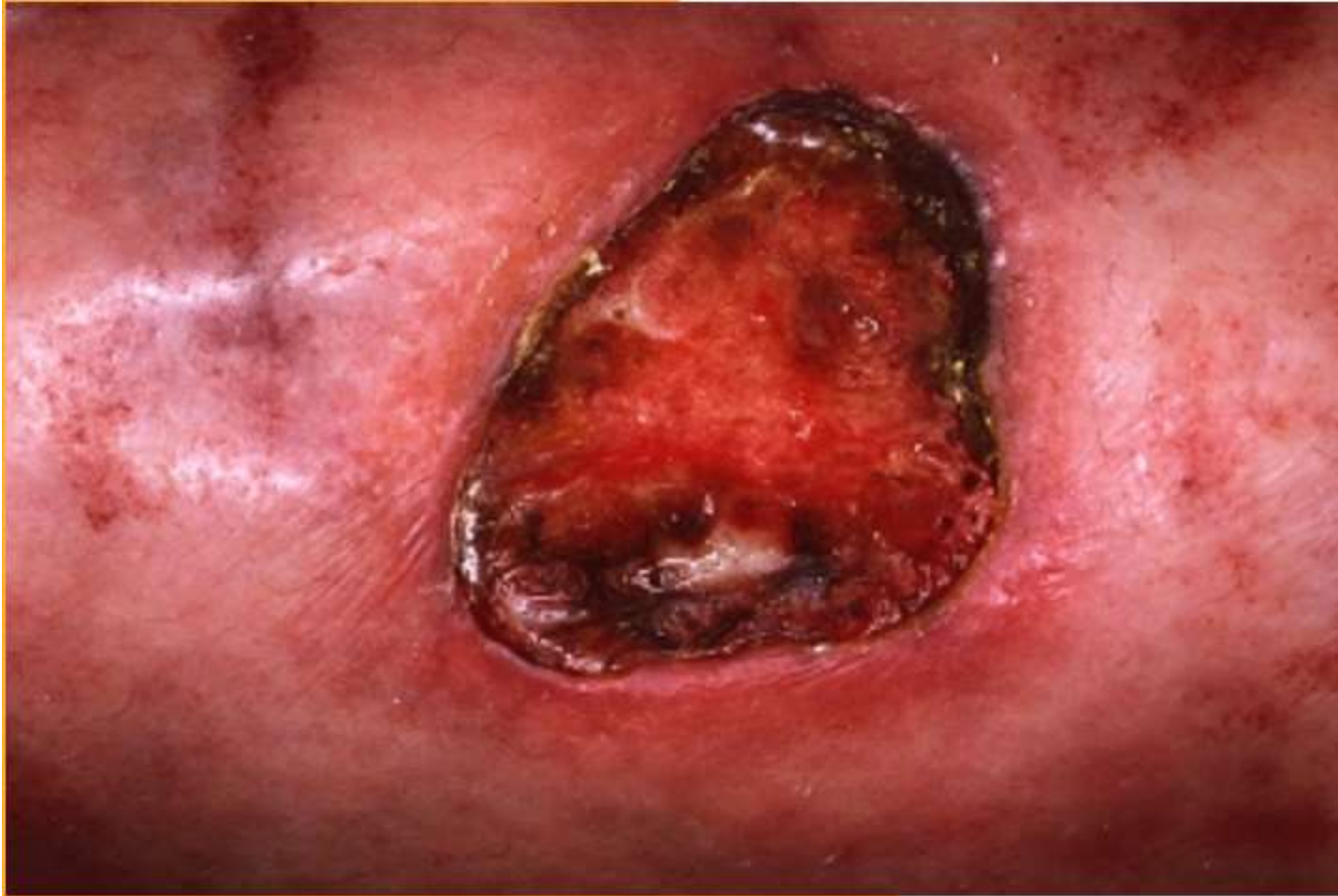

○ Loét sâu da



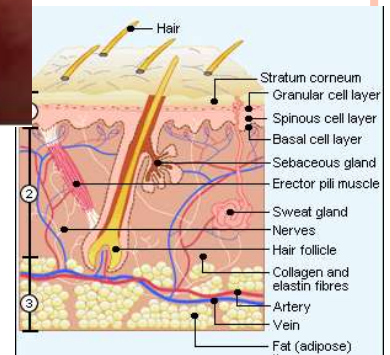

XÁC ĐỊNH VỊ TRÍ SANG THƯỜNG DA



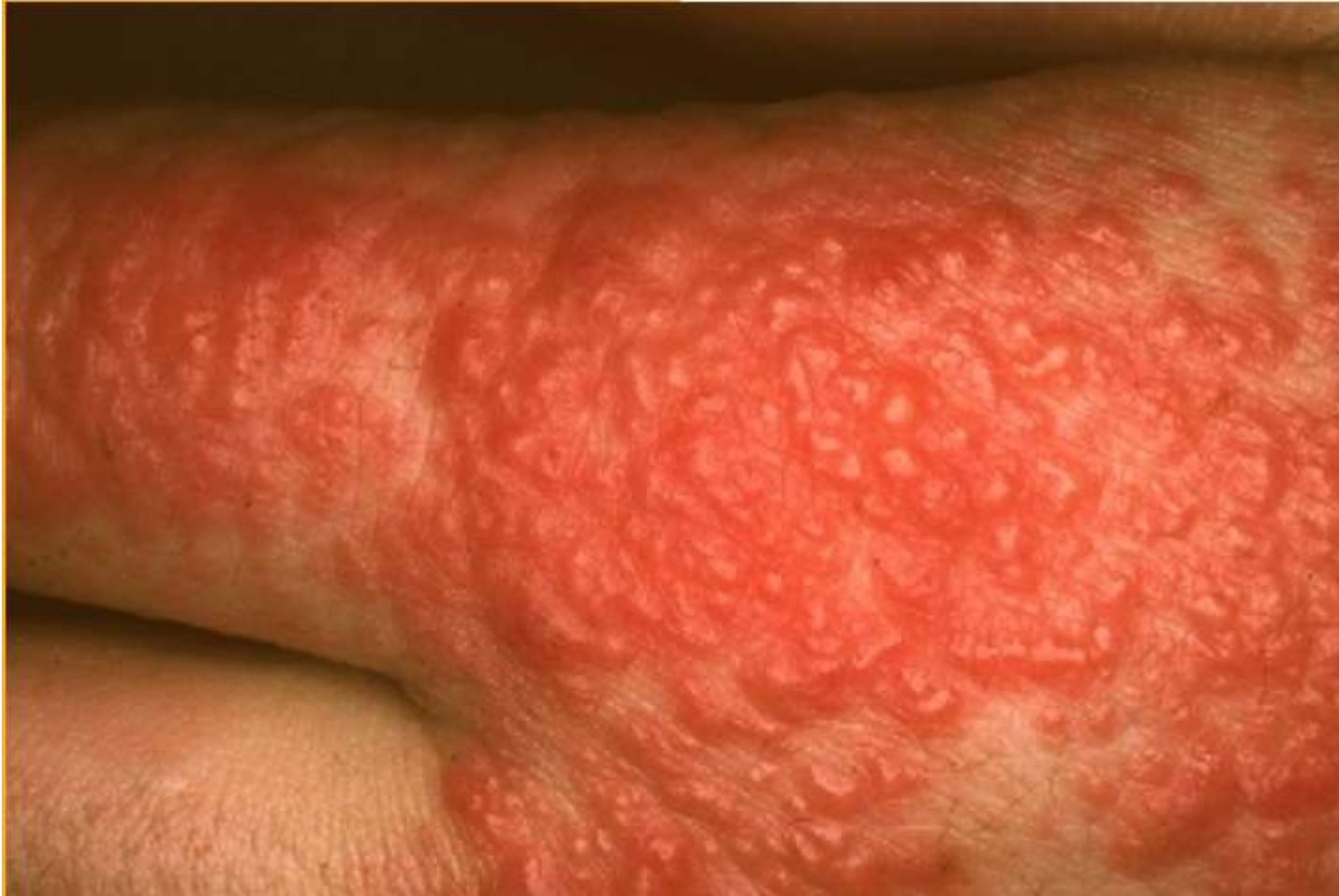

○ Dát + sần + mụn nước



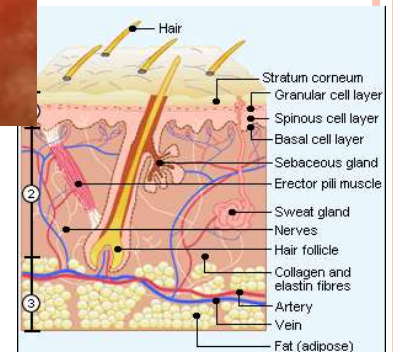

XÁC ĐỊNH VỊ TRÍ SANG THƯỜNG DA



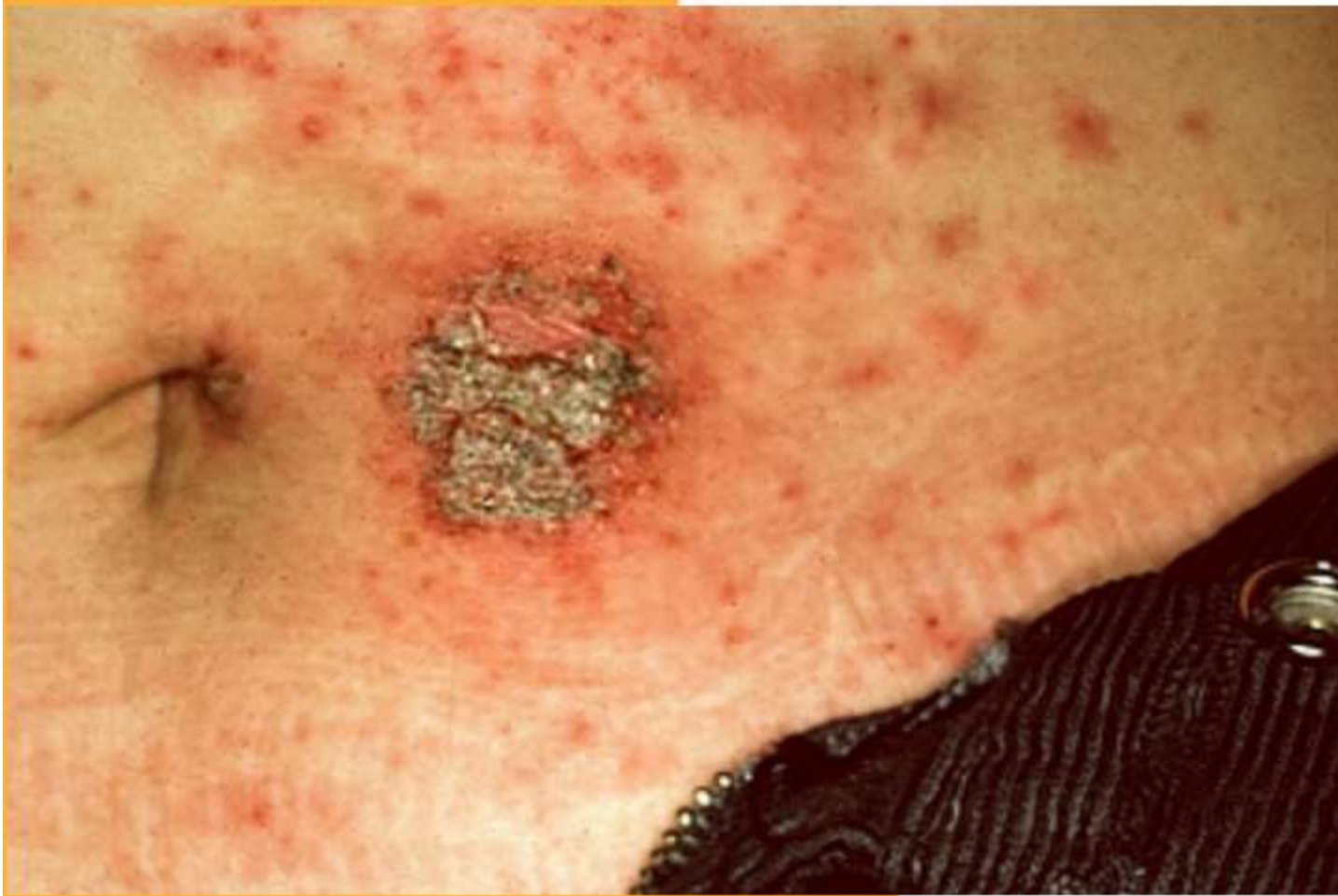

○ Dát + sần + mụn nước + mày khô



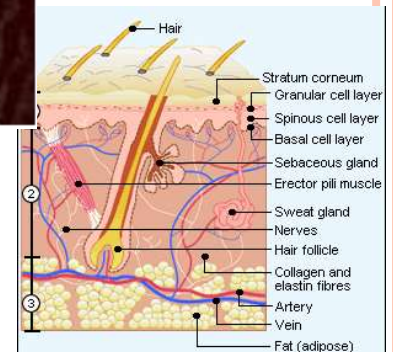

XÁC ĐỊNH VỊ TRÍ SANG THƯỜNG DA



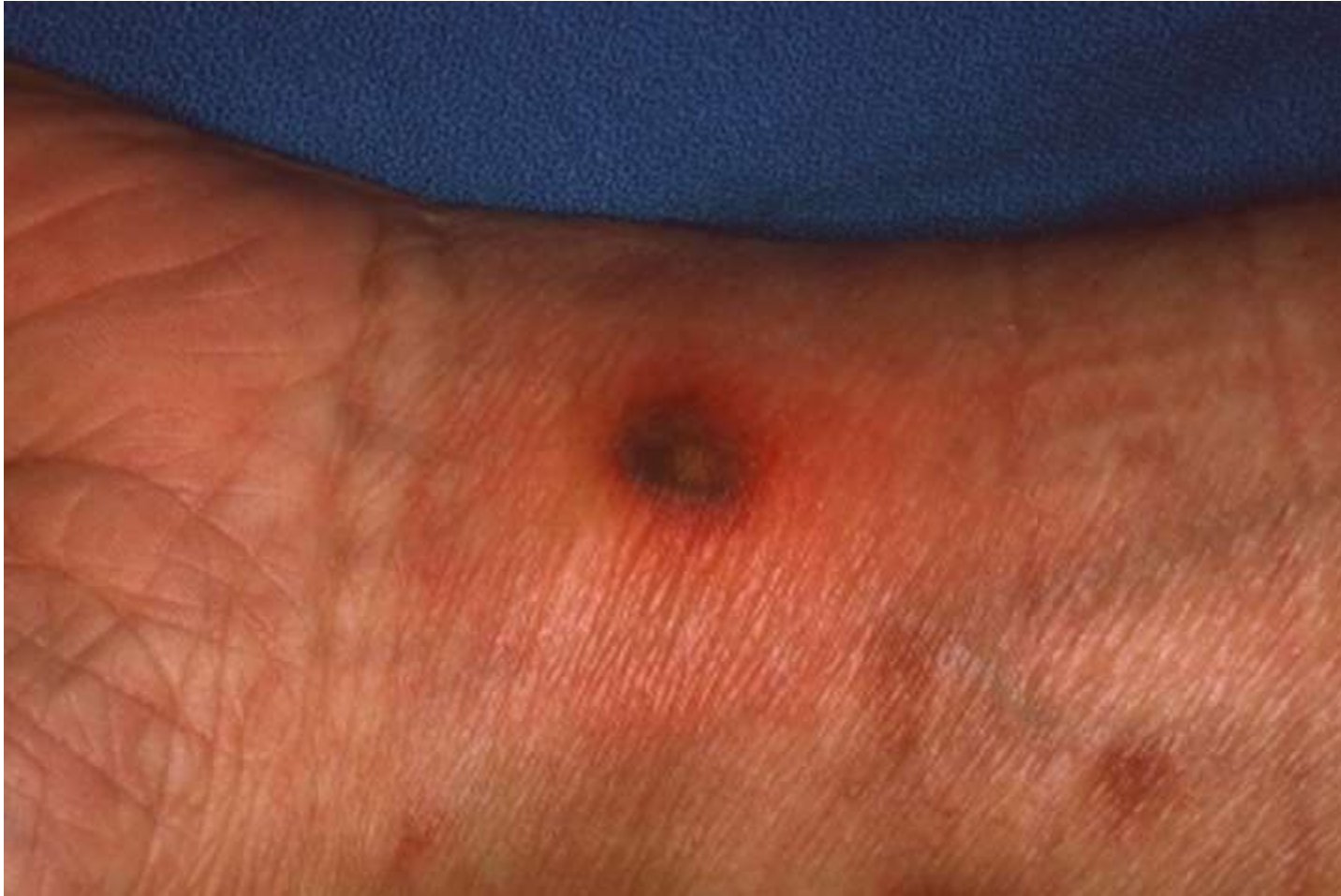

- Hồng ban viêm + mụn mủ sâu lớp bì-hạ bì



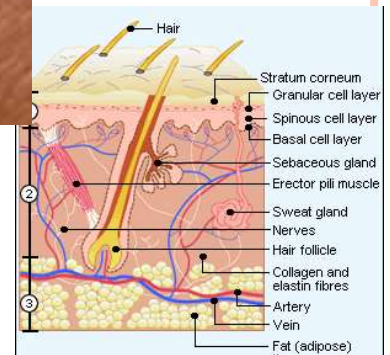

XÁC ĐỊNH VỊ TRÍ SANG THƯỜNG DA



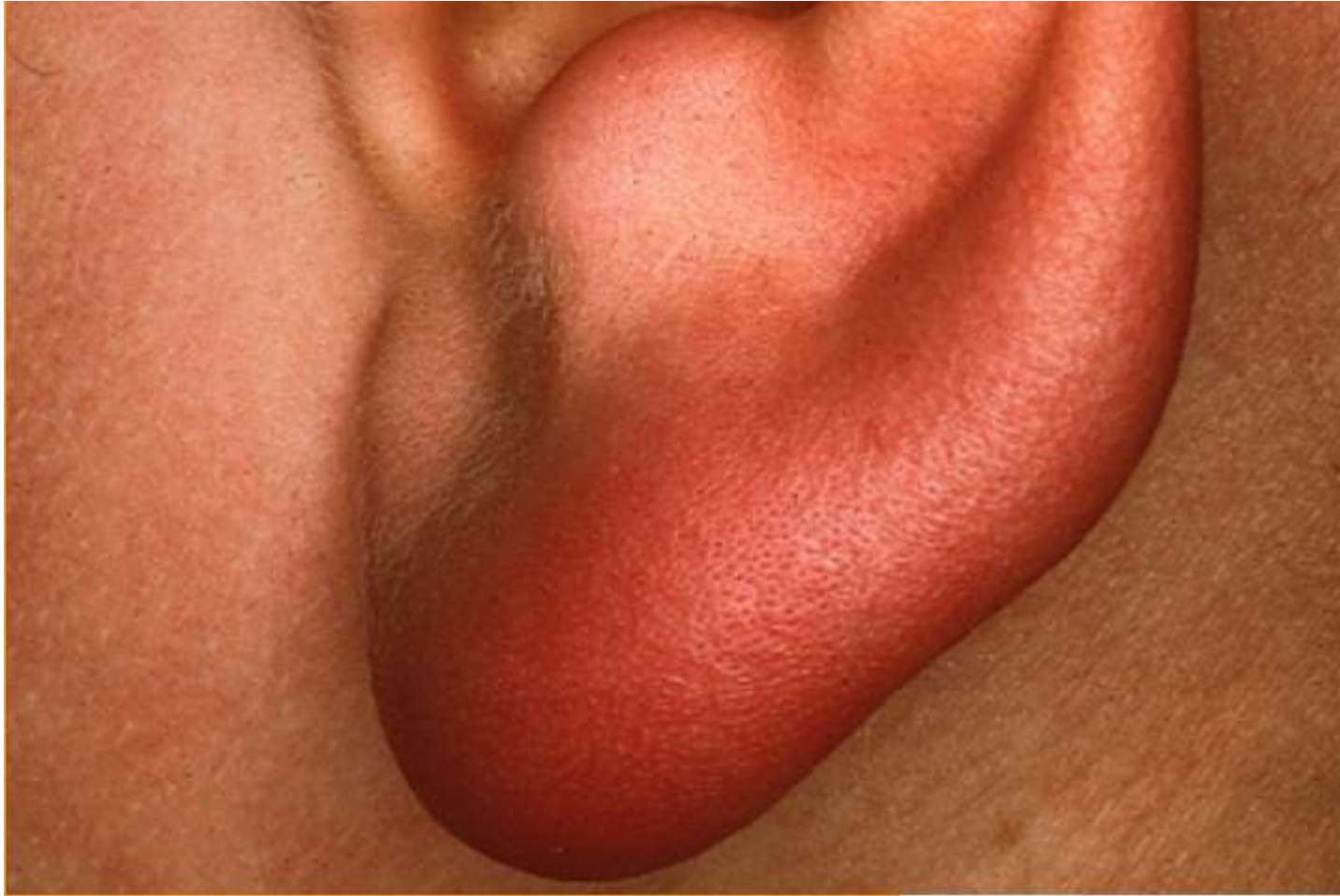

- Hồng ban viêm + phù viêm mô bì-hạ bì



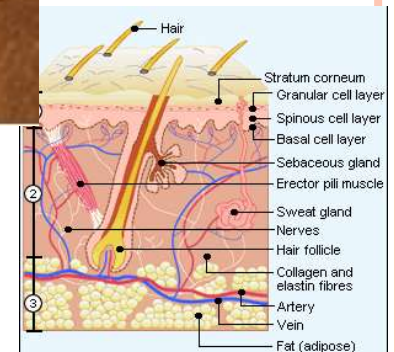

XÁC ĐỊNH VỊ TRÍ SANG THƯỜNG DA



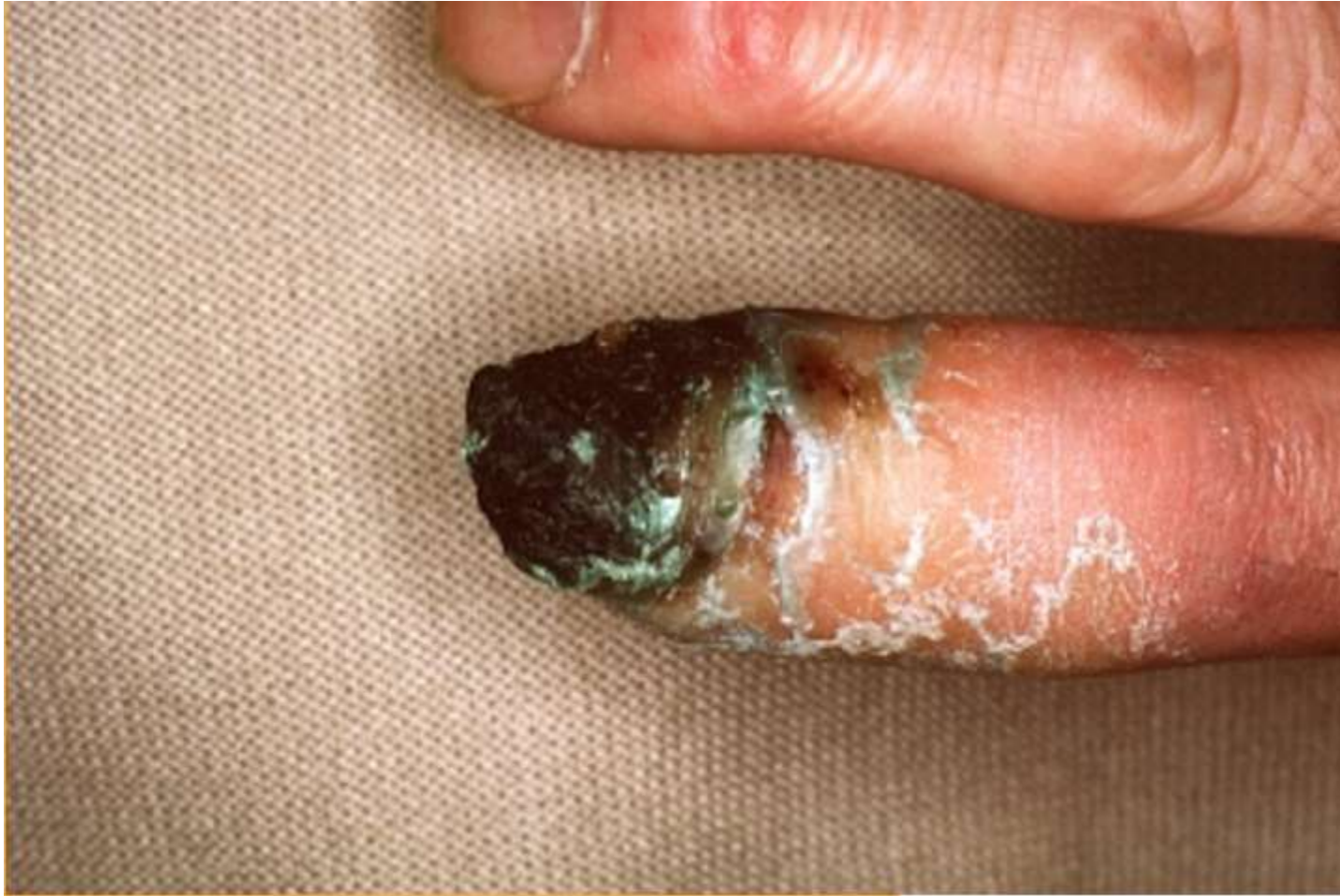

- Hoại tử đầu ngón tay



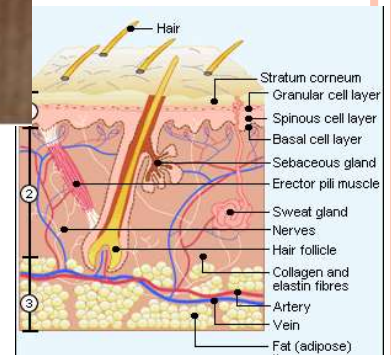

XÁC ĐỊNH VỊ TRÍ SANG THƯỜNG DA



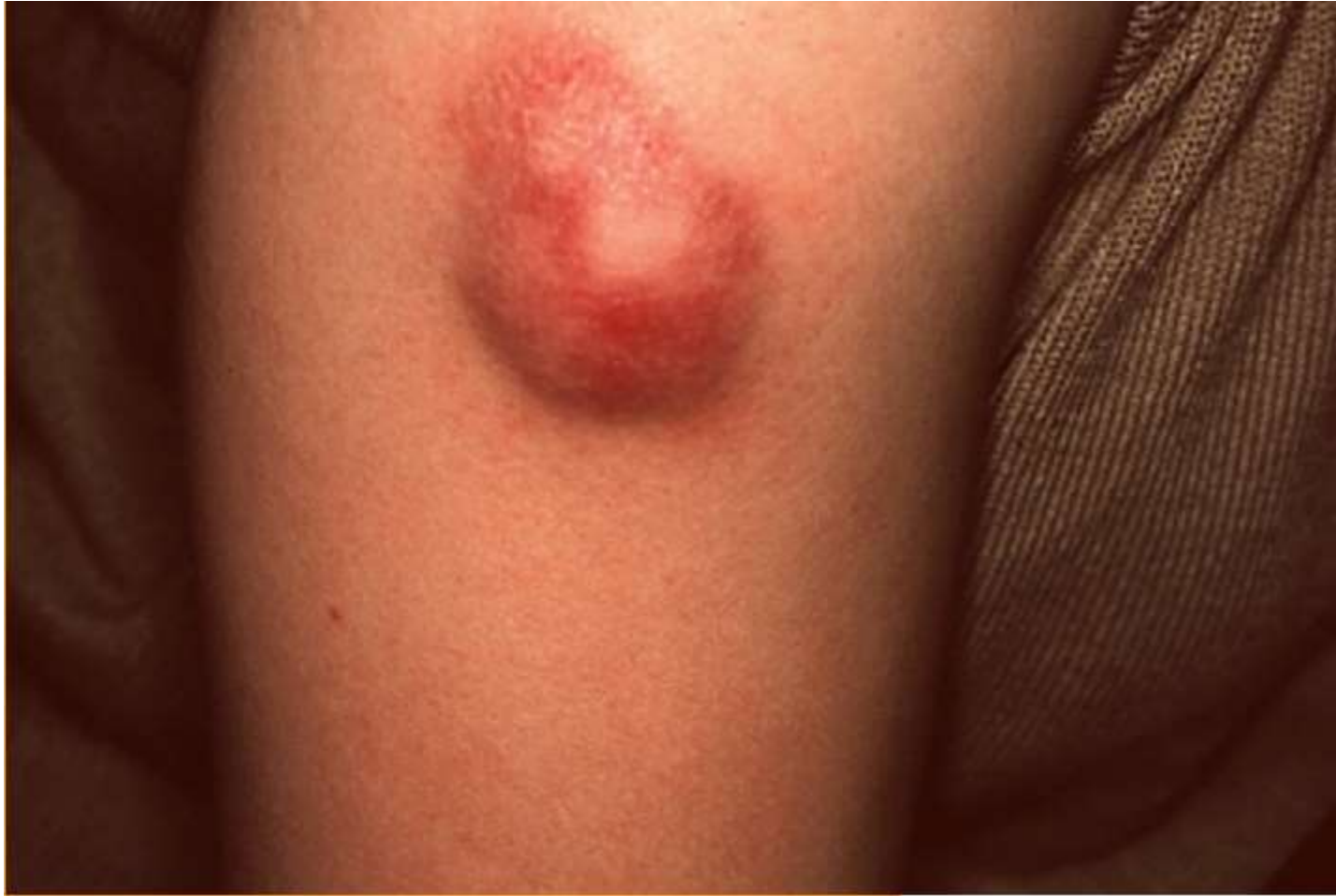

○ Áp xe sâu



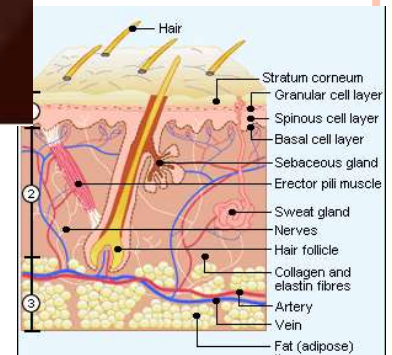

XÁC ĐỊNH VỊ TRÍ SANG THƯỜNG DA



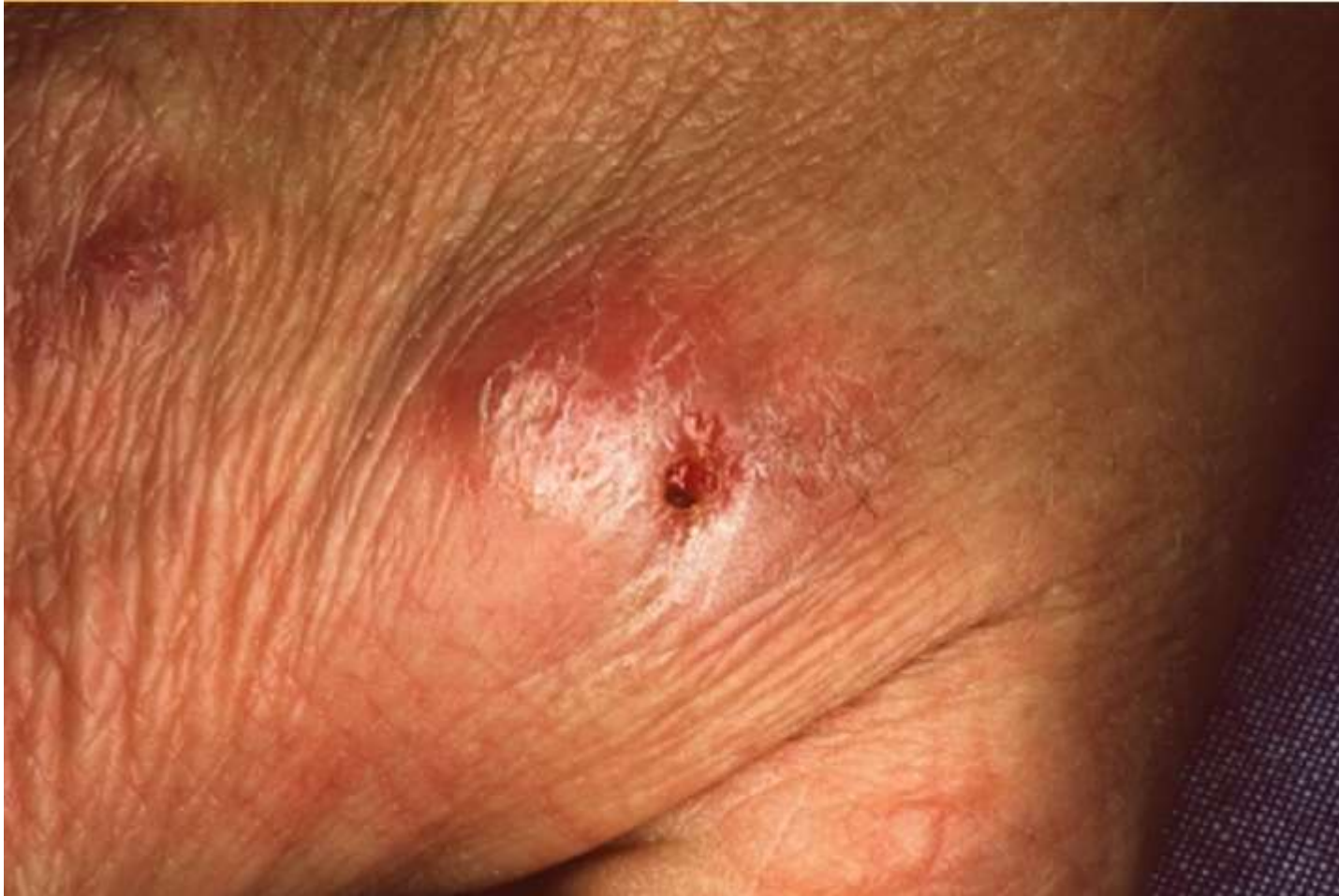

- Cục sâu dưới da có đường dò



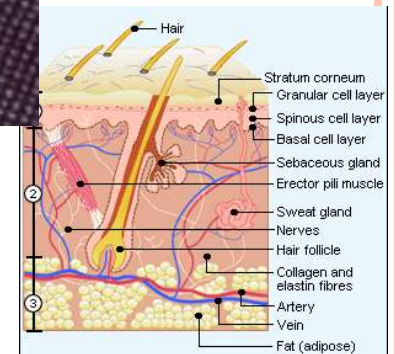

XÁC ĐỊNH VỊ TRÍ SANG THƯỜNG DA



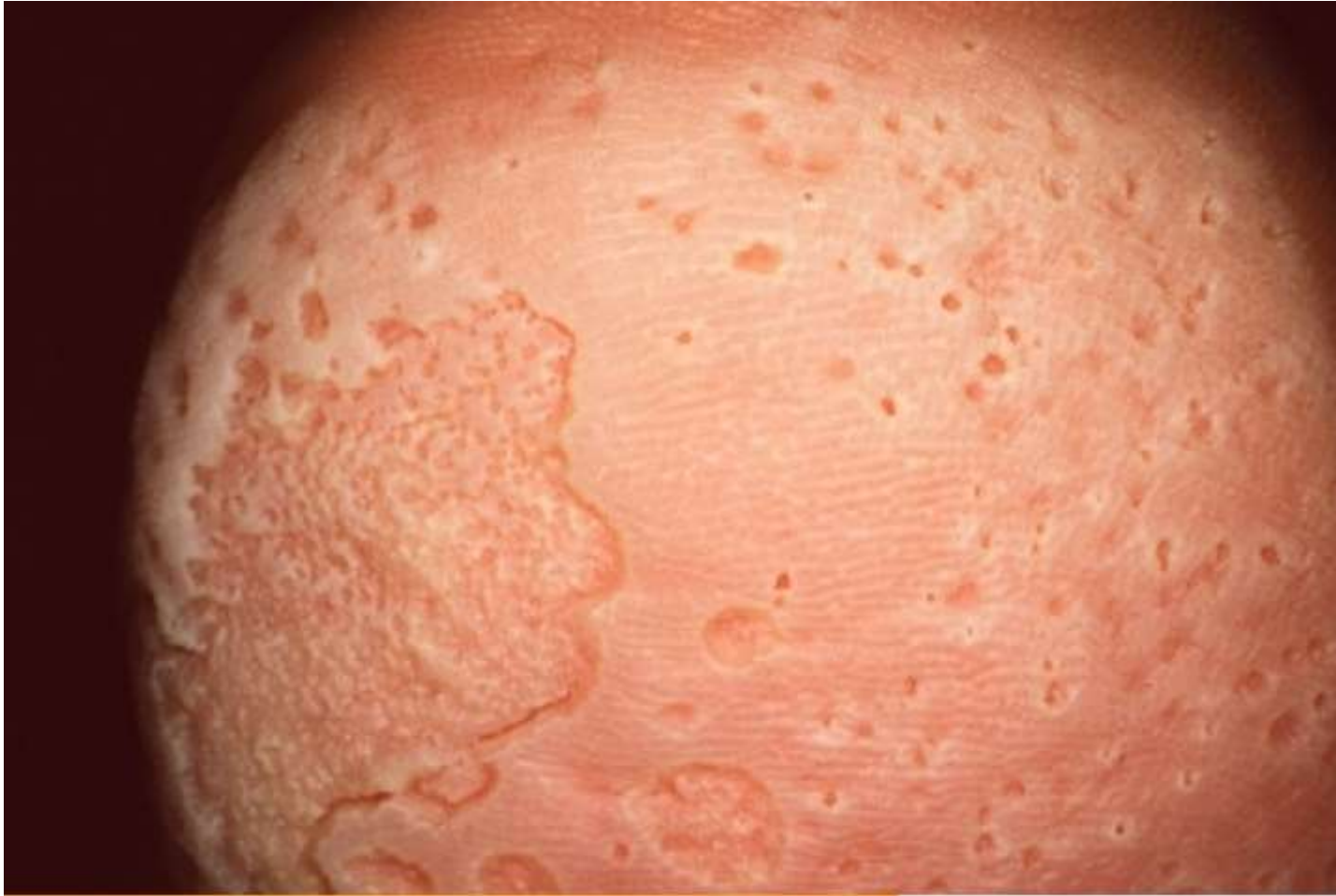

- Mất da phần vảy của thượng bì



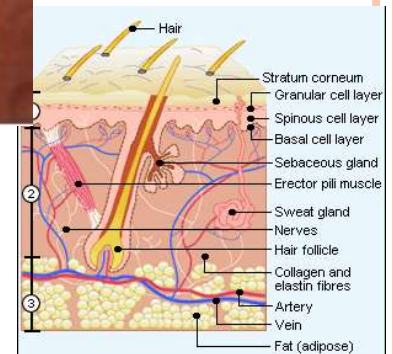

XÁC ĐỊNH VỊ TRÍ SANG THƯỜNG DA



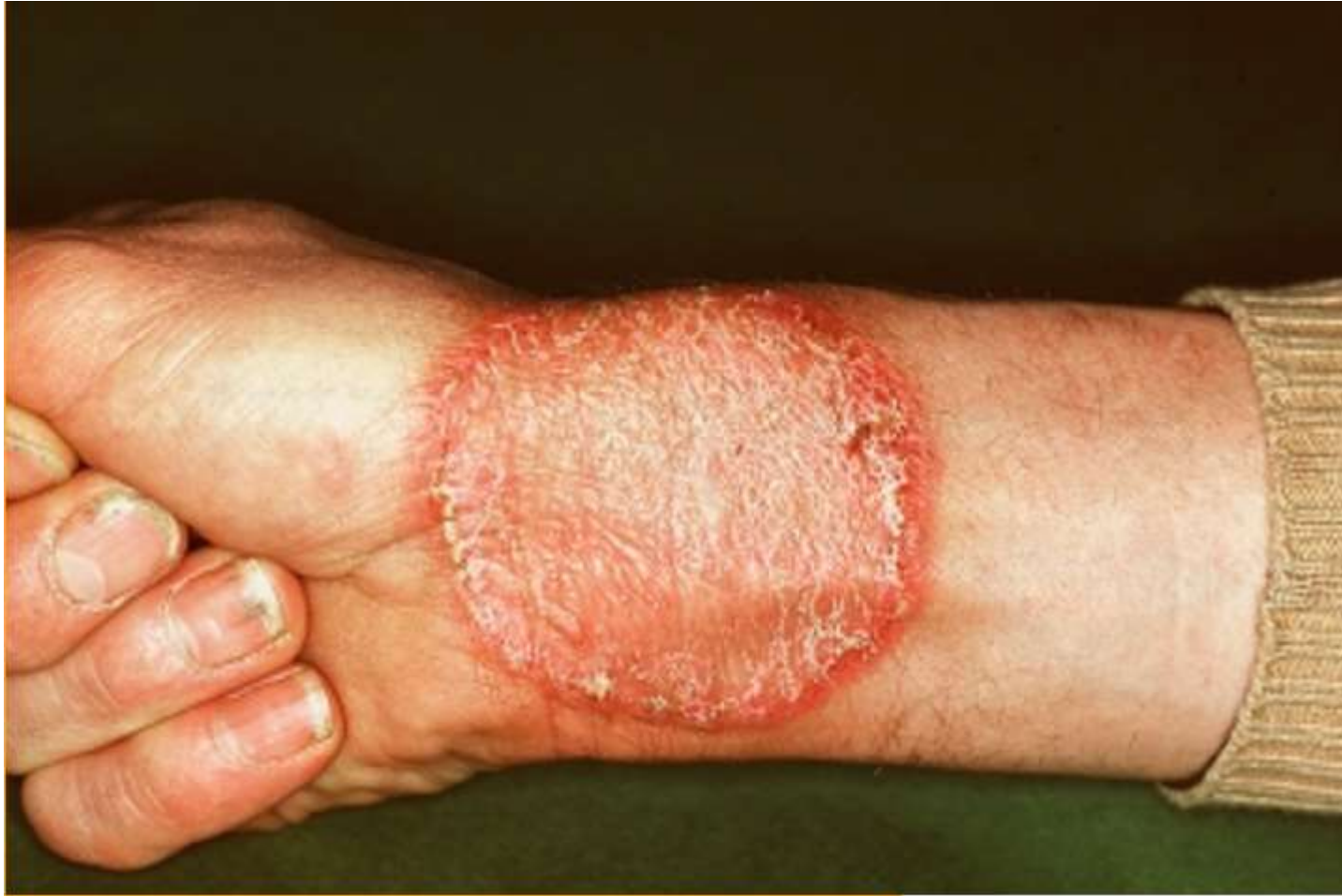

○ Nấm đồng tiền



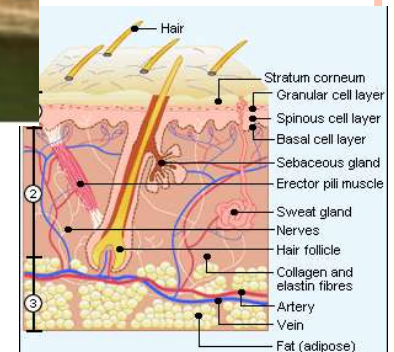

XÁC ĐỊNH VỊ TRÍ SANG THƯỜNG DA



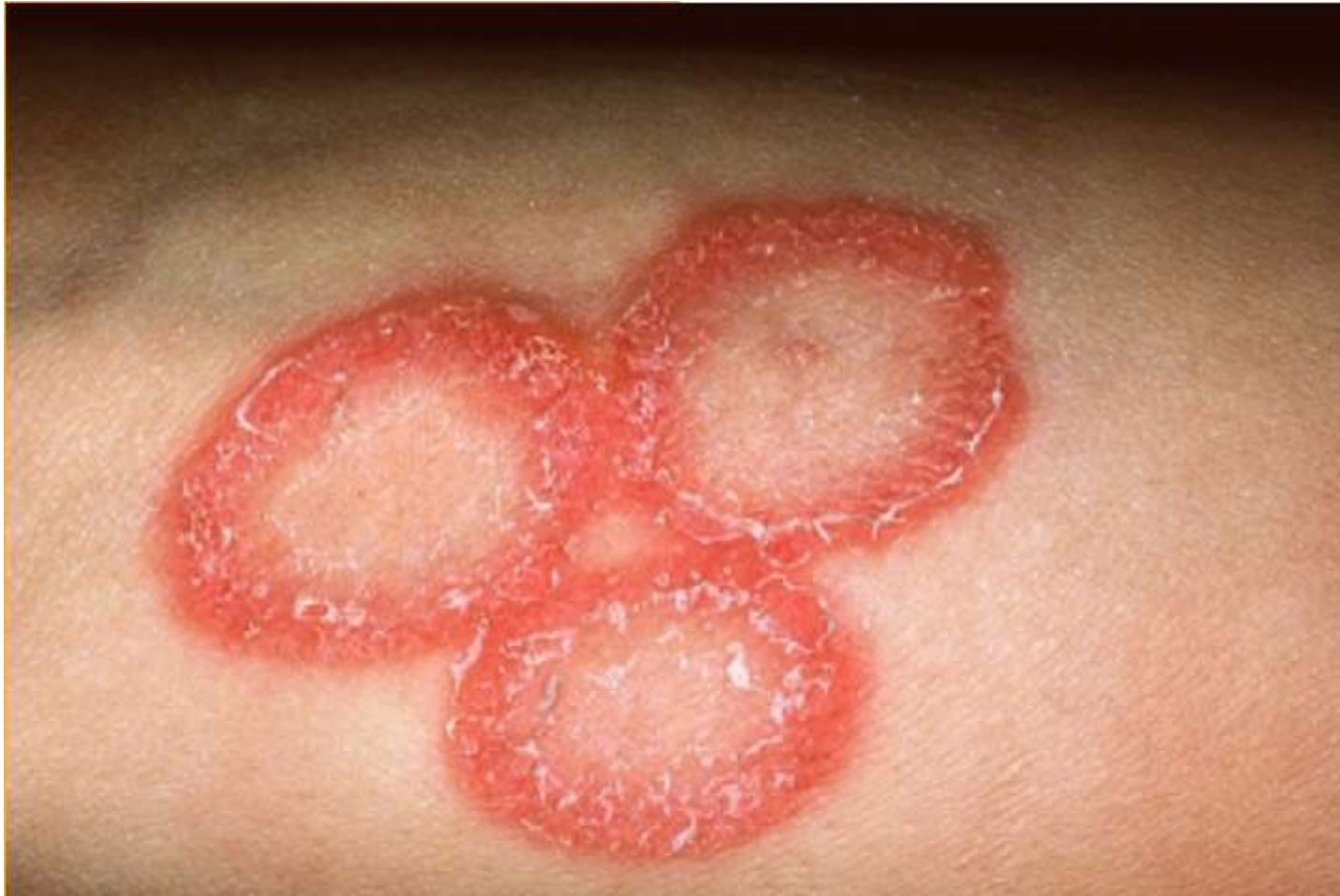

○ Nấm đồng tiền



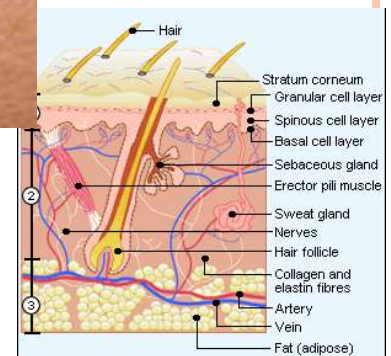

XÁC ĐỊNH VỊ TRÍ SANG THƯỜNG DA



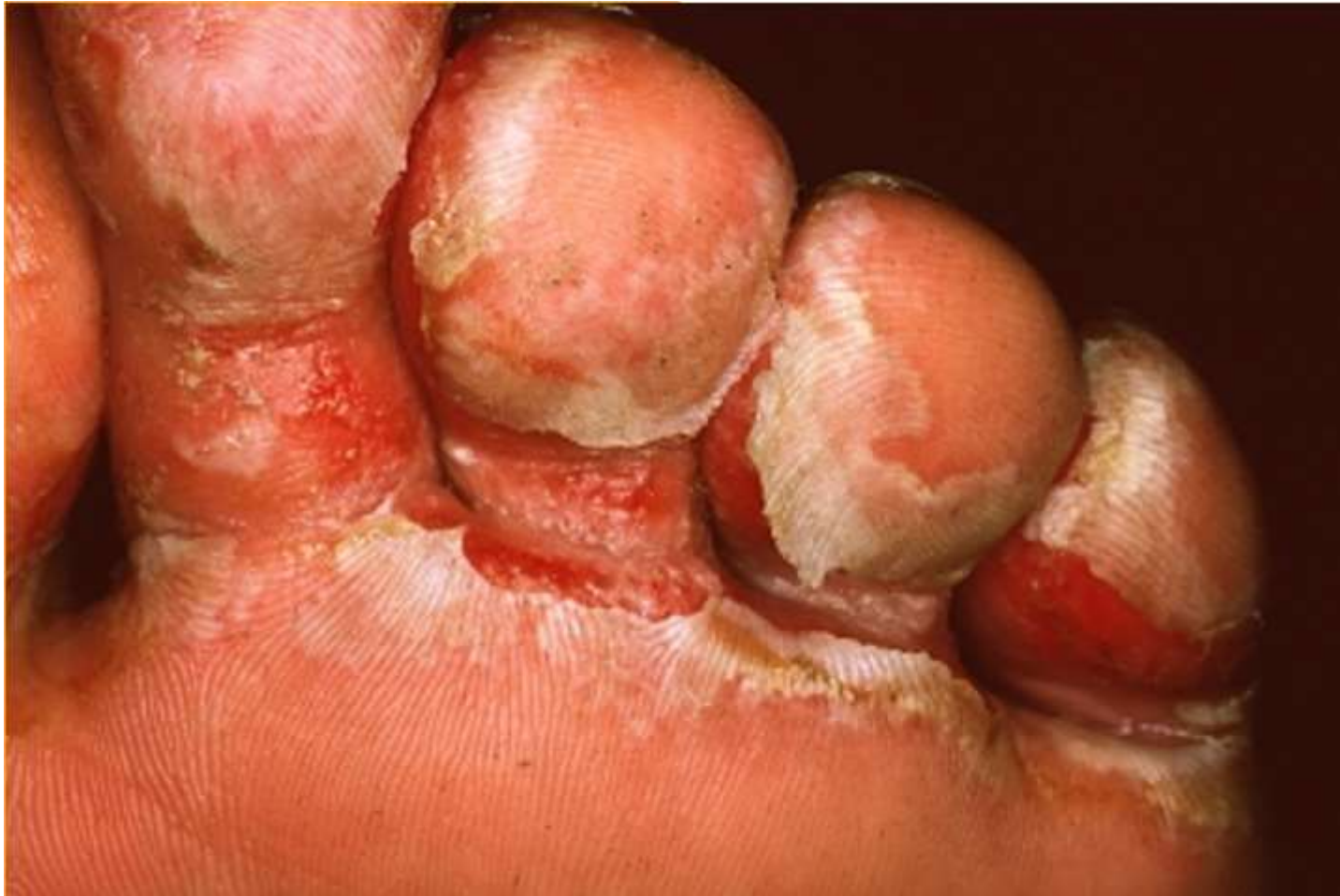

○ Nấm kẽ chân



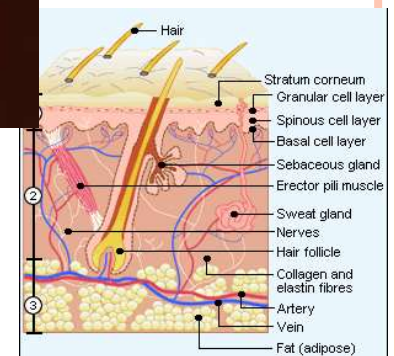

XÁC ĐỊNH VỊ TRÍ SANG THƯỜNG DA



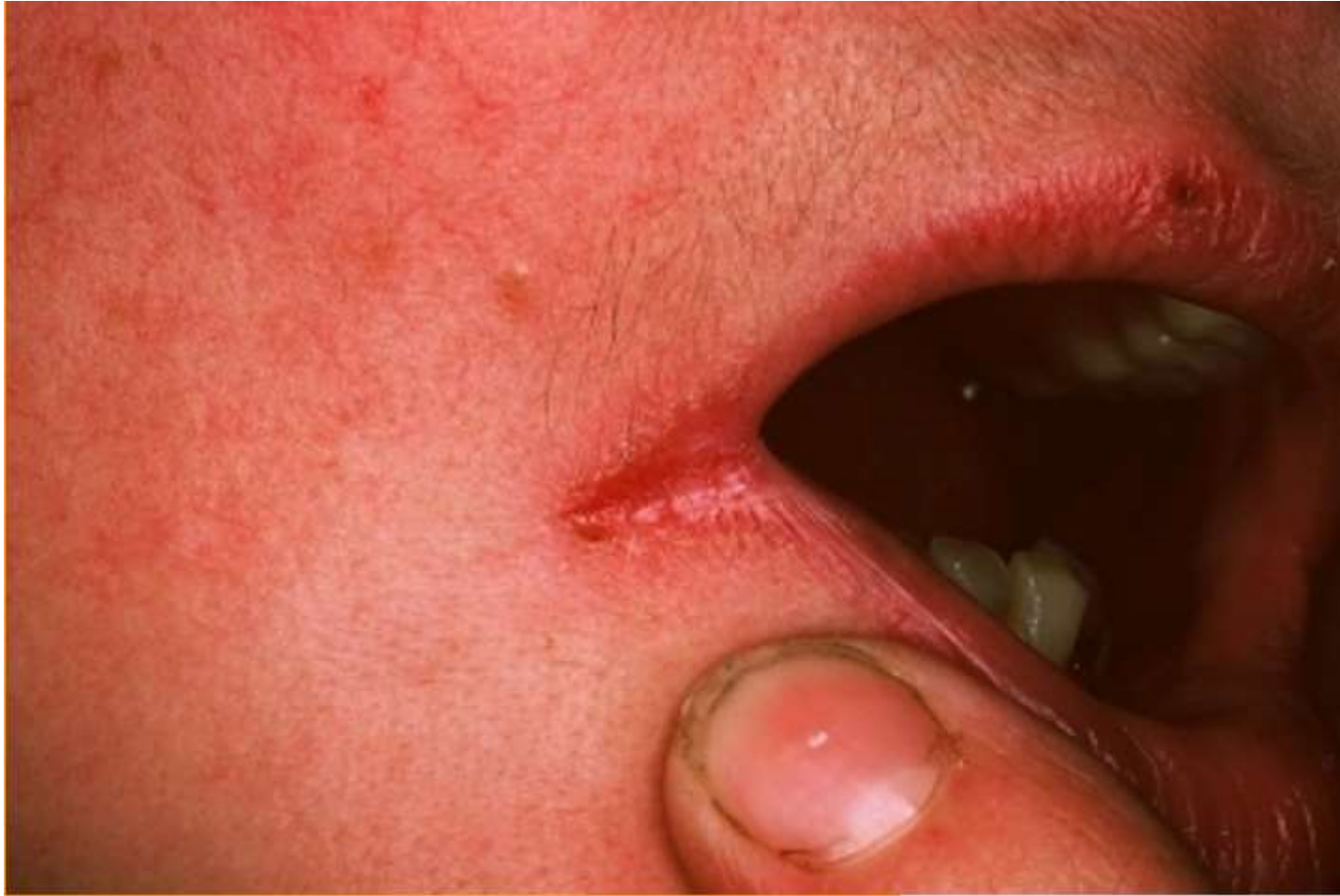

○ Viêm mép môi



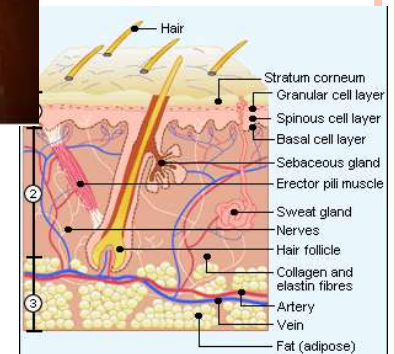

XÁC ĐỊNH VỊ TRÍ SANG THƯỜNG DA



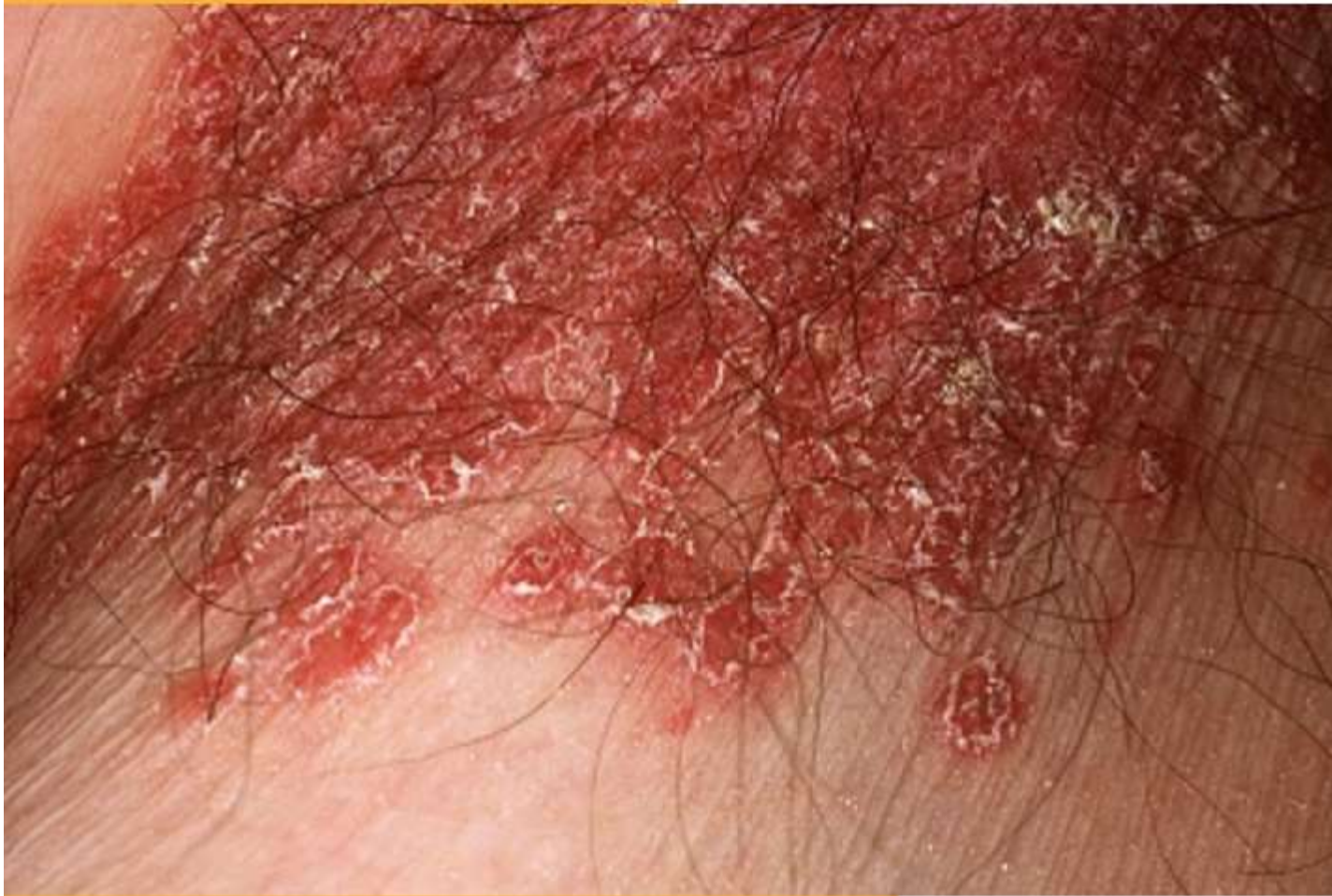

○ Nấm da



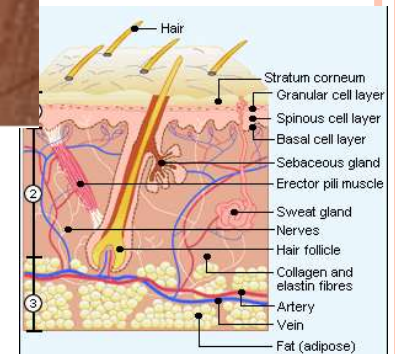

XÁC ĐỊNH VỊ TRÍ SANG THƯỜNG DA



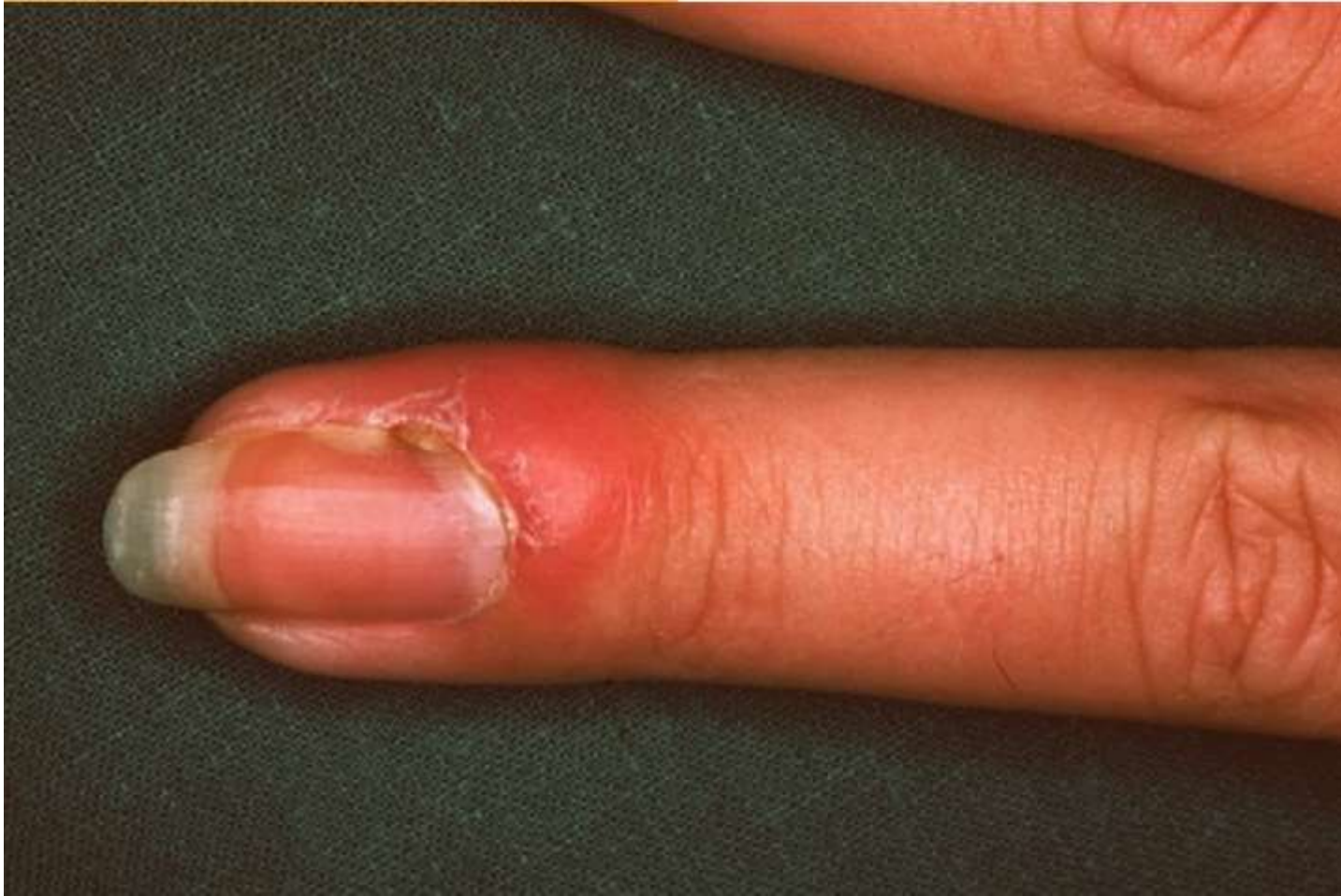

○ Viêm kẽ ngón tay



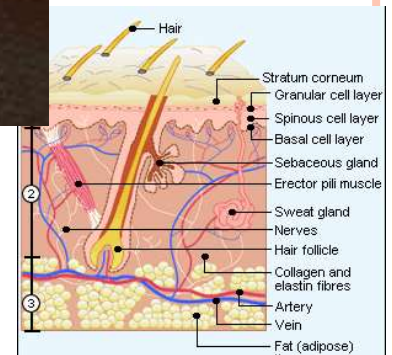

XÁC ĐỊNH VỊ TRÍ SANG THƯỜNG DA



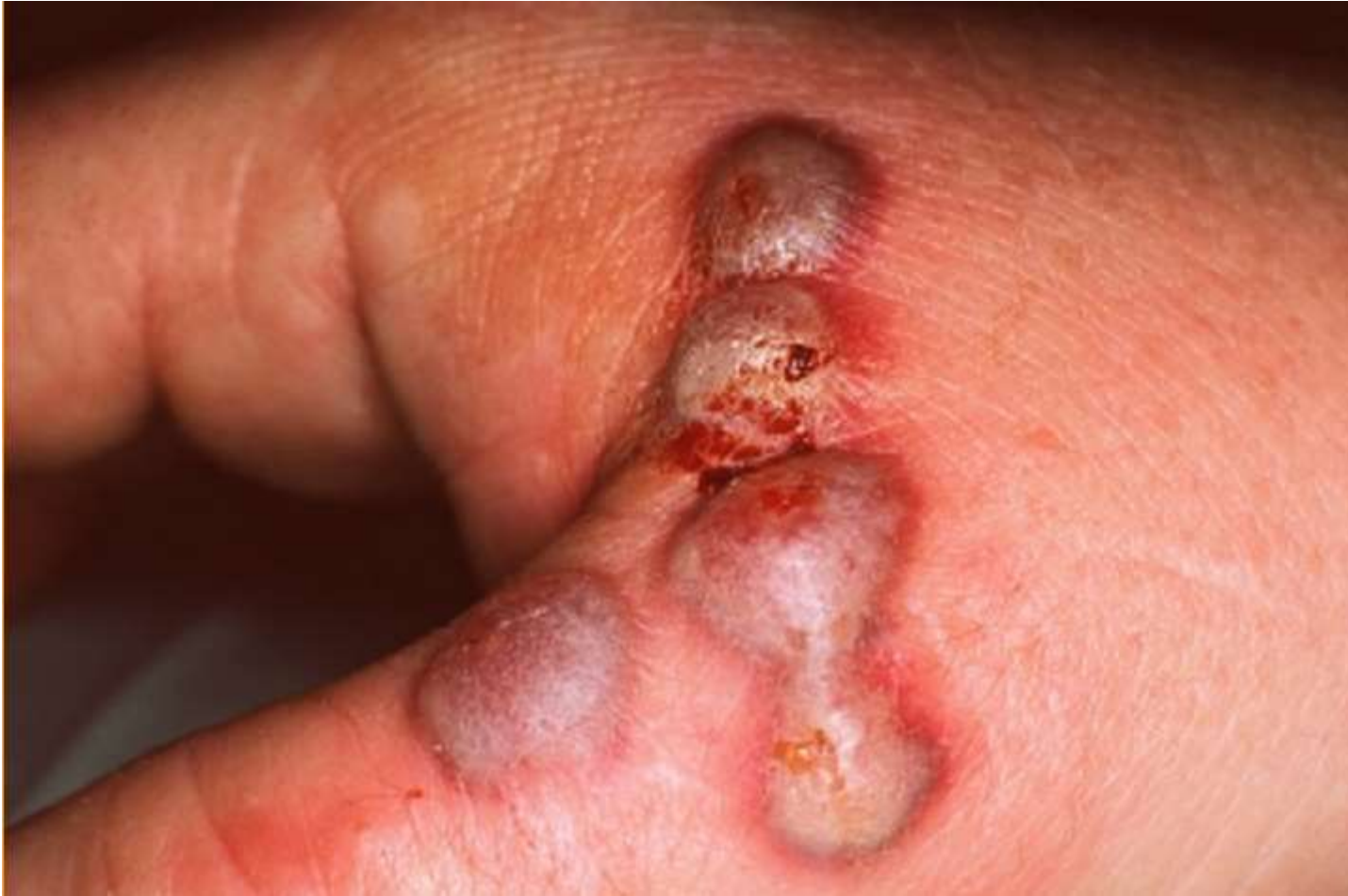

- Nhiễm trùng da có áp xe xuất huyết



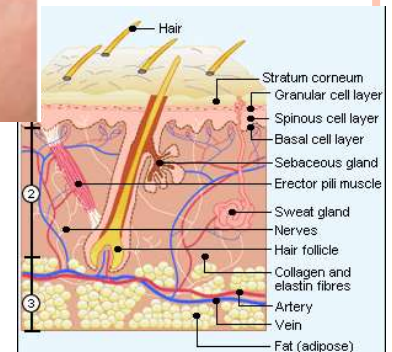

XÁC ĐỊNH VỊ TRÍ SANG THƯỜNG DA



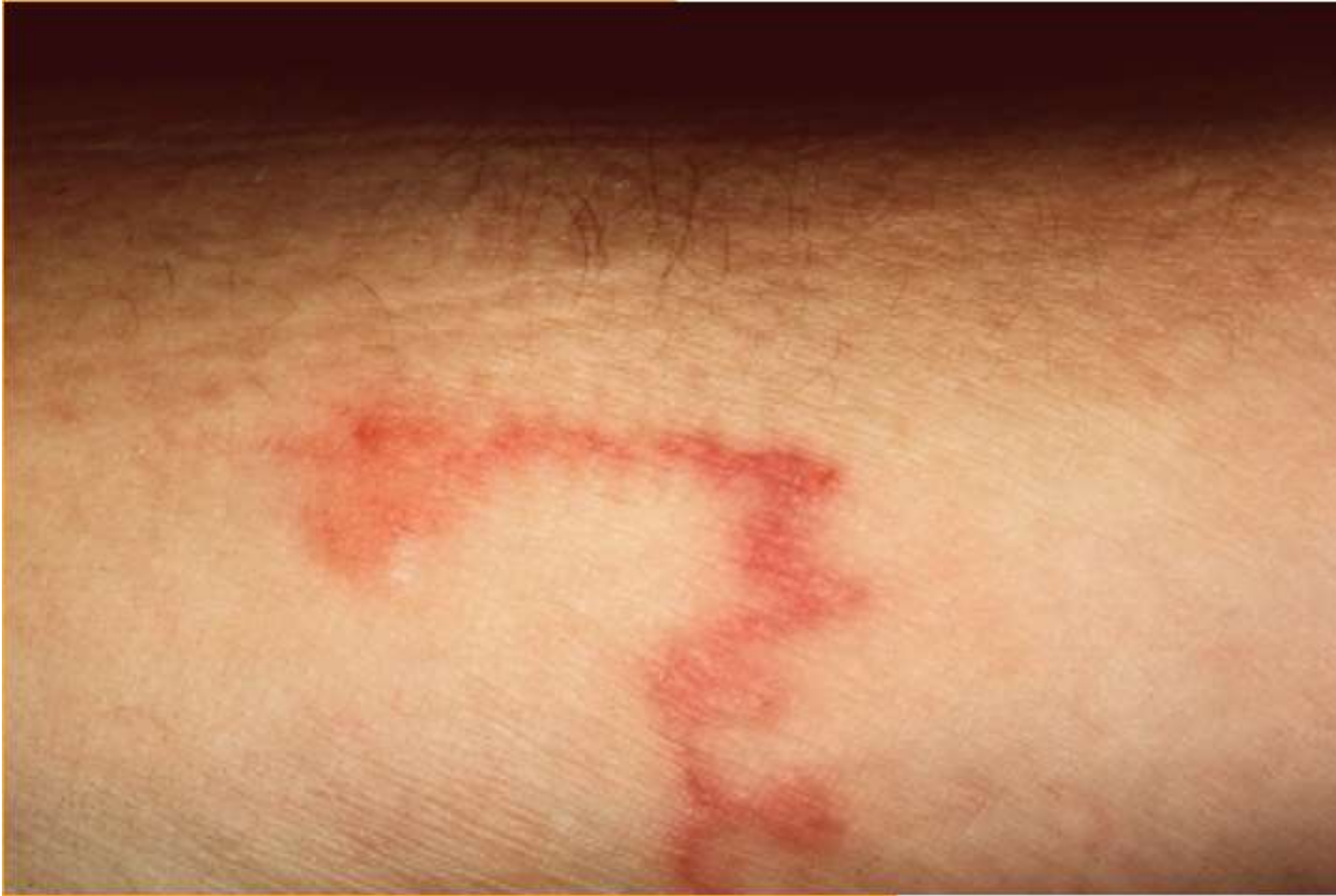

- Ký sinh trùng di chuyển trong da



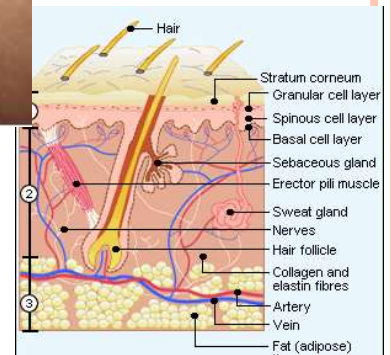

XÁC ĐỊNH VỊ TRÍ SANG THƯỜNG DA



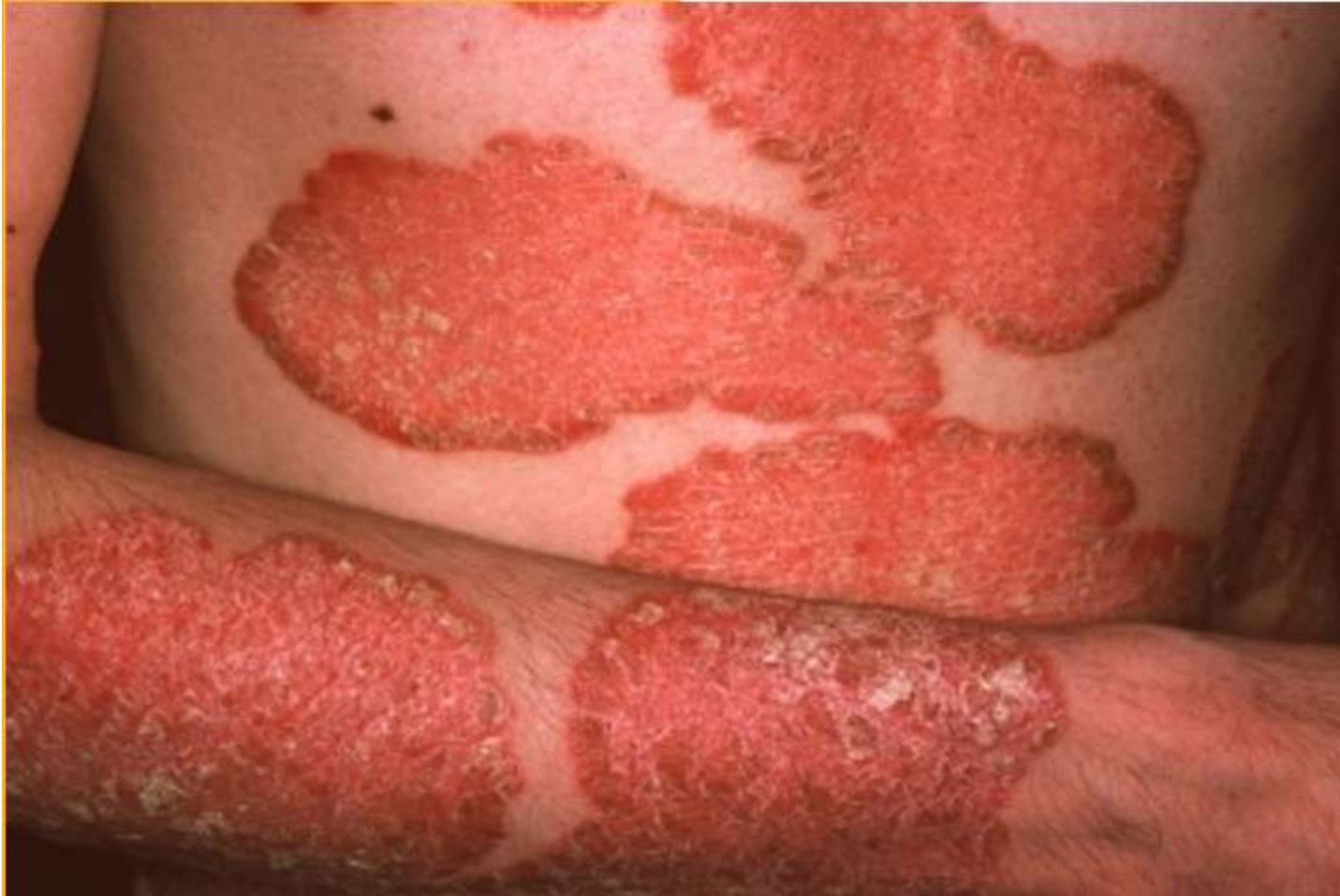

○ Vảy nến



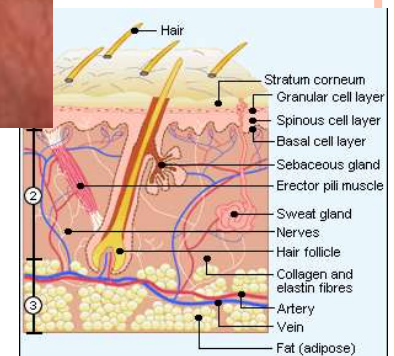

XÁC ĐỊNH VỊ TRÍ SANG THƯỜNG DA



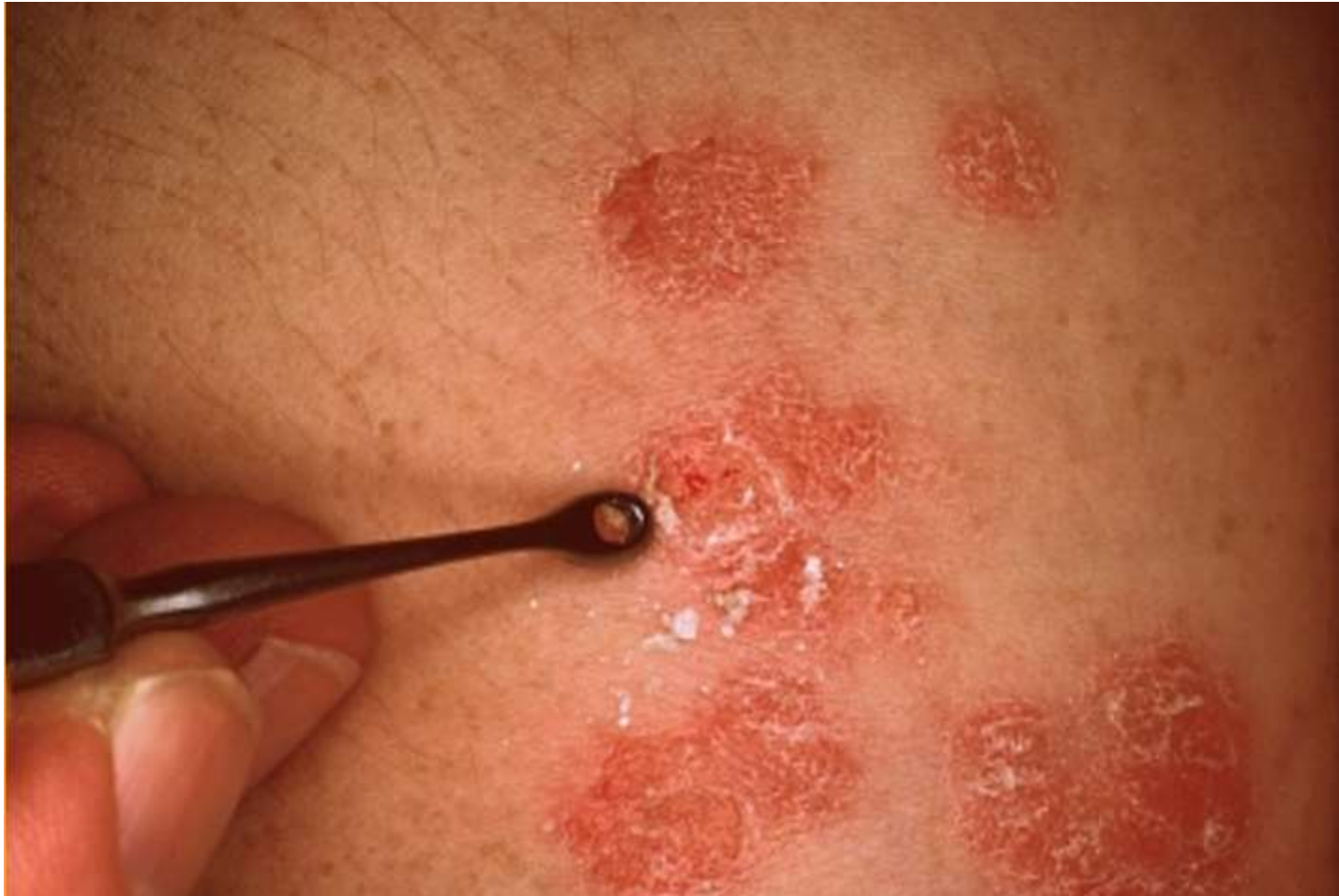

○ Vẩy nến



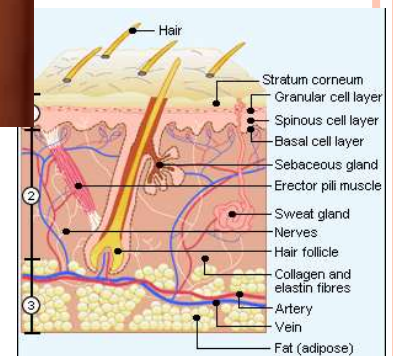

XÁC ĐỊNH VỊ TRÍ SANG THƯỜNG DA



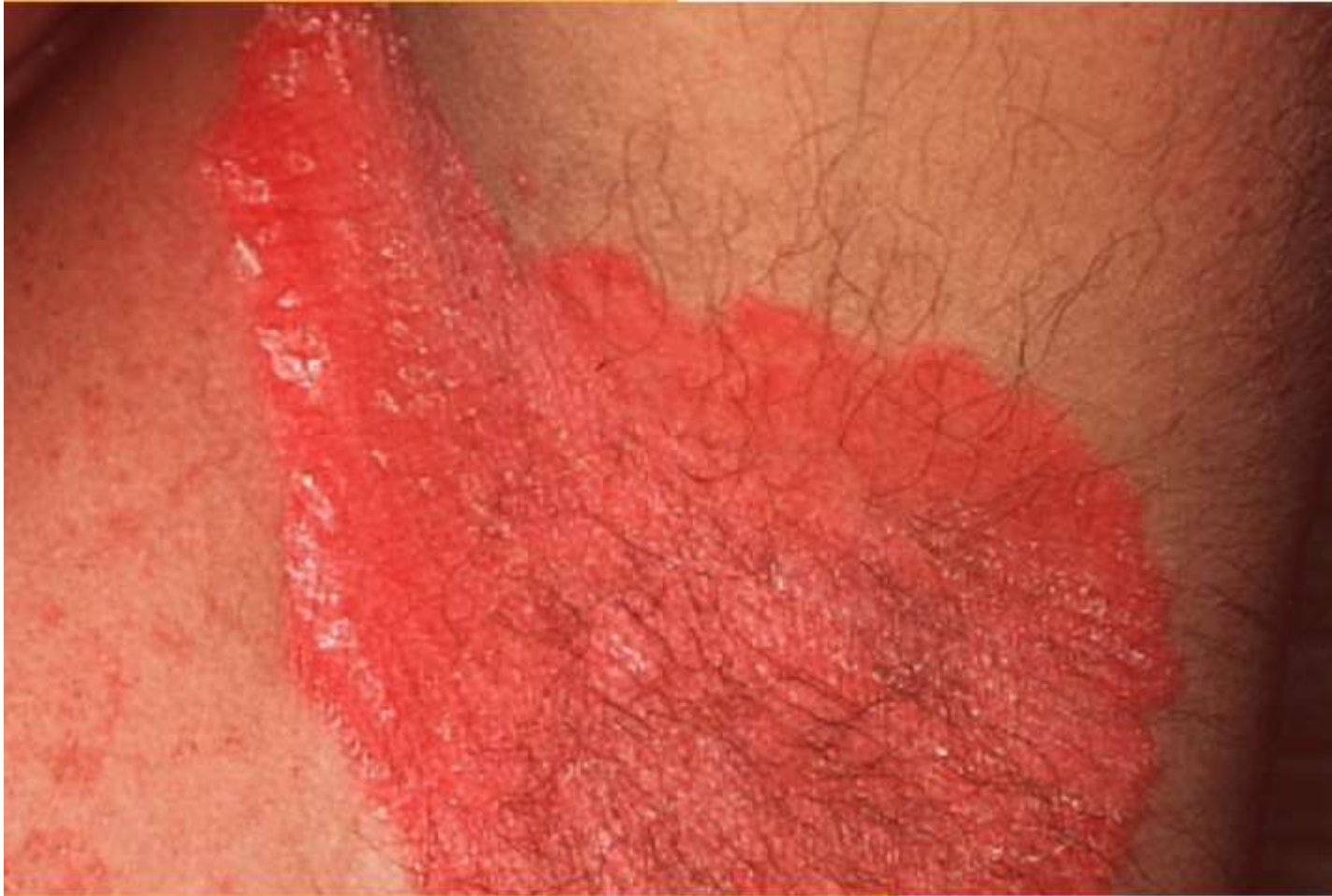

○ Vảy nến



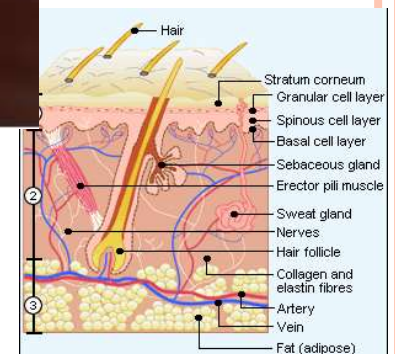

XÁC ĐỊNH VỊ TRÍ SANG THƯỜNG DA



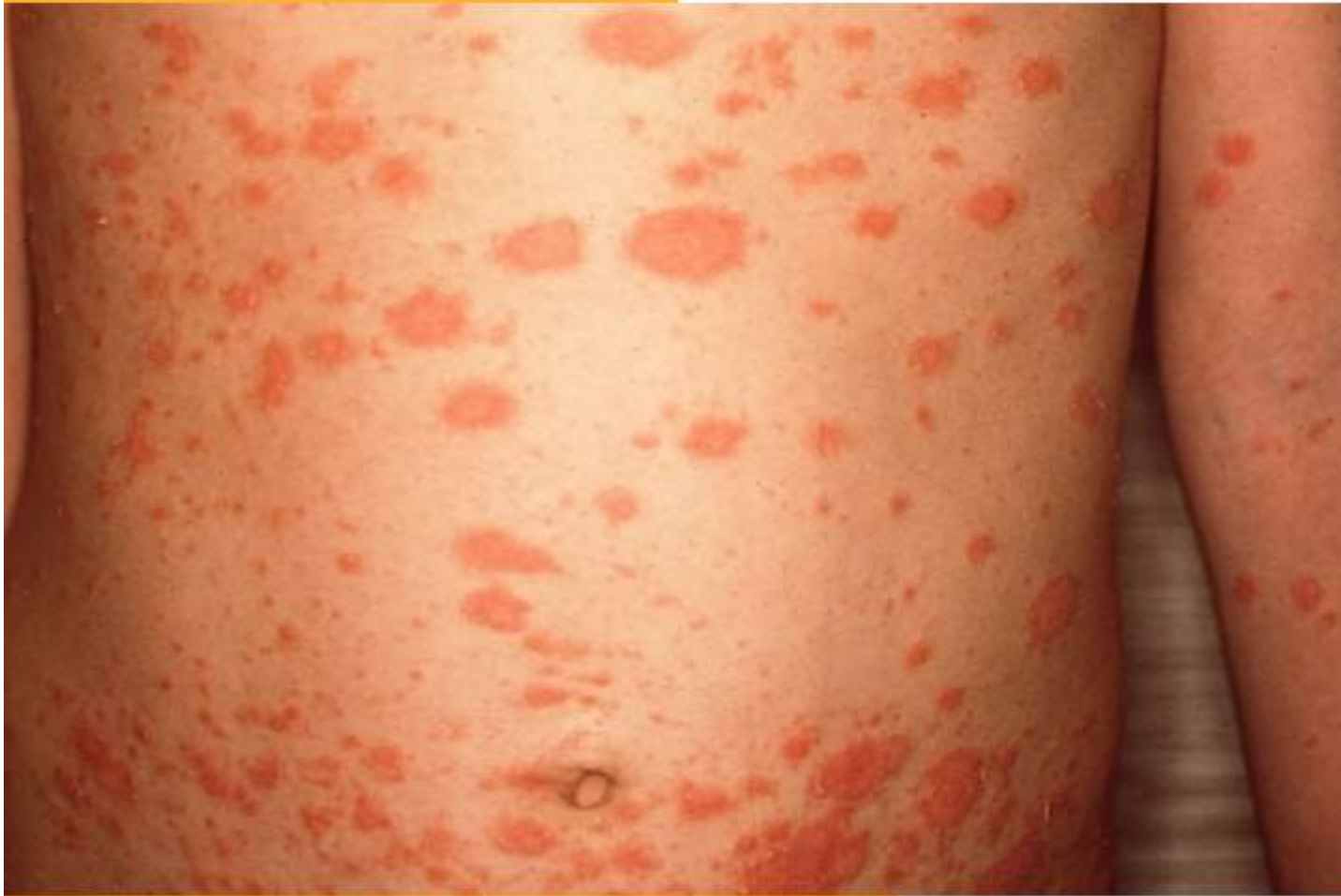

○ Lichen hóa



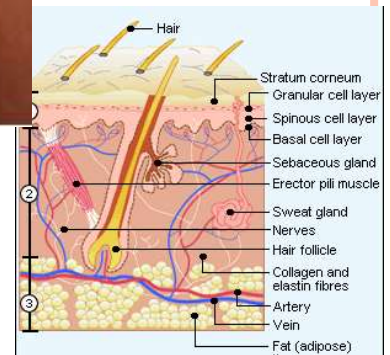

XÁC ĐỊNH VỊ TRÍ SANG THƯỜNG DA



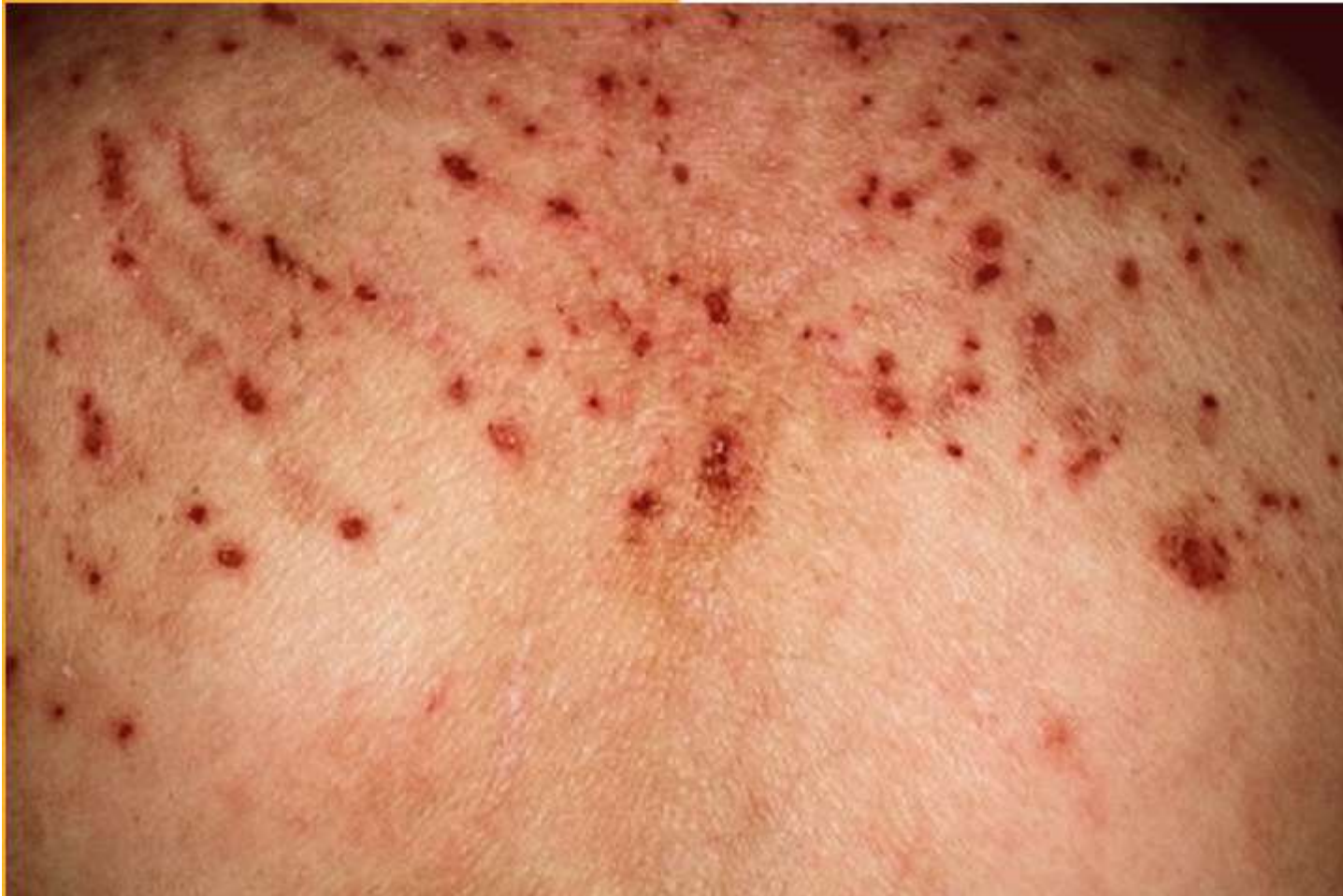

- Lichen hóa + xước da do gãi



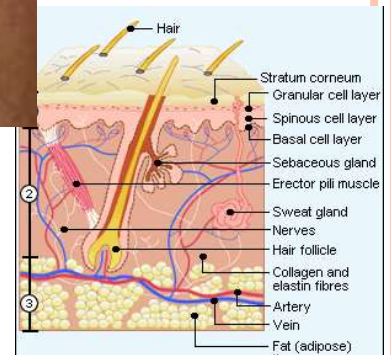

XÁC ĐỊNH VỊ TRÍ SANG THƯỜNG DA



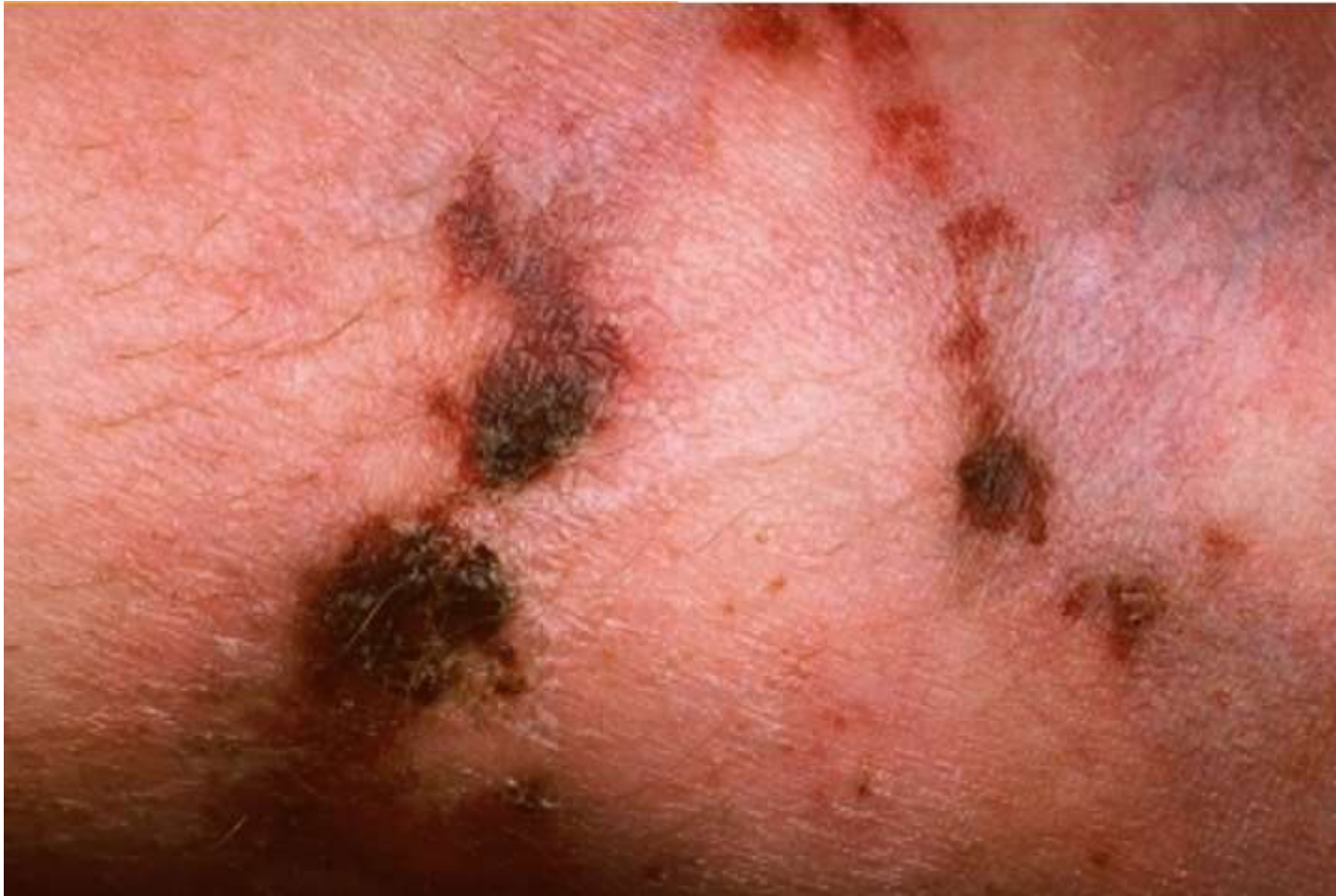

○ Viêm mạch máu



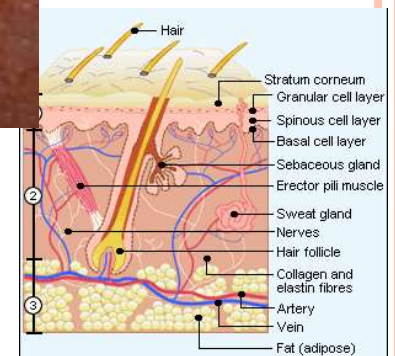

XÁC ĐỊNH VỊ TRÍ SANG THƯỜNG DA



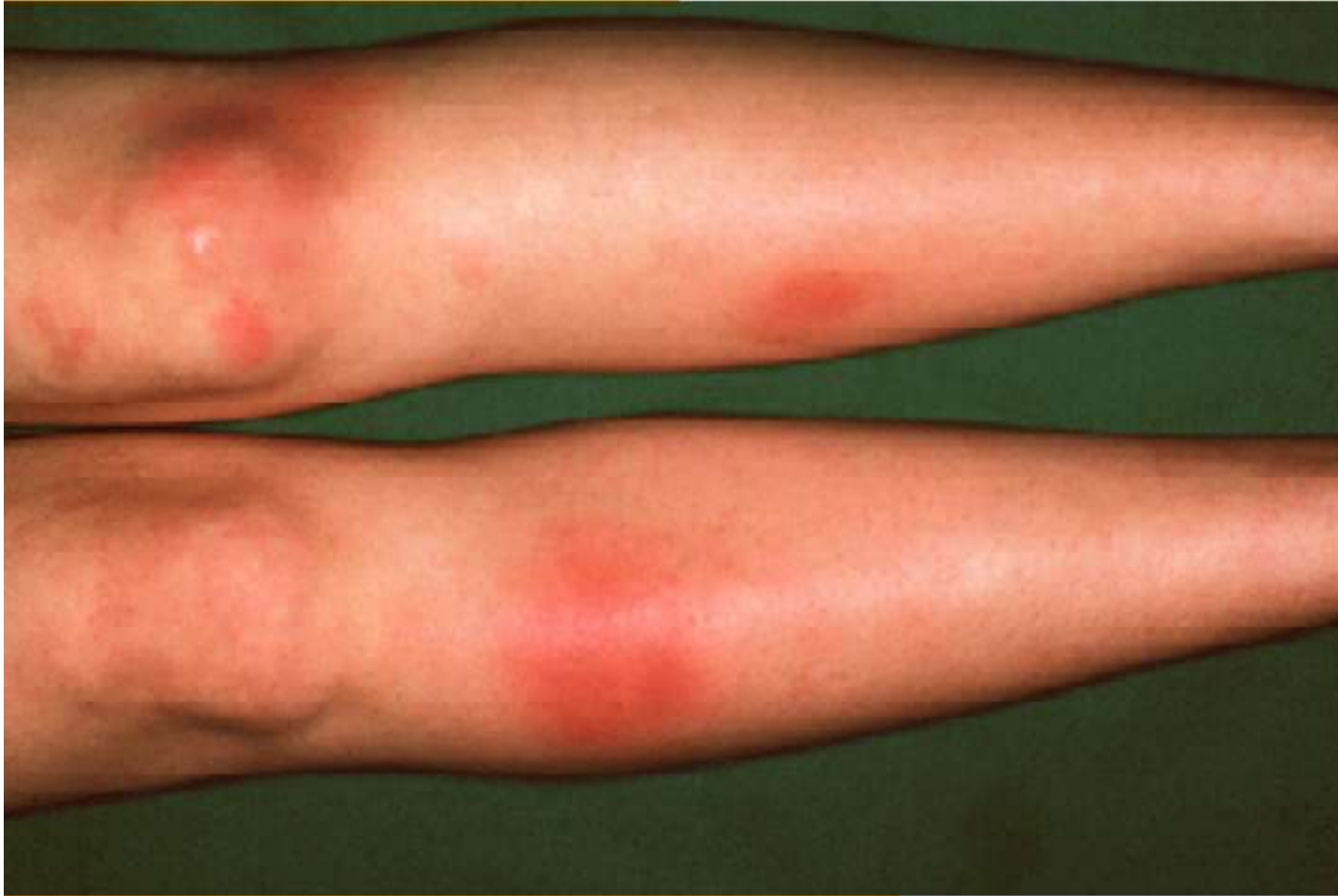

- Phù viêm phần hạ bì (viêm quầng)



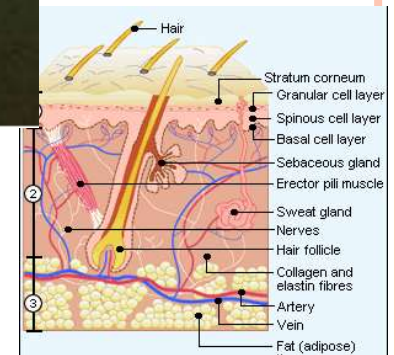

XÁC ĐỊNH VỊ TRÍ SANG THƯỜNG DA



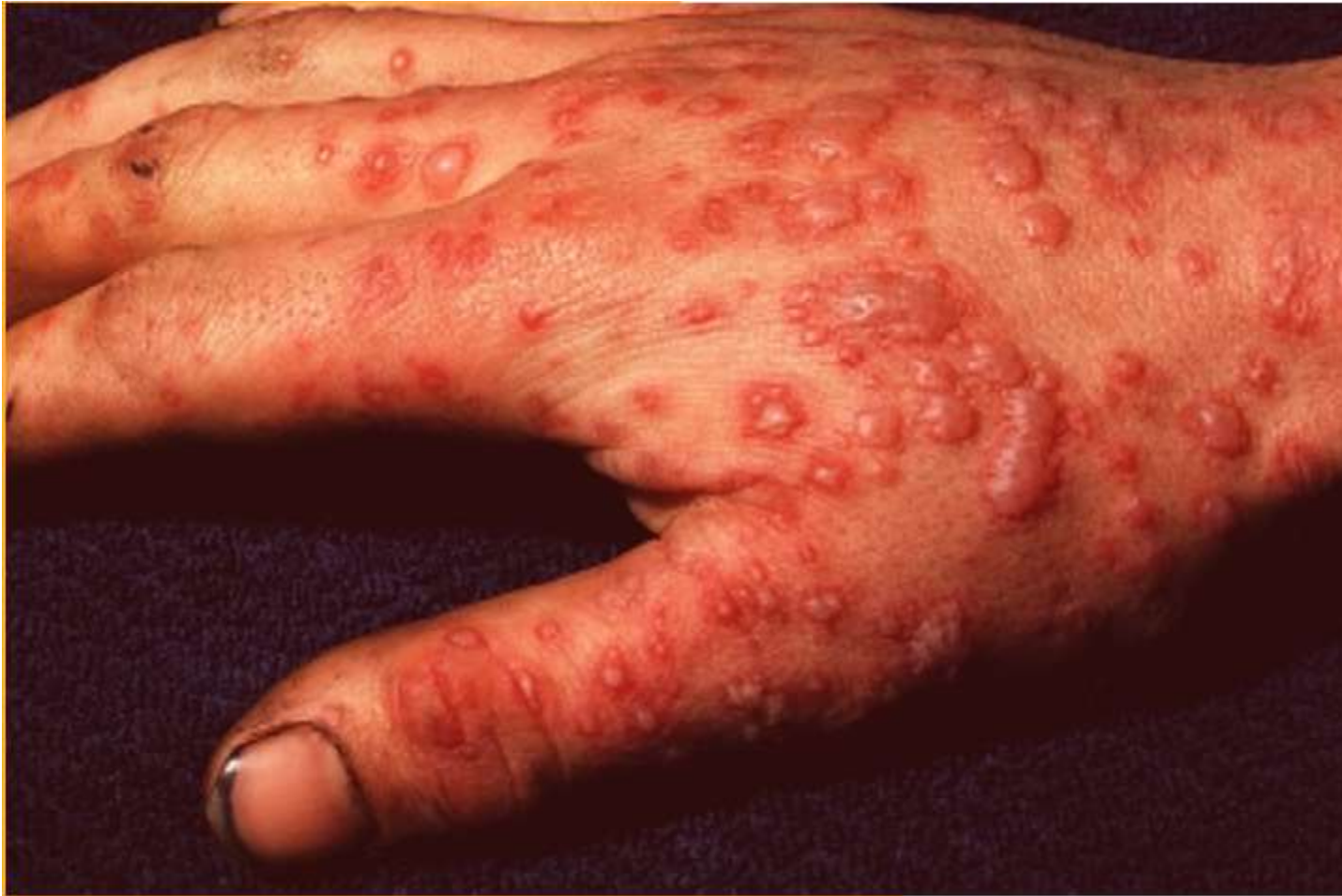

○ Hồng ban + sẩn + bóng nước



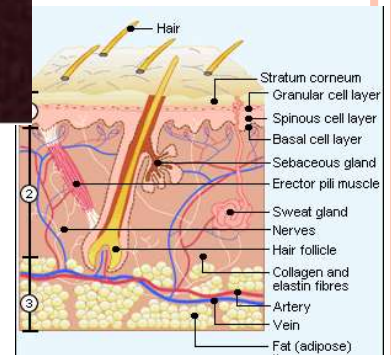

XÁC ĐỊNH VỊ TRÍ SANG THƯỜNG DA



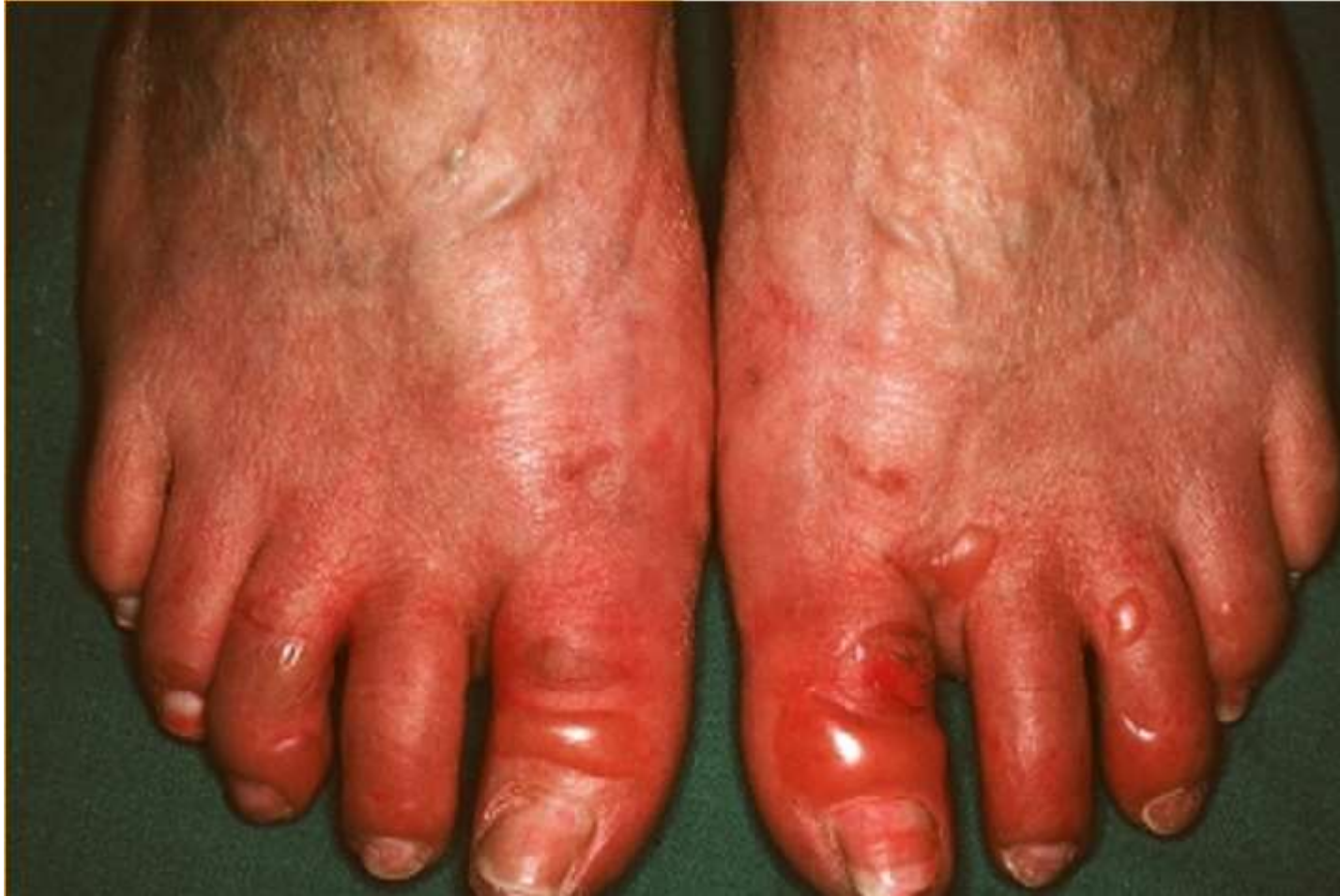

○ Hồng ban + bóng nước



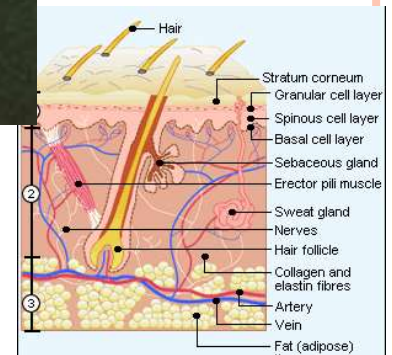

XÁC ĐỊNH VỊ TRÍ SANG THƯỜNG DA



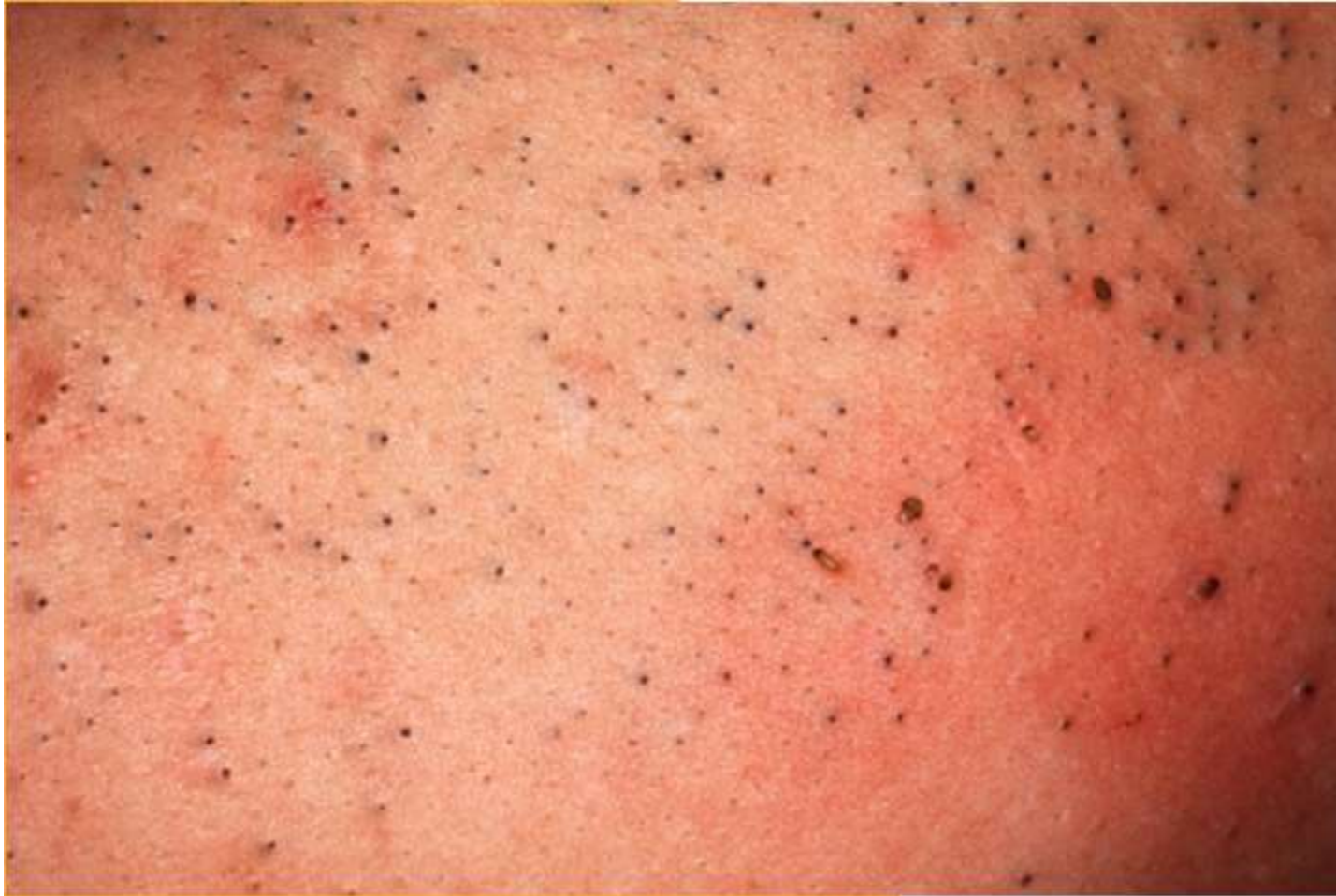

○ Mụn da (đầu hỏ)



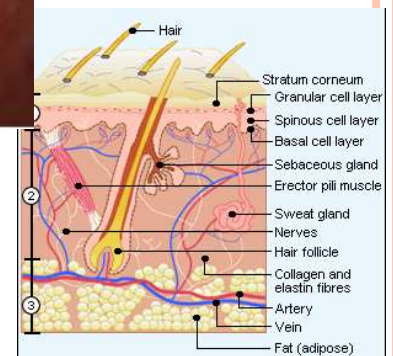

XÁC ĐỊNH VỊ TRÍ SANG THƯỜNG DA



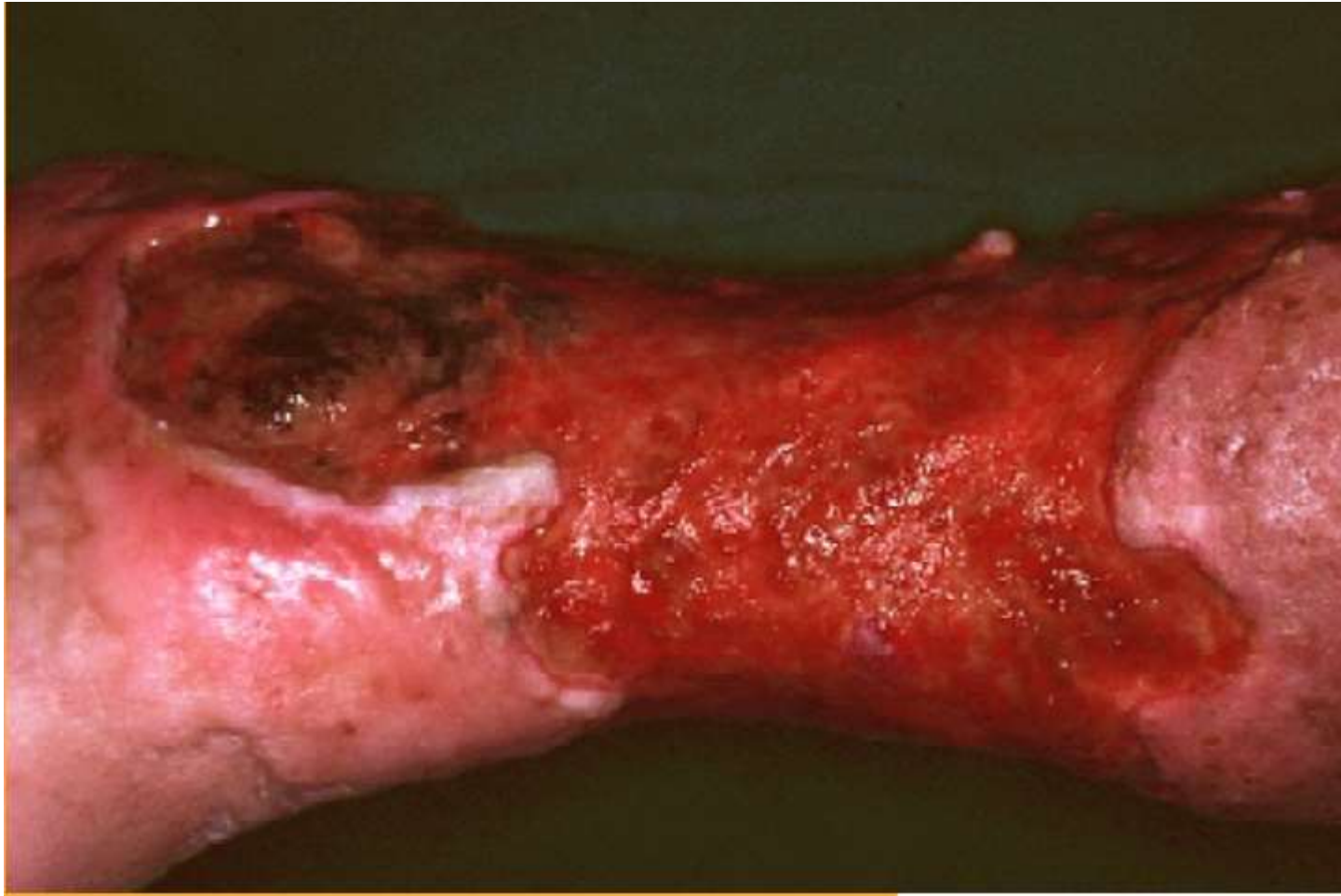

- Hoại tử - loét da do tắc tĩnh mạch



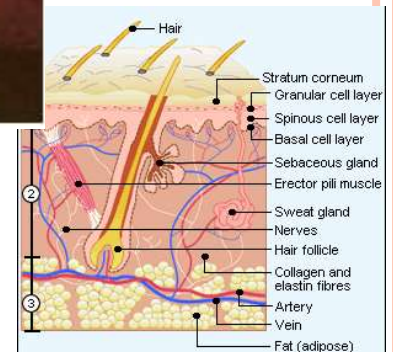

XÁC ĐỊNH VỊ TRÍ SANG THƯƠNG DA



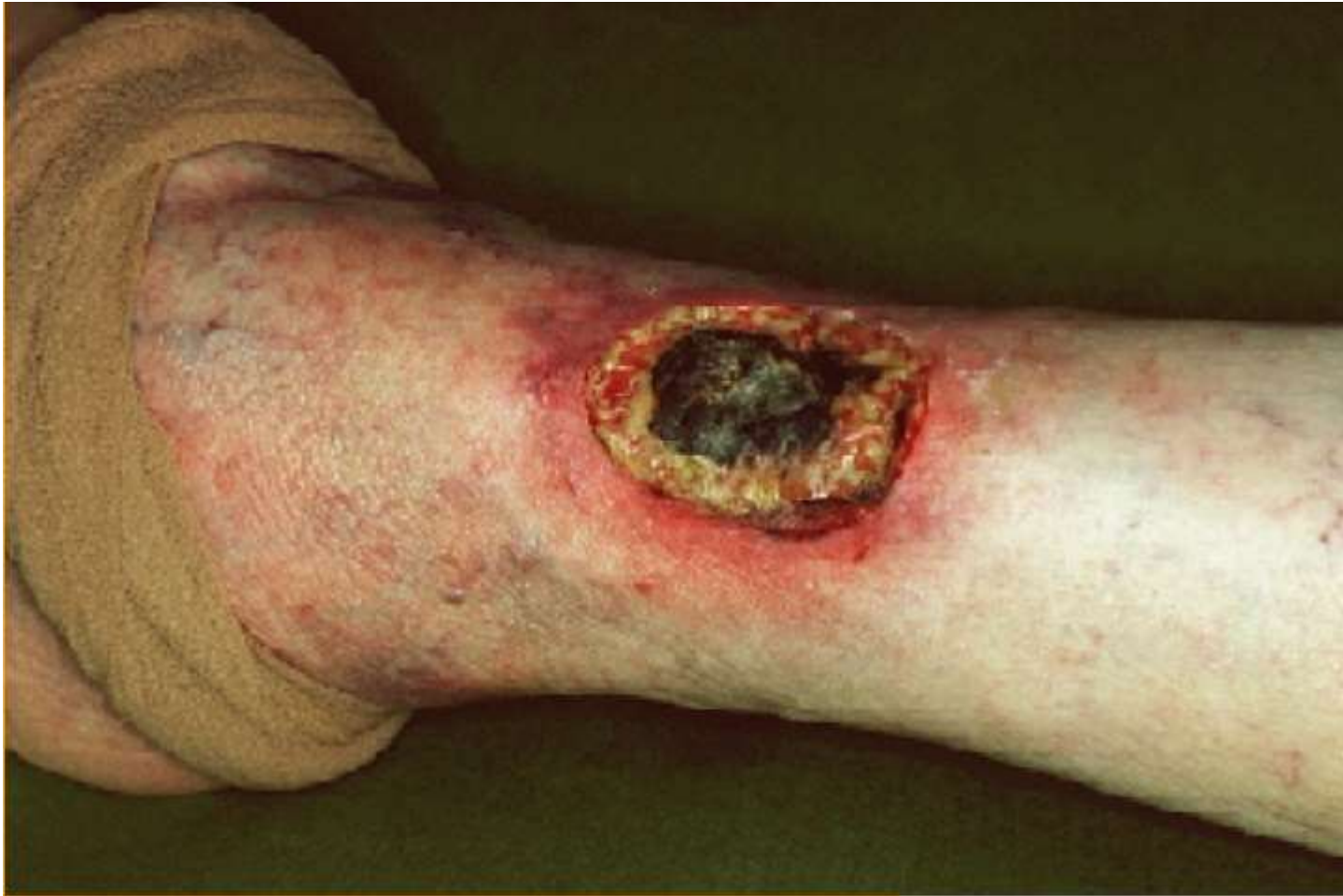

- Hoại tử - loét da do tắc động mạch



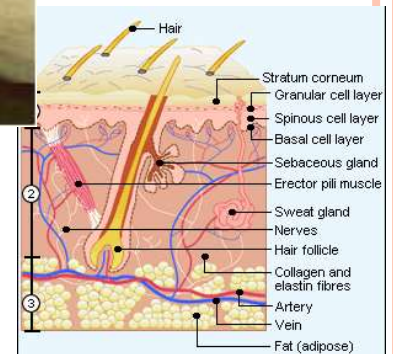

XÁC ĐỊNH VỊ TRÍ SANG THƯỜNG DA



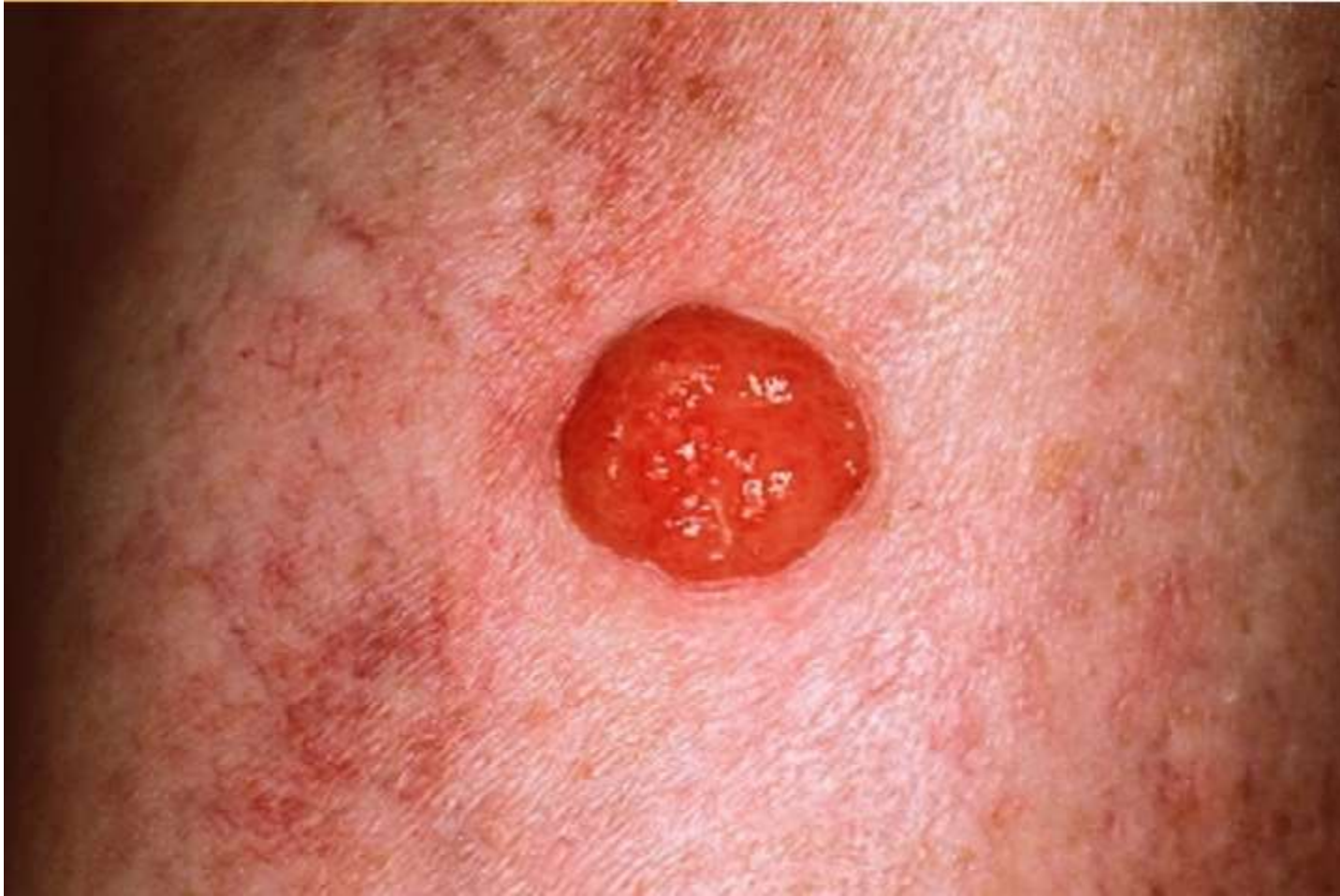

○ U da???



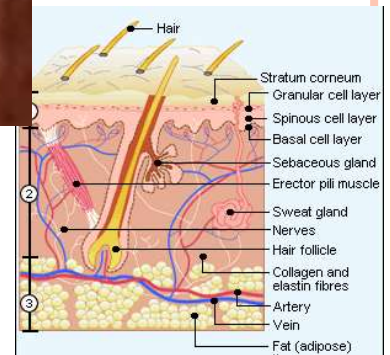

XÁC ĐỊNH VỊ TRÍ SANG THƯỜNG DA



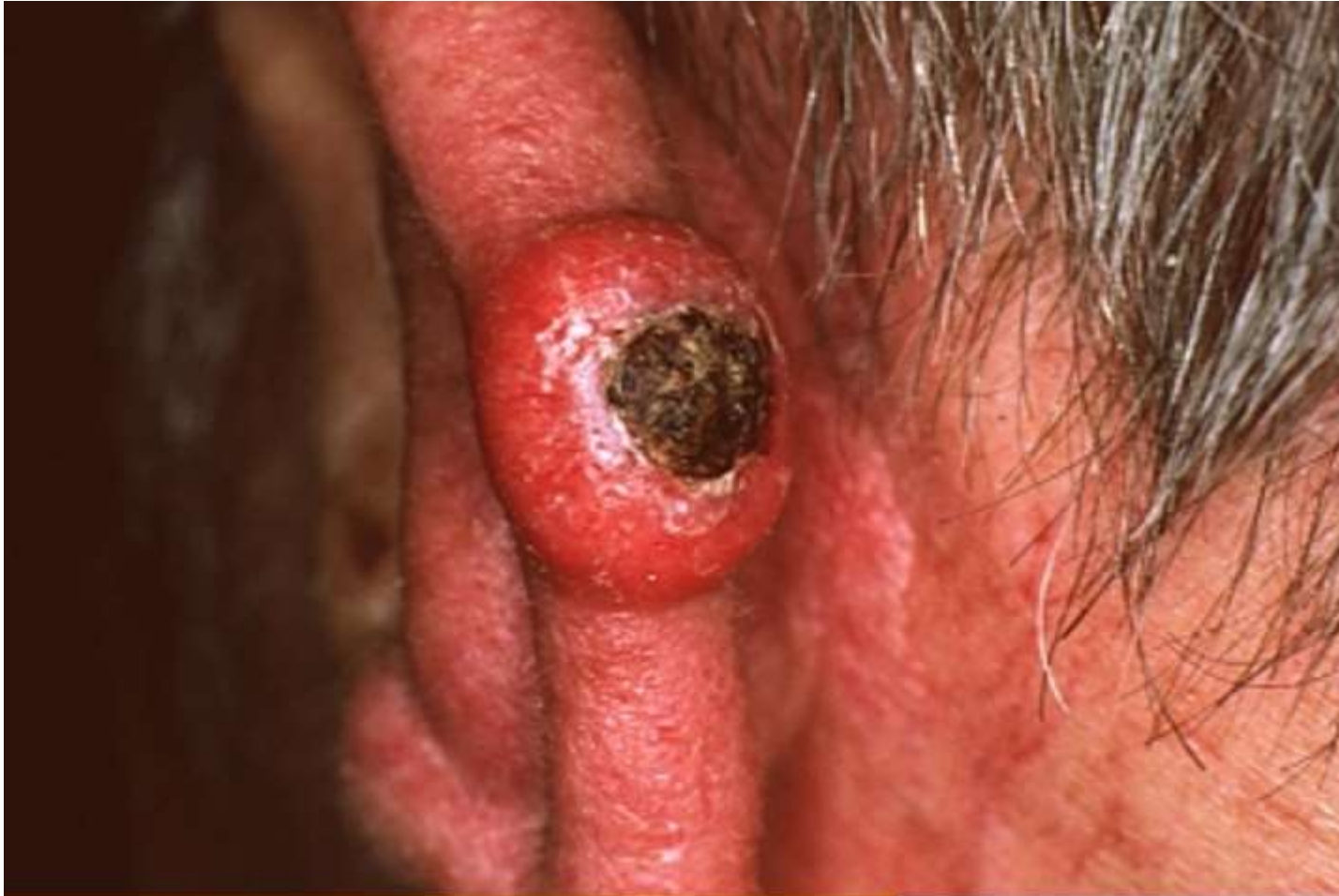

○ U da???



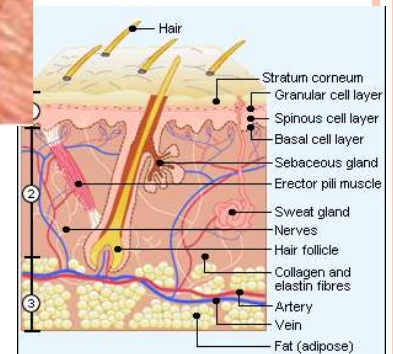

XÁC ĐỊNH VỊ TRÍ SANG THƯỜNG DA



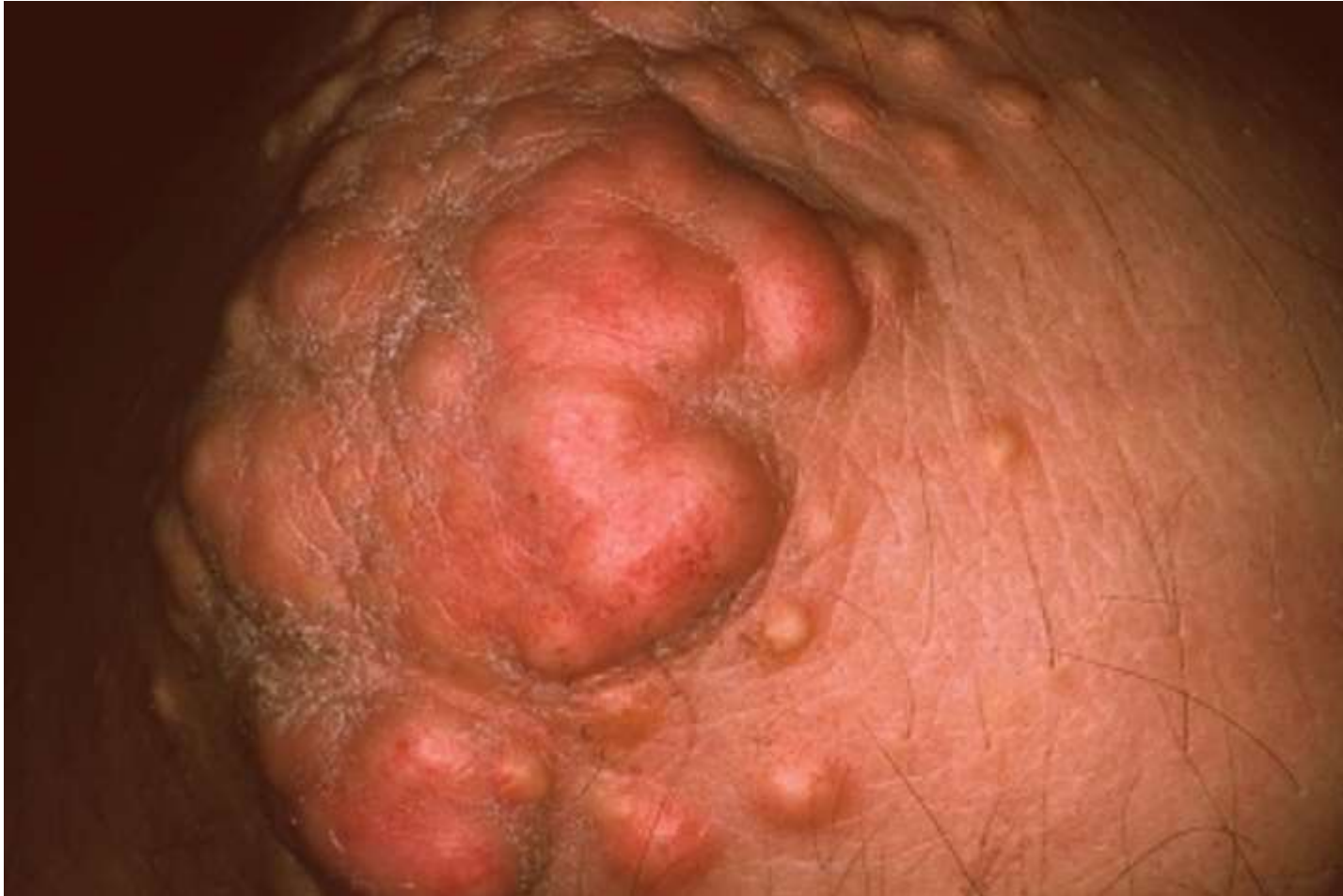

○ U mỡ dưới da



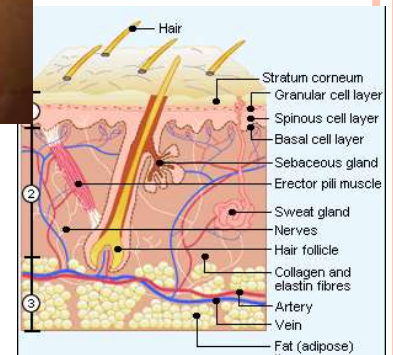

XÁC ĐỊNH VỊ TRÍ SANG THƯỜNG DA



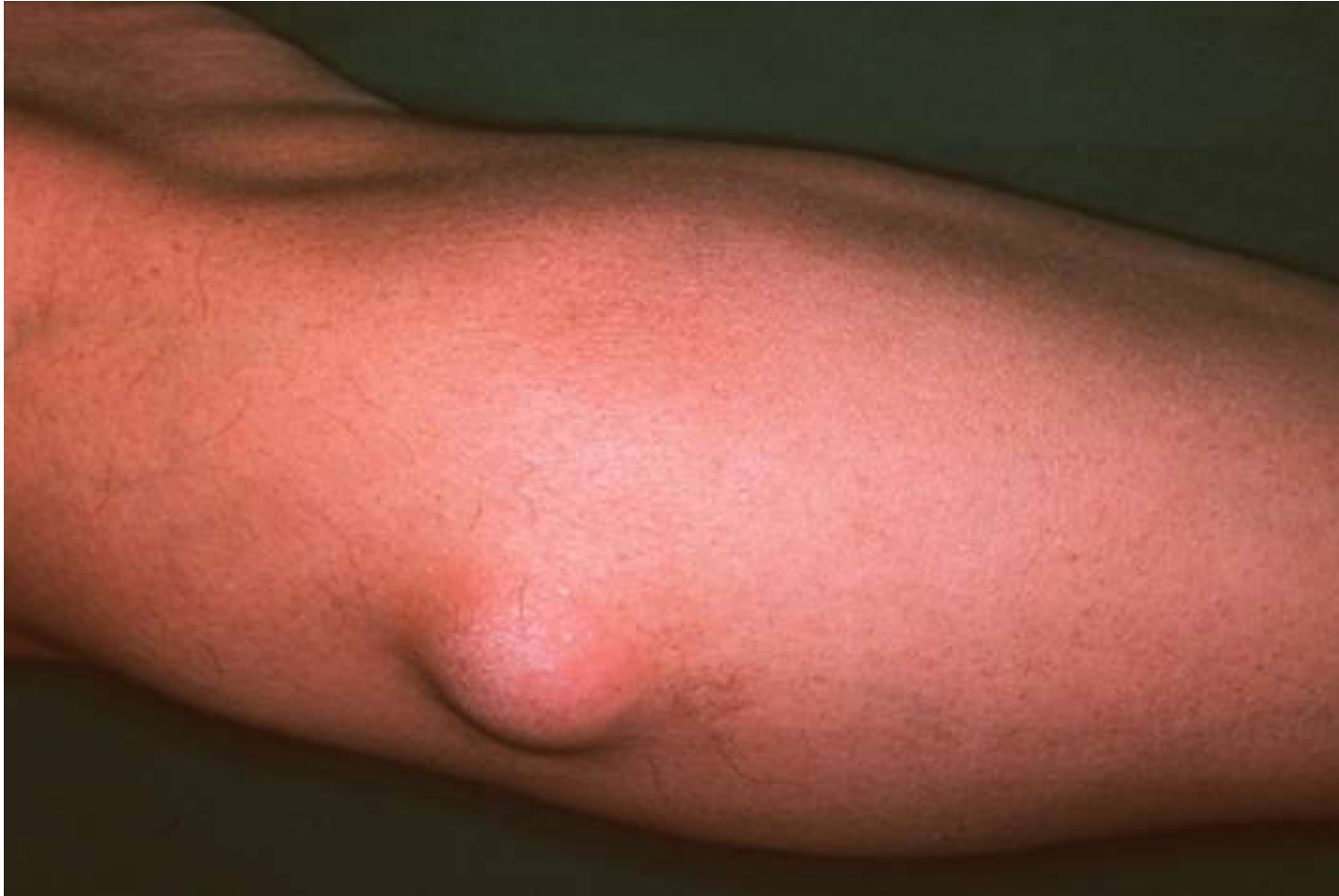

○ U mỡ dưới da



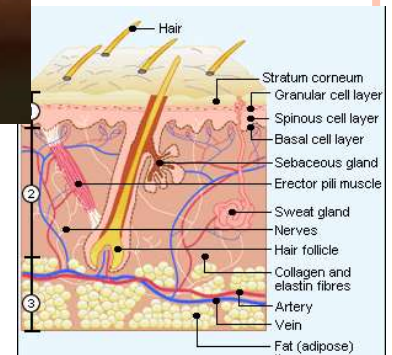

XÁC ĐỊNH VỊ TRÍ SANG THƯỜNG DA



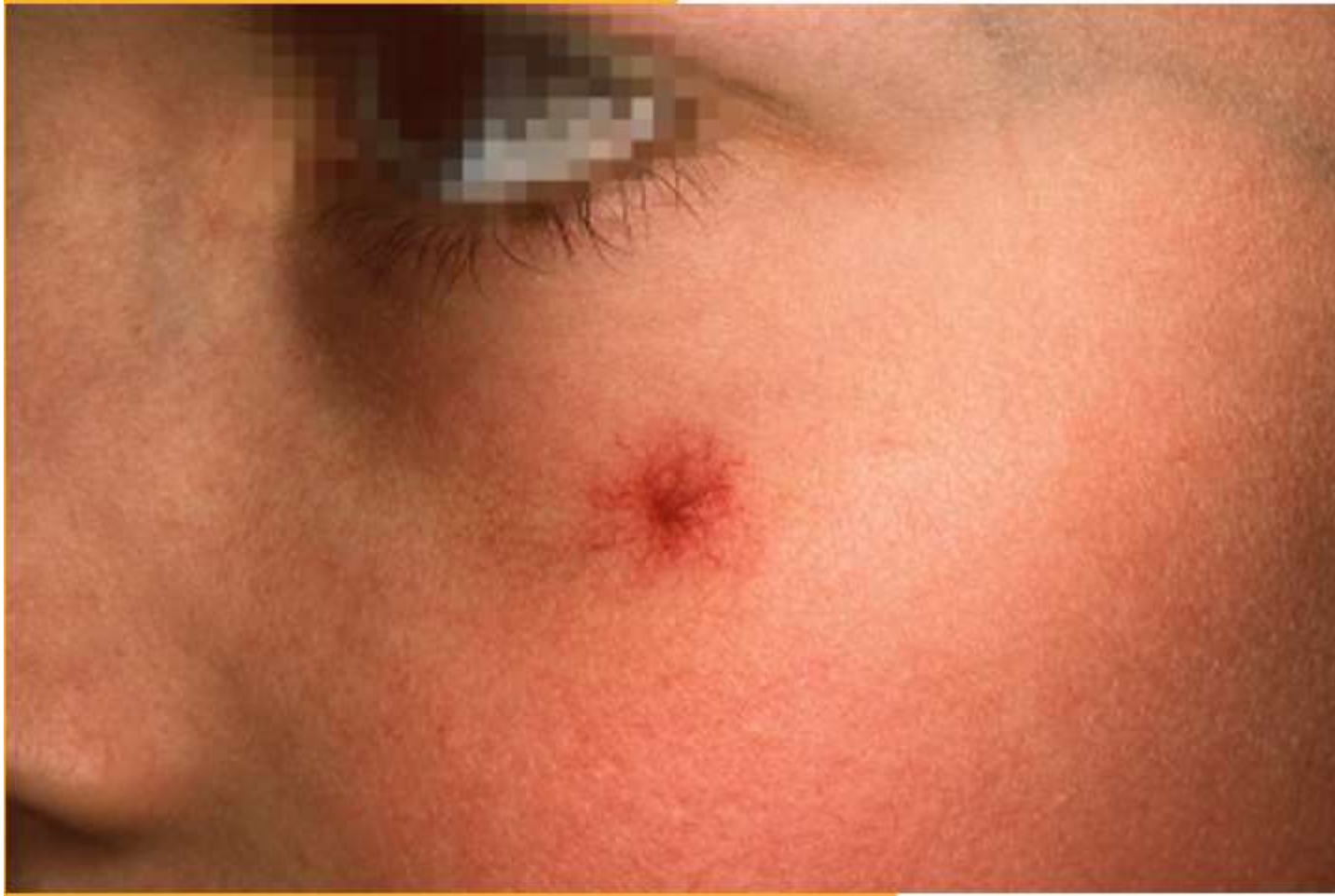

○ Sao mạch



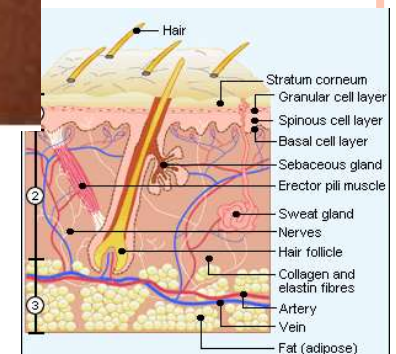

XÁC ĐỊNH VỊ TRÍ SANG THƯỜNG DA



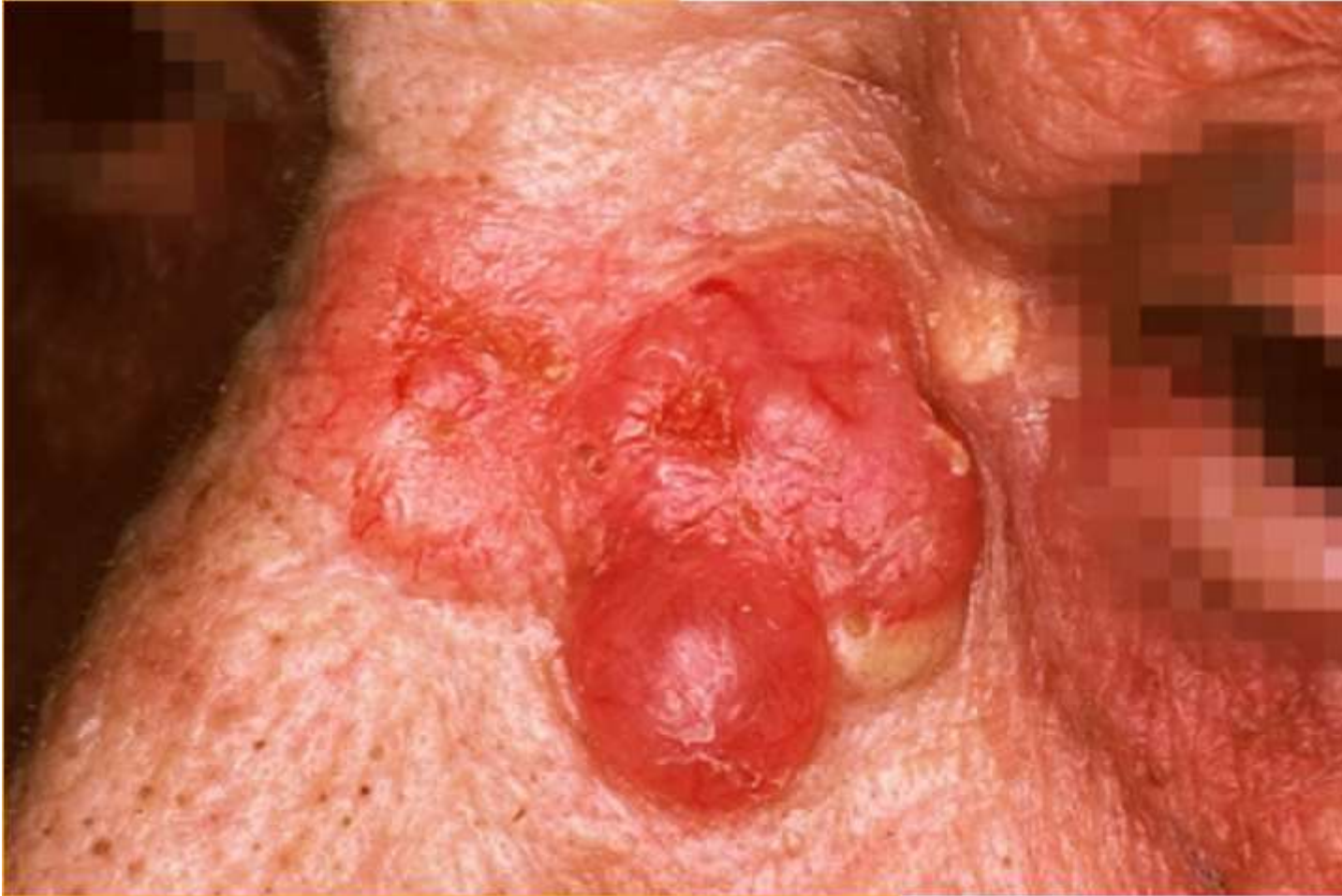

○ Ung thư



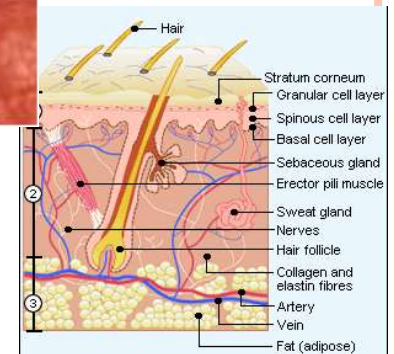

XÁC ĐỊNH VỊ TRÍ SANG THƯỜNG DA



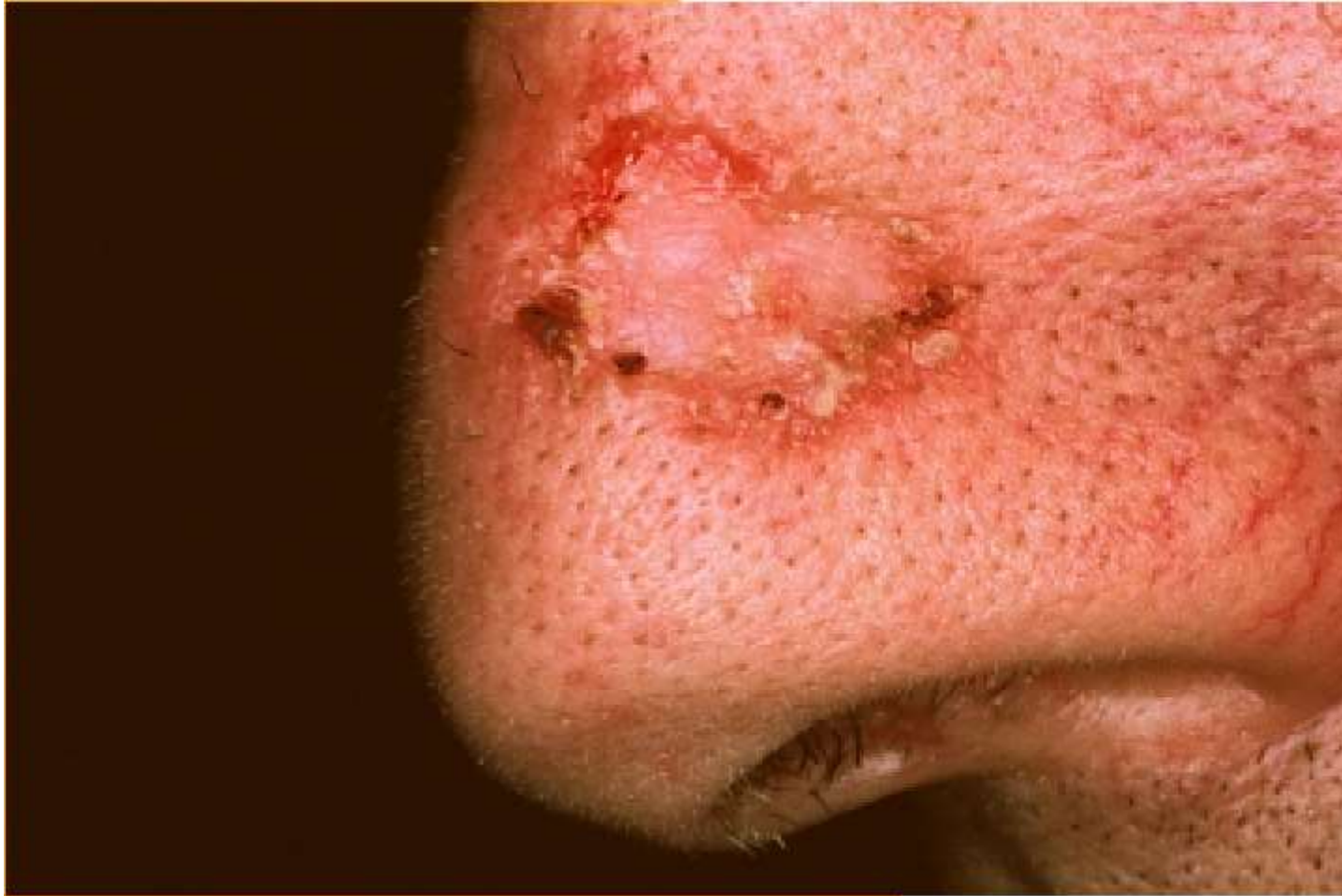

○ Ung thư



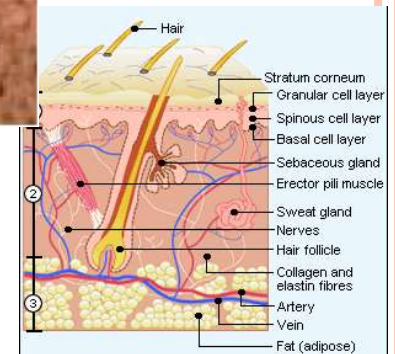

XÁC ĐỊNH VỊ TRÍ SANG THƯỜNG DA



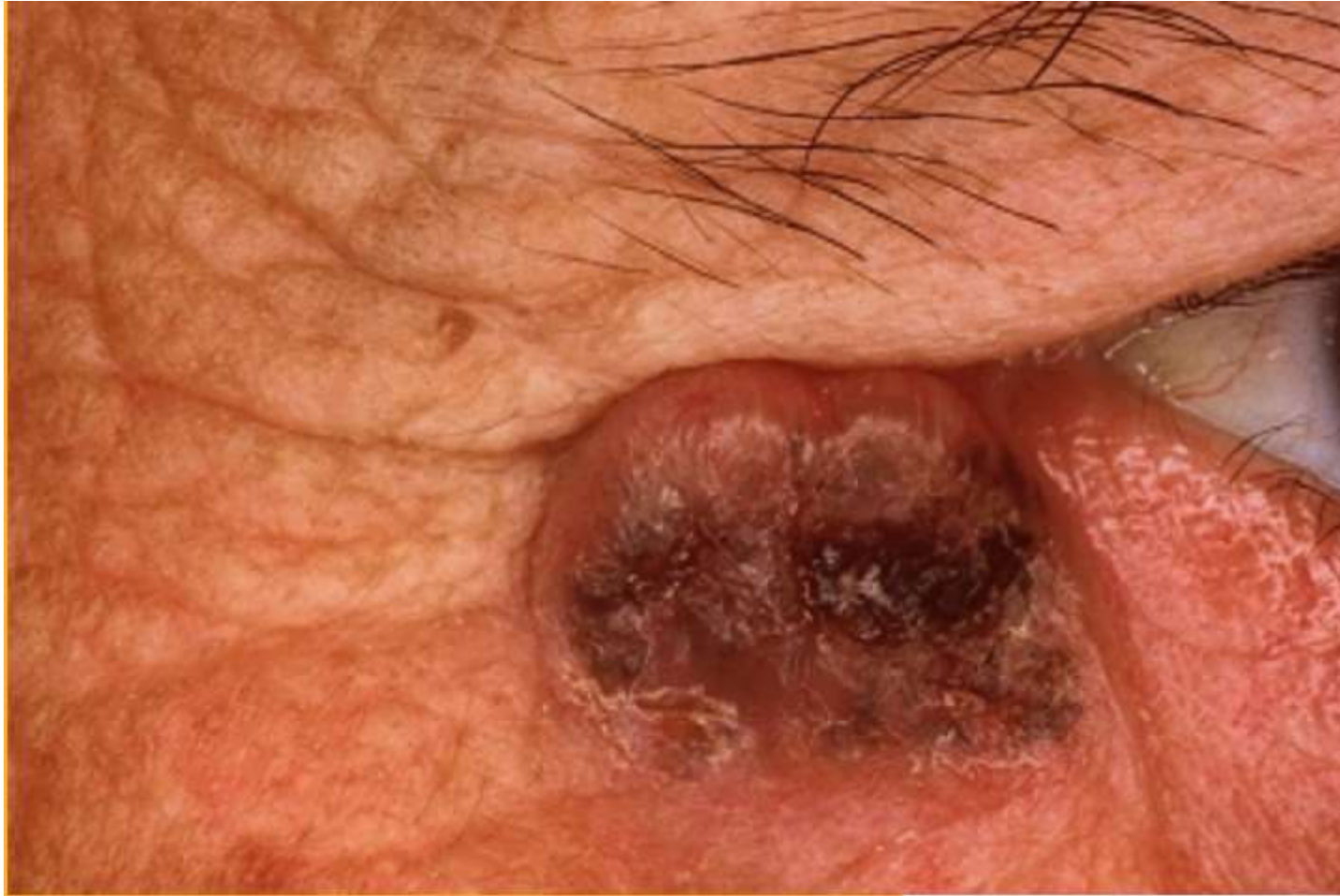

○ Ung thư



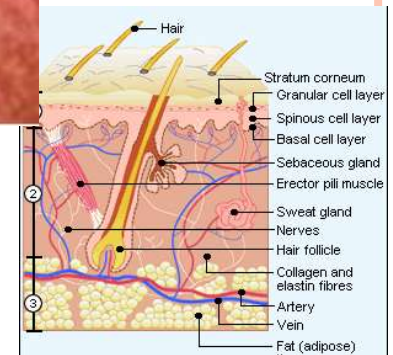

XÁC ĐỊNH VỊ TRÍ SANG THƯỜNG DA



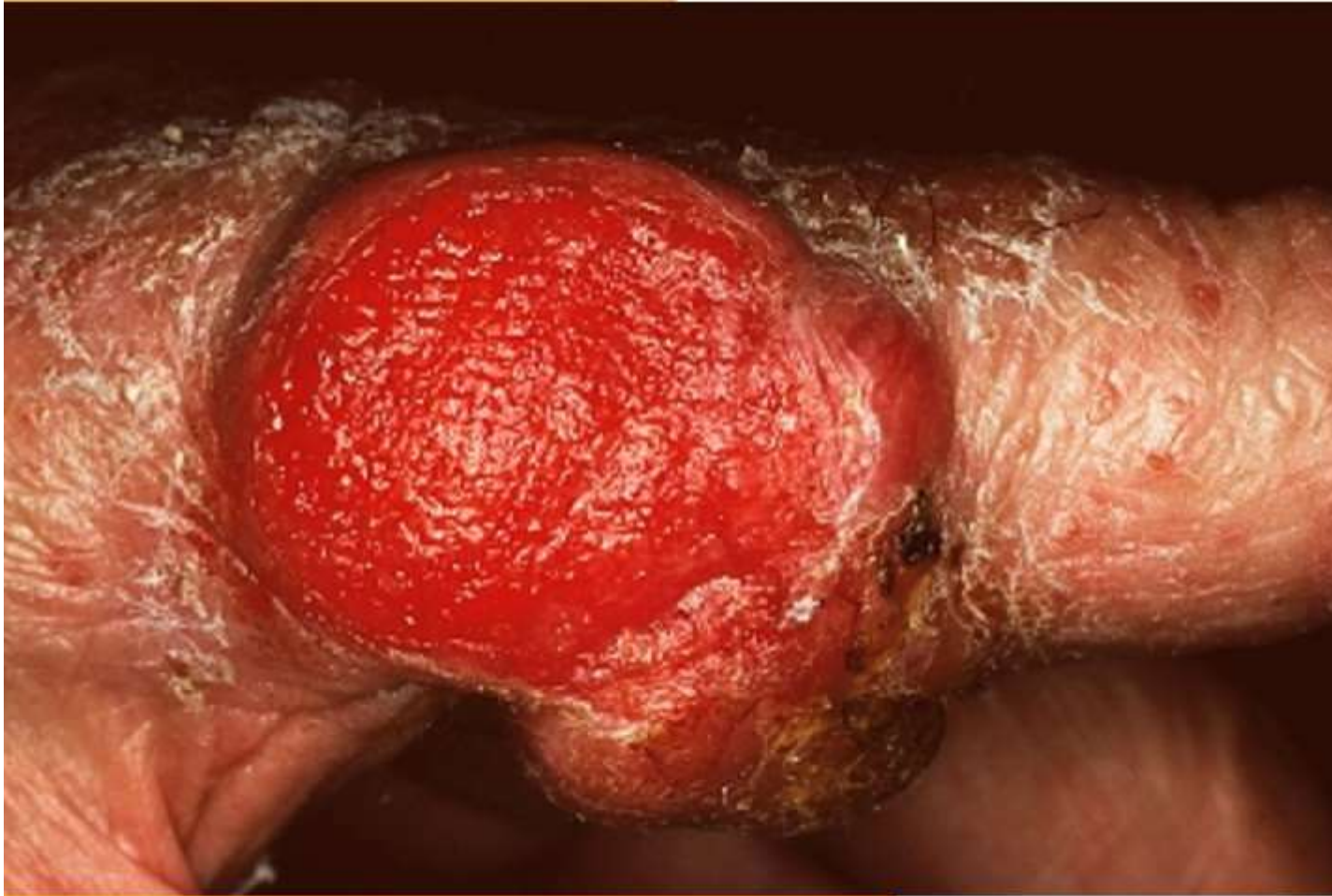

○ Ung thư



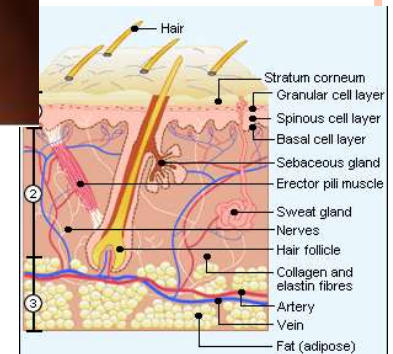

XÁC ĐỊNH VỊ TRÍ SANG THƯỜNG DA



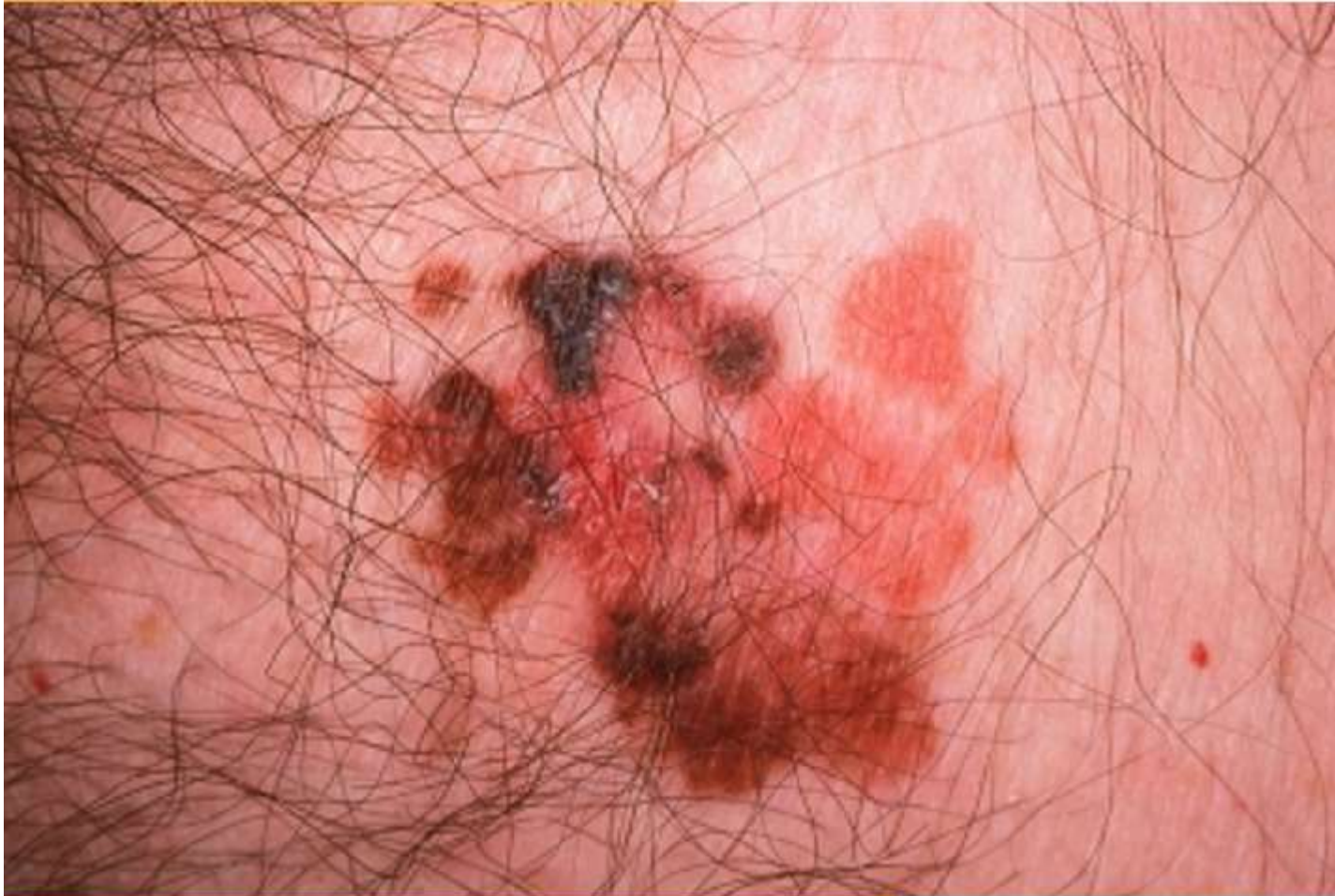

○ Ung thư



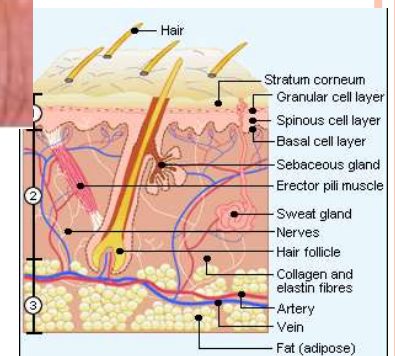

XÁC ĐỊNH VỊ TRÍ SANG THƯỜNG DA

Đánh giá thương tổn sắc tố da sử dụng bảng kiểm Glasgow						
Thông tin		Nhập vào				
Anh chị đang đánh giá thương tổn đổi màu da? (Y=có, N=không)	Y :-):-:-)					
Đường kính của thương tổn (cm)	1,1 cm				1	
Thương tổn có các đặc điểm nào sau đây?						
Có ngứa nhẹ? (Y=có, N=không)	Y :-):-:-)				1	
Có tăng kích thước trong thời gian gần đây? (Y=có, N=không)	N :-):-:-)				0	
Có đường viền không đều? (Y=có, N=không)	Y :-):-:-)				1	
Có bắt màu sắc tố không đều? (Y=có, N=không)	N :-):-:-)				0	
Có dấu viêm? (Y=có, N=không)	Y :-):-:-)				1	
Có chảy máu hoặc tiết dịch? (Y=có, N=không)	Y :-):-:-)				1	
Tính toán		result				
Dữ liệu được nạp tốt?	Có					
Có thể đánh giá được không?	Có :-):-:-)					
Tổng số điểm	5 trên 7					
Tổn thương có nghi ngờ ác tính	Có					
Keefe M, Dick DC, et al. A study of the value of the seven-point checklist in distinguishing benign pigmented lesions from melanoma. Clinical and Experimental Dermatology. 1990; 15: 167-171.						
McGovern TW, Litaker MS. Clinical predictors of malignant pigmented lesion. A comparison of the Glasgow Seven-Point Checklist and the American Cancer Society's ABCDs of pigmented lesions. J Dermatol Surg Oncol. 1992; 18: 22-26.						